Visión interna del corazón



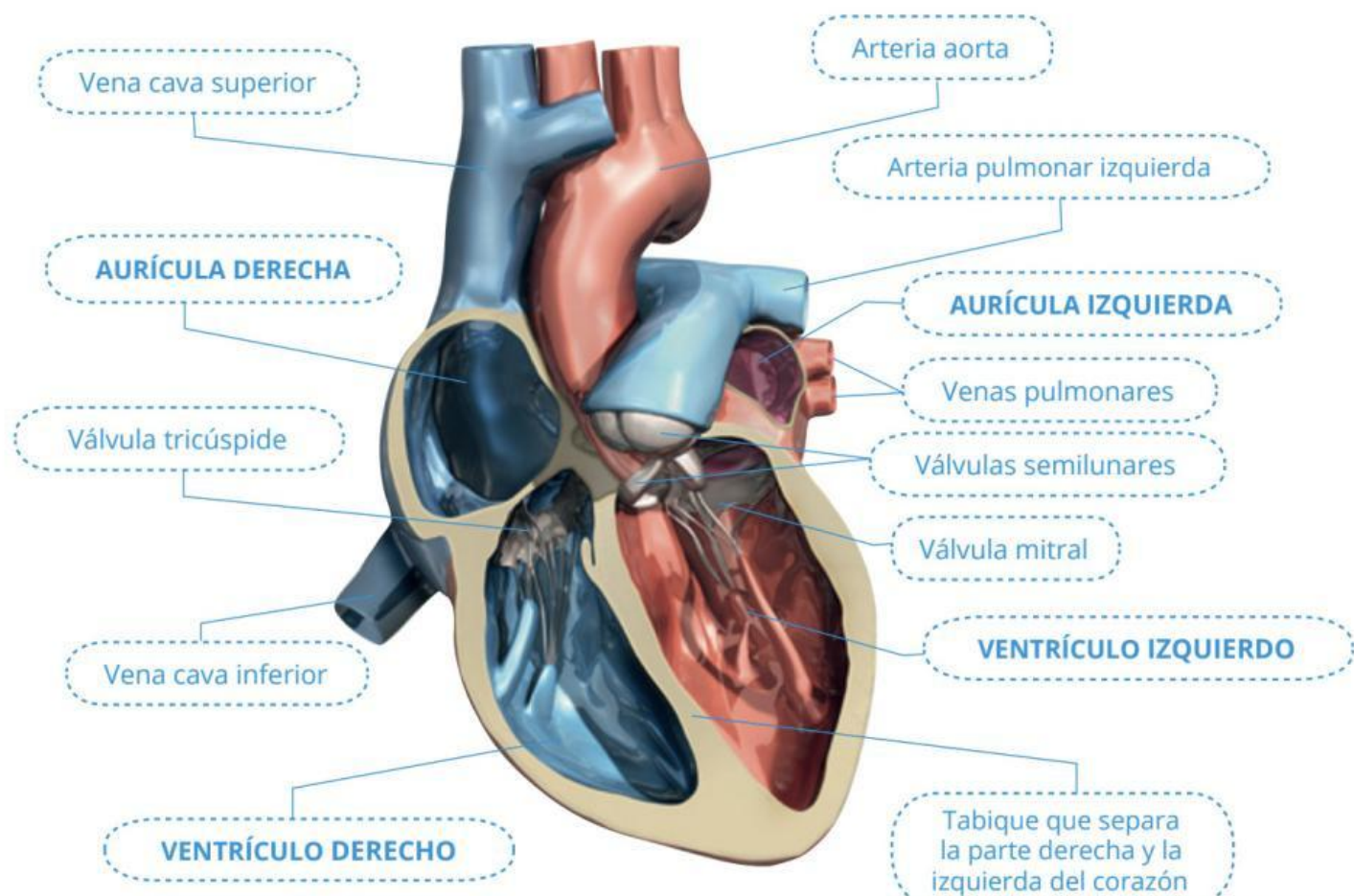

Anatomía del corazón

Visión externa del corazón



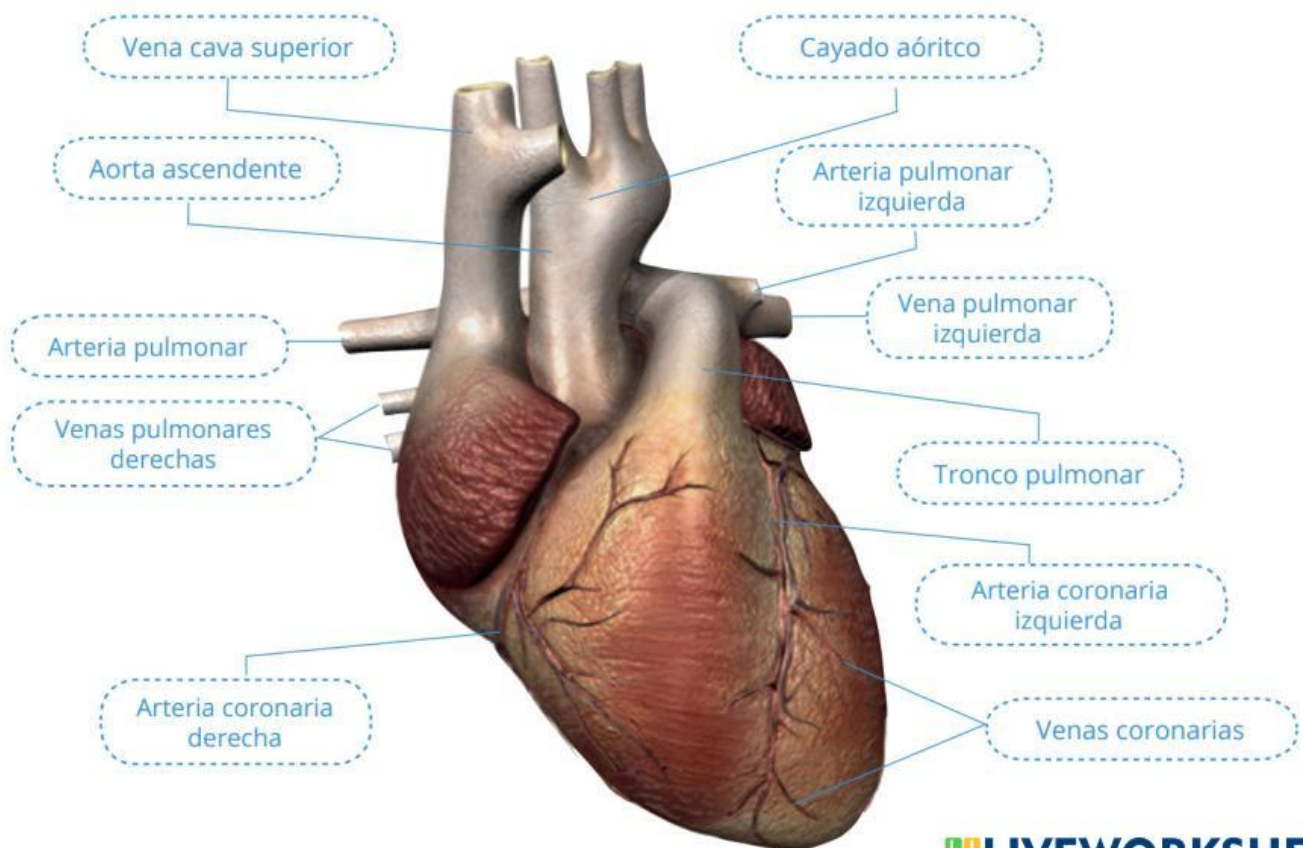

Anatomía de las vías aéreas

Vías aéreas superiores

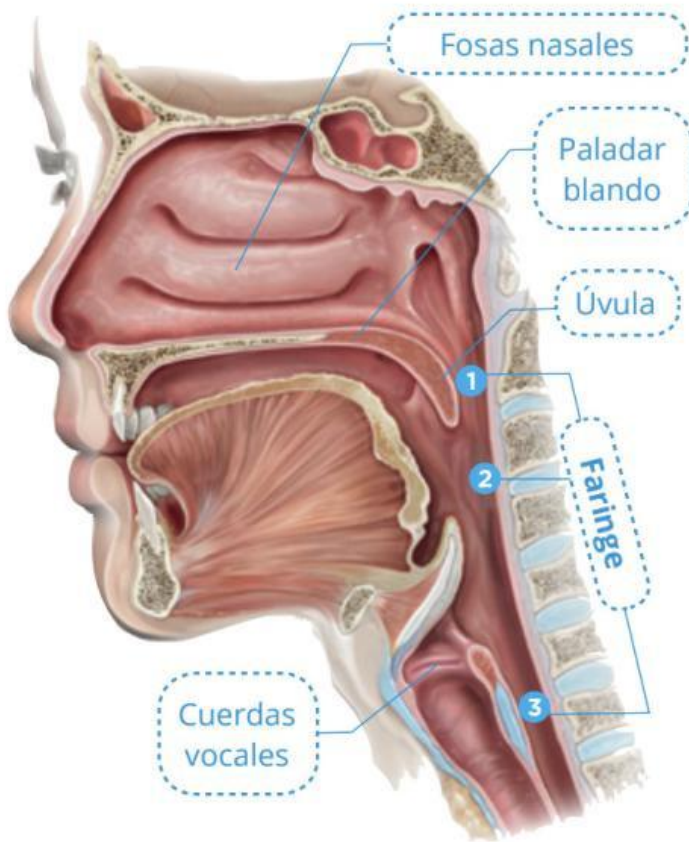

❶ **Nasofaringe.** Tiene función exclusivamente respiratoria. Comunica con la cavidad nasal a través de las coanas y se separa de la cavidad oral por el paladar blando.

❷ **Orofaringe.** Tiene función respiratoria y digestiva. Contiene la úvula (campanilla) en la parte posterior del paladar blando y dos amígdalas palatinas (anginas) a los lados.

❸ **Laringofaringe.** Punto común entre las vías respiratorias y el aparato digestivo; se estrecha progresivamente hacia abajo y se continúa con el esófago.

Vías aéreas inferiores



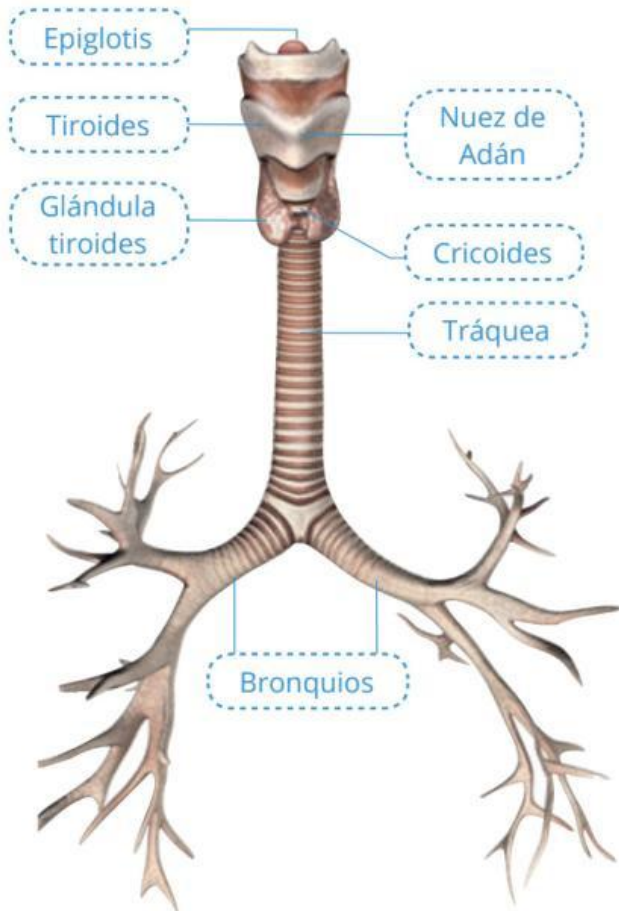

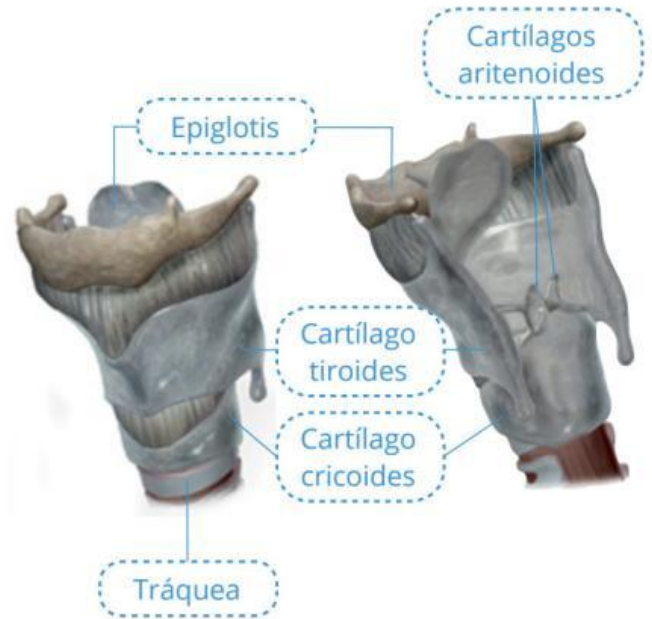

Estructura de los pulmones

Los pulmones
no muscular

Tráquea

Pulmón
derecho

Pulmón
izquierdo

2
Cisuras
tres
lobullos

1
Cisuras
dos
lobullos

Diafragma

*Plexo
solar*

Hiato

Estructura del interior de un pulmón   LIVEWORKSHEETS