Hoàn thành các chú thích về cấu tạo của hệ tiêu hoá



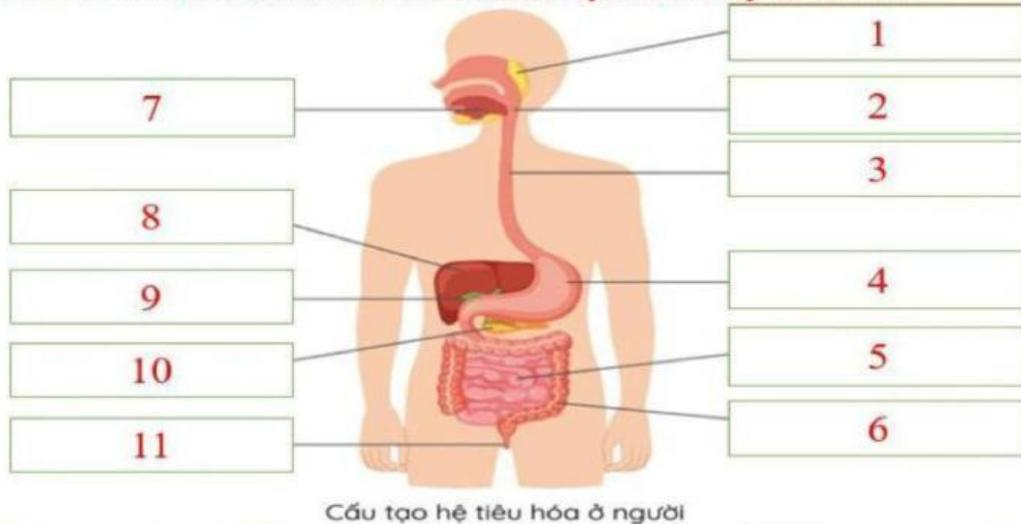

Gan

Ruột non

Khoang miệng

Hậu

Dạ dày

Ruột già

Tuyến nước bọt

Hậu môn

Thực quản

Tuyến tụy

Túi mật