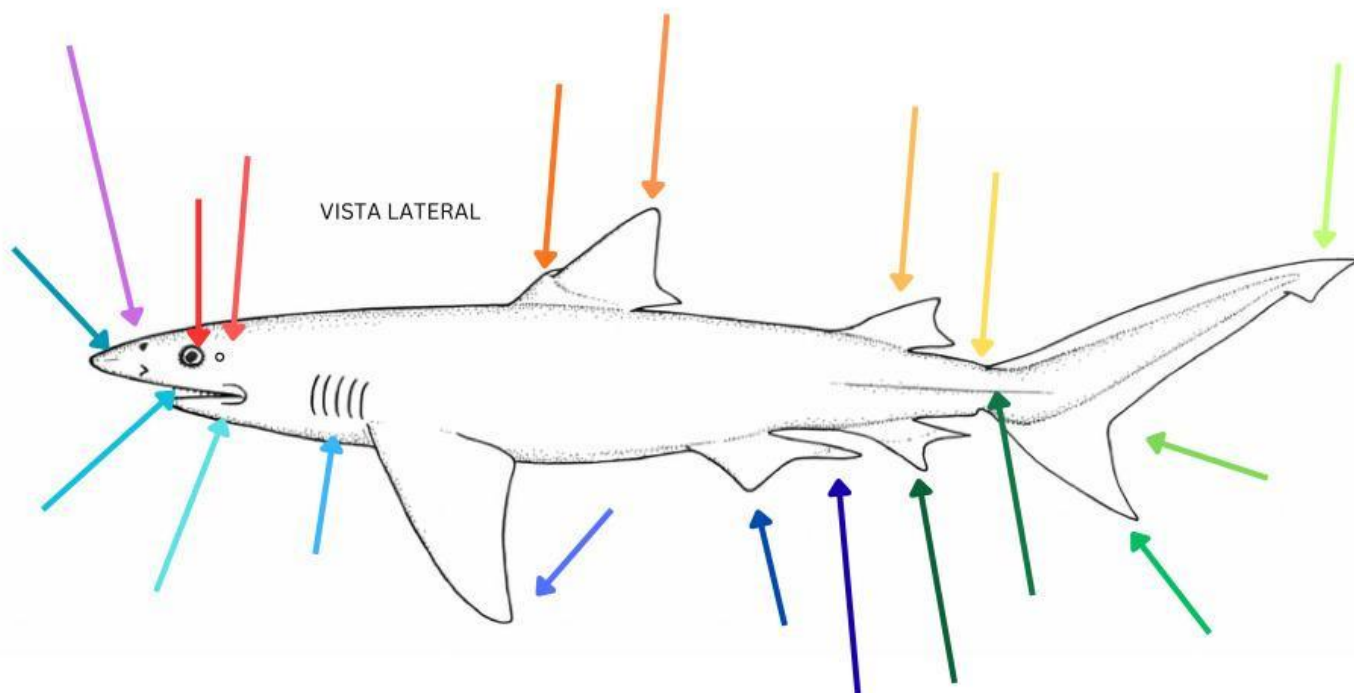
- 1 - Ojo
- 2 - Espiráculo
- 3 - Orificio nasal
- 4 - Espina
- 5 - 1a Aleta dorsal
- 6 - 2da Aleta dorsal
- 7 - Aleta caudal
- 8 - Aleta anal
- 9 - Rostro (hocico)
- 10 - Boca

- 11 - Lobula superior
- 12 - Lobula inferior
- 13 - Quilla caudal
- 14 - Organo copulador (machos)
- 15 - Aleta pectoral
- 16 - Aleta pélvica
- 17 - Aberturas branquiales
- 18 - Surcos labiales
- 19 - Foseta caudal
- 20 - Sínfisis

- 21 - Ano
- 22 - Crestas preanales





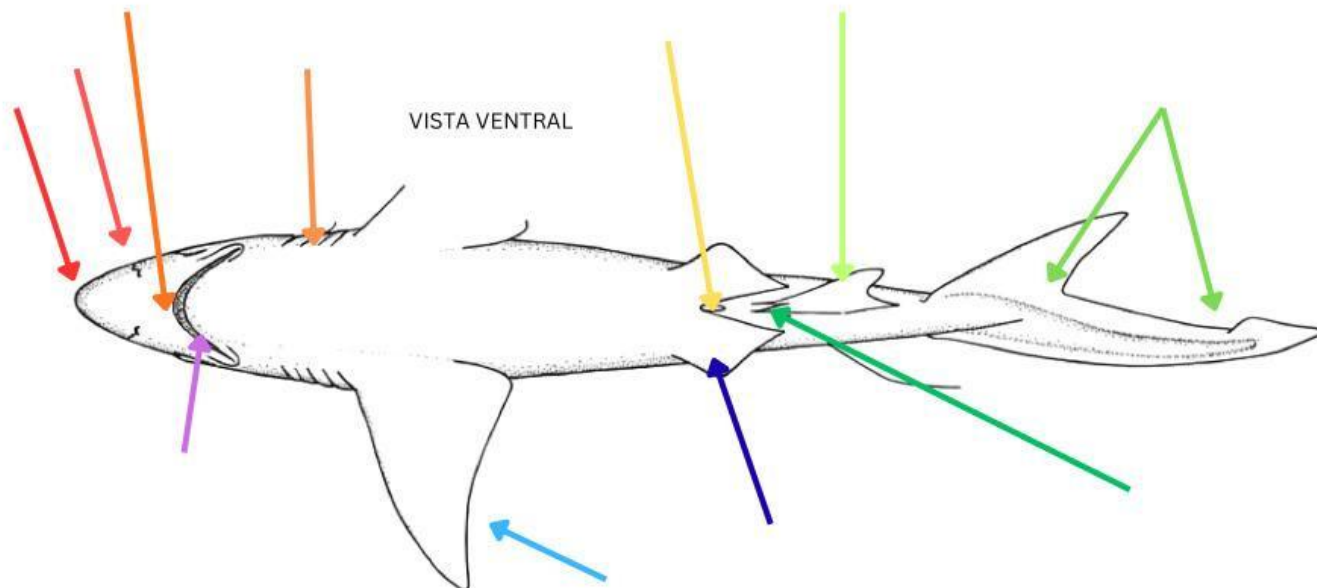

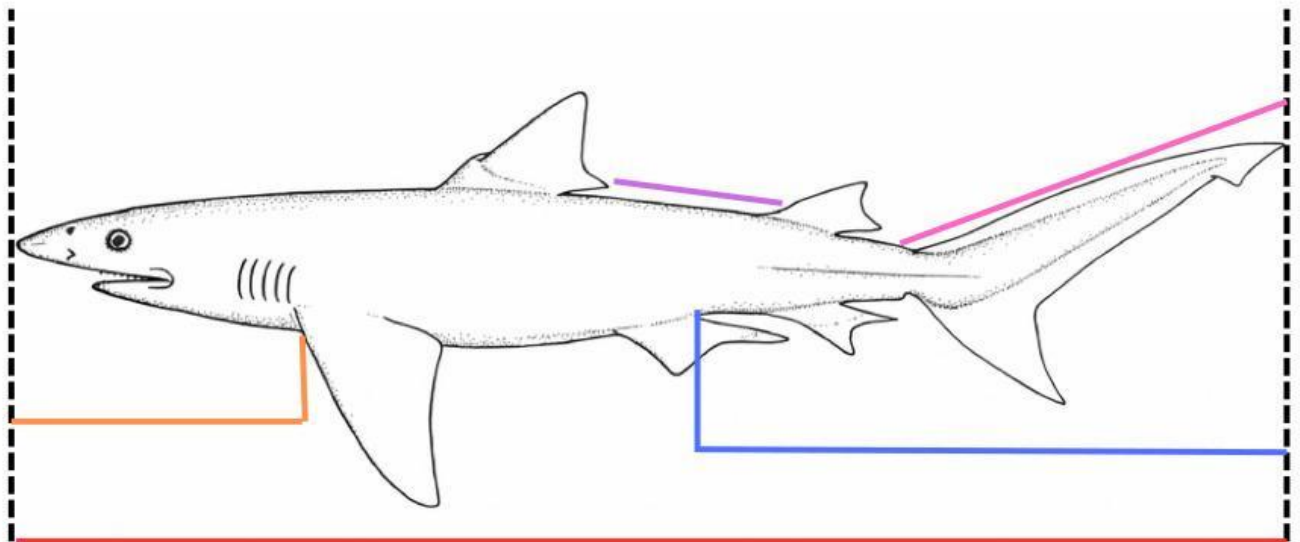

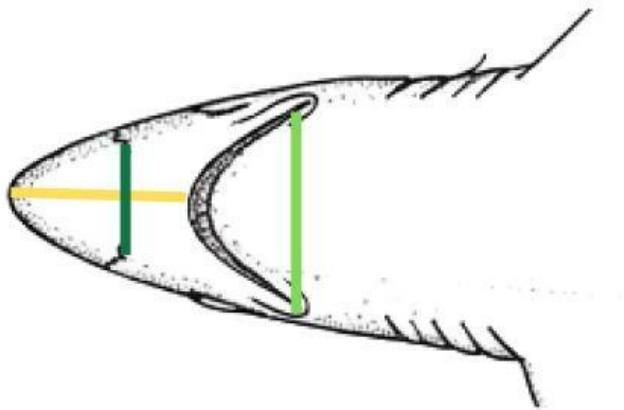

- 1 - Long total
- 2 - Long prepectoral
- 3 - Diametro ocular
- 4 - Long preoral
- 5 - Anchura de la boca
- 6 - Distancia internasal
- 7 - Espacio interorbital
- 8 - Long cola
- 9 - Long interdorsal
- 10 - Long preorbital
- 11 - Long lobula superior

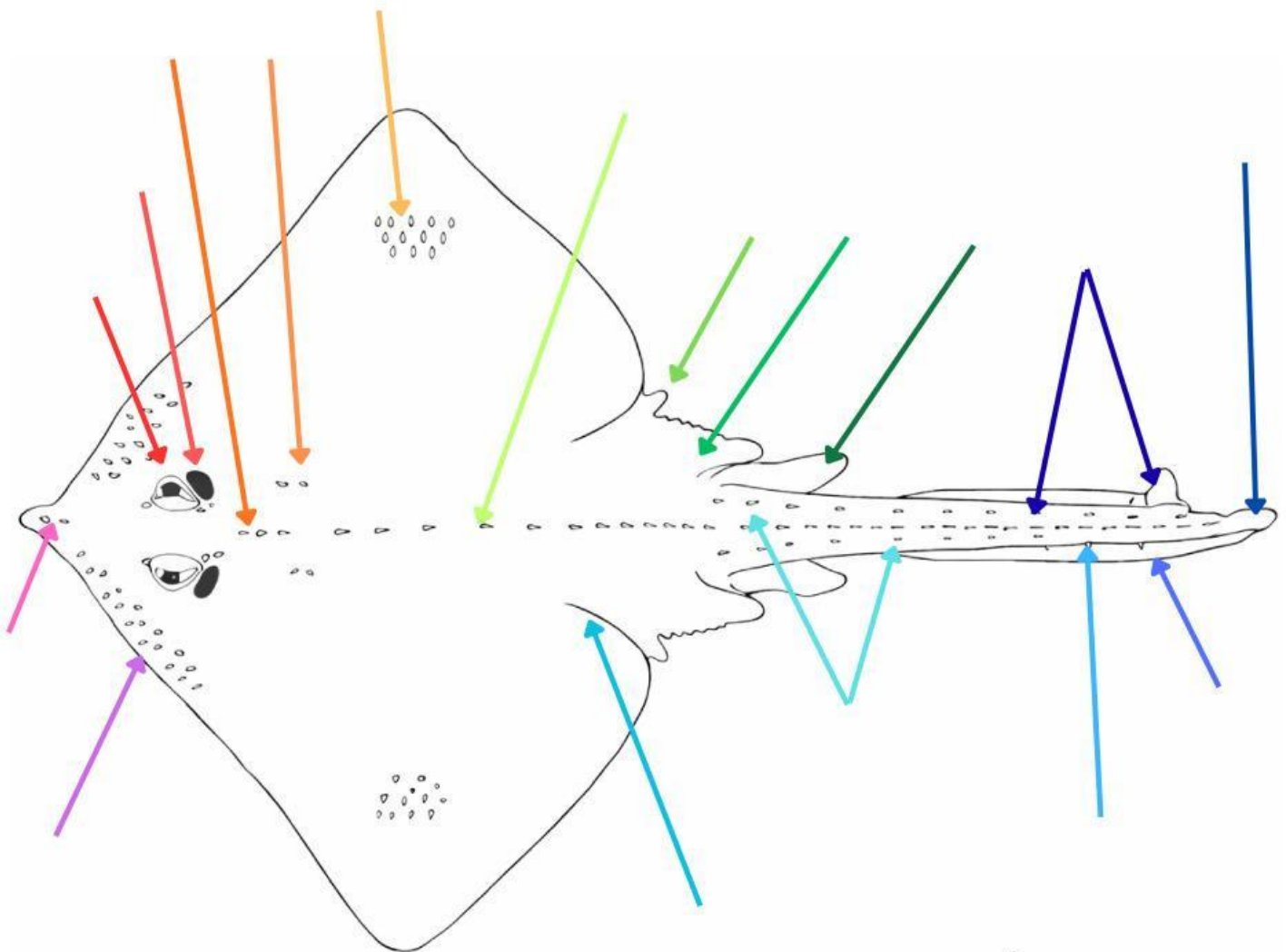

- 1 - Aguijones rostrales
- 2 - Aguijones malares (machos)
- 3 - Órbita
- 4 - Espiráculo
- 5 - Aguijones orbitales
- 6 - Aguijones nucales
- 7 - Aguijones escapulares
- 8 - Aguijones alares (macho)
- 9 - Aguijones de la hilera mediana
- 10 - Aleta pélvica lobulo anterior

- 11 - Aleta pélvica lobulo posterior
- 12 - Mixoptergio (machos)
- 13 - Aleta dorsal
- 14 - Aleta caudal
- 15 - Pliegue caudal lateral
- 16 - Aguijones de las hileras laterales
- 17 - Aguijones de las hileras paralelas
- 18 - Axila de la aleta pectoral
- 19 - Orificios nasales
- 20 - Cortina nasal
- 21 - Boca
- 22 - Aberturas branquiales





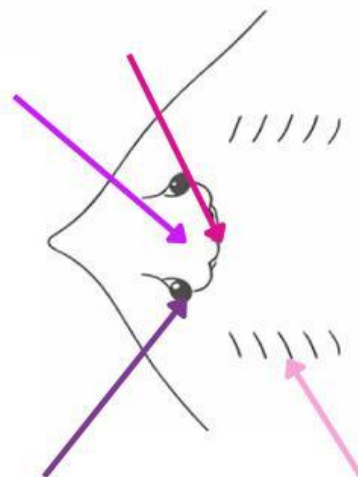

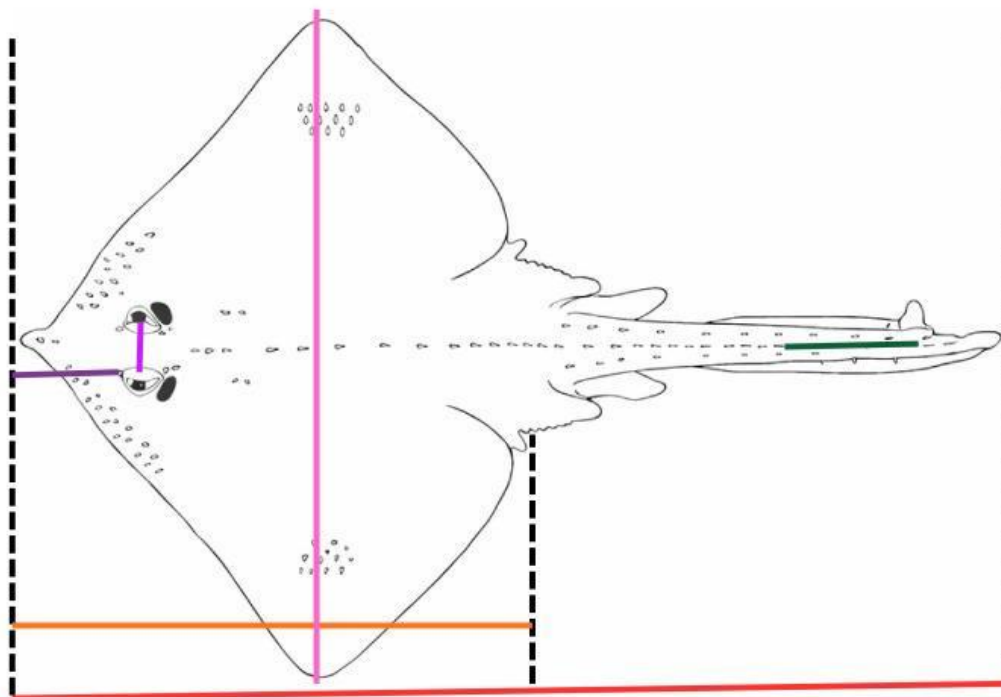

- | | |
|---------------------------------------|--------------------------|
| 1 - Long total | 6 - Anchura de la boca |
| 2 - Long disco | 7 - Distancia internasal |
| 3 - Espacio interorbitario | 8 - Long de la cola |
| 4 - Long interdorsal (solo si aplica) | 9 - Long preorbital |
| 5 - Long preoral | 10 - Anchura del disco |

