MUSCULATURA ESQUELÉTICA

TRICEPS	MASETERO	DORSAL	DELTOIDES	GLÚTEO
BICEPS	PECTORAL	TRAPECIO	ABDOMINALES	
ESTERNOCLEIDOMASTOID	EO	CUÁDRICEPS	TIBIAL	
ORBICULAR De los Labios	ORBICULAR de los ojos	BICEPS FEMORAL	GEMELO	



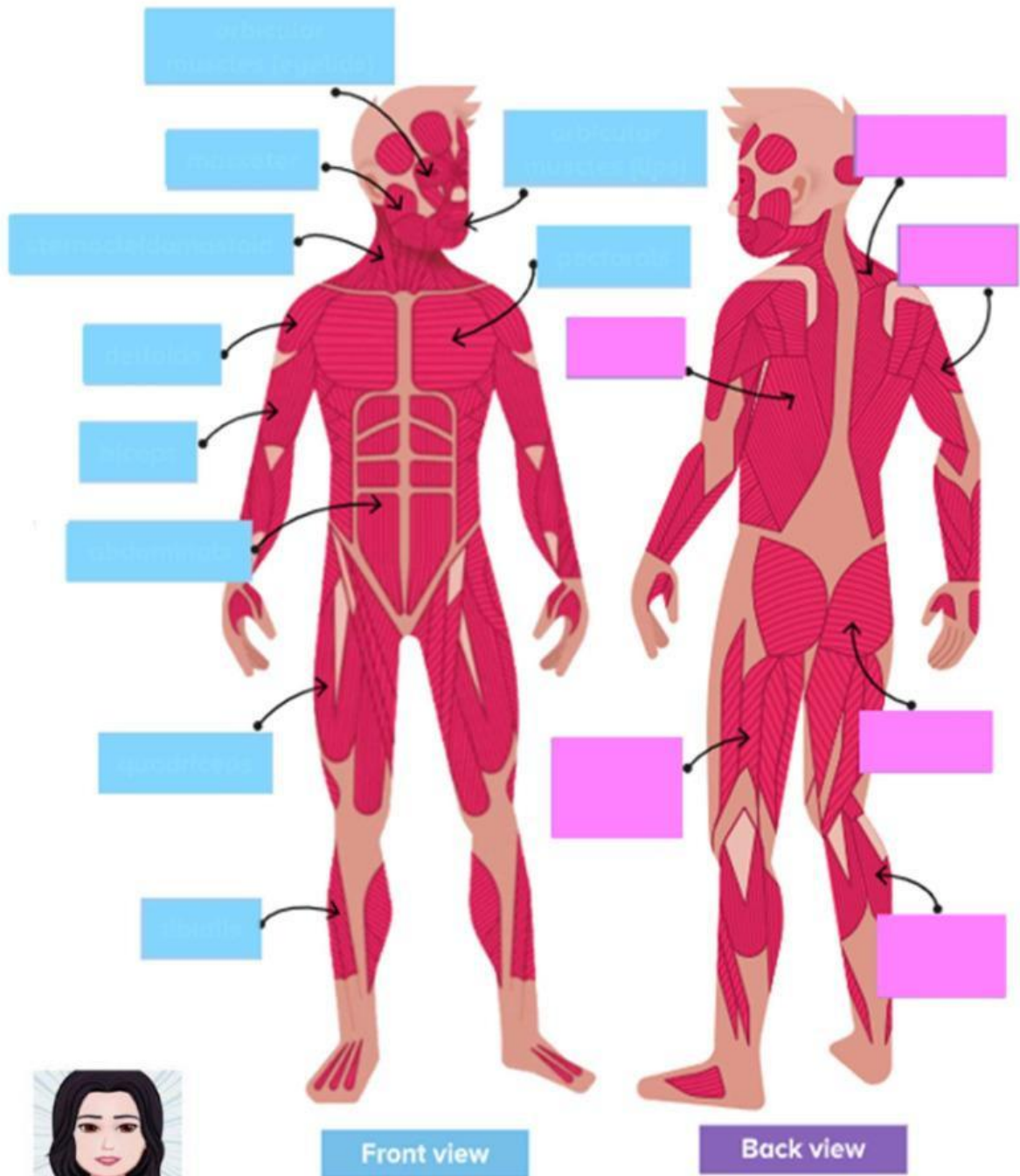

Teacher_Vanessam