Huesos del cuerpo humano



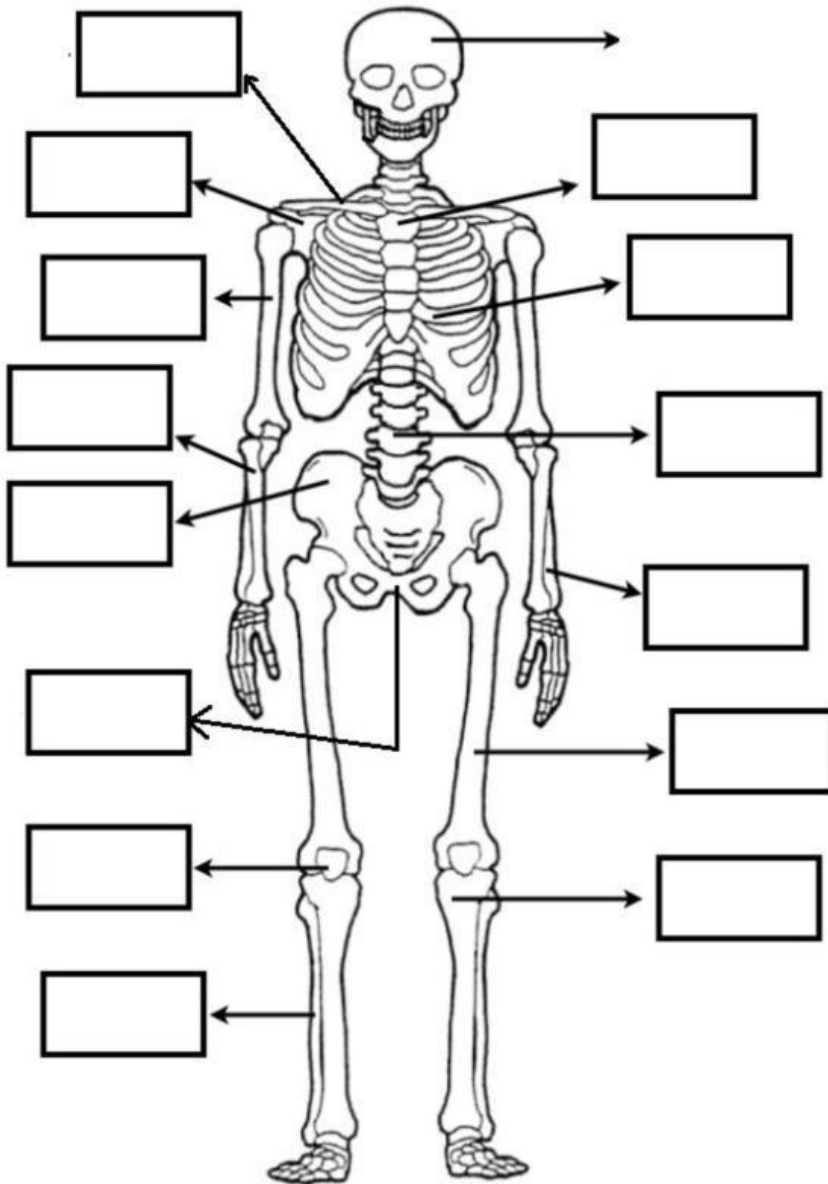

Omoplato	Cúbito
Rótula	Costillas
Radio	Cadera
Fémur	Húmero
Cráneo	Tibia
Columna vertebral	Esternón
Peroné	Pubis
Clavícula	