Prepucio	Símfisis	Vagina	Ilión	Pubis	Labios mayores
Periné	Labios menores	Vestíbulo	Clítoris	Meato urinario	Ano
Isquion	Músc. Suelo Pélvico	Coxis			







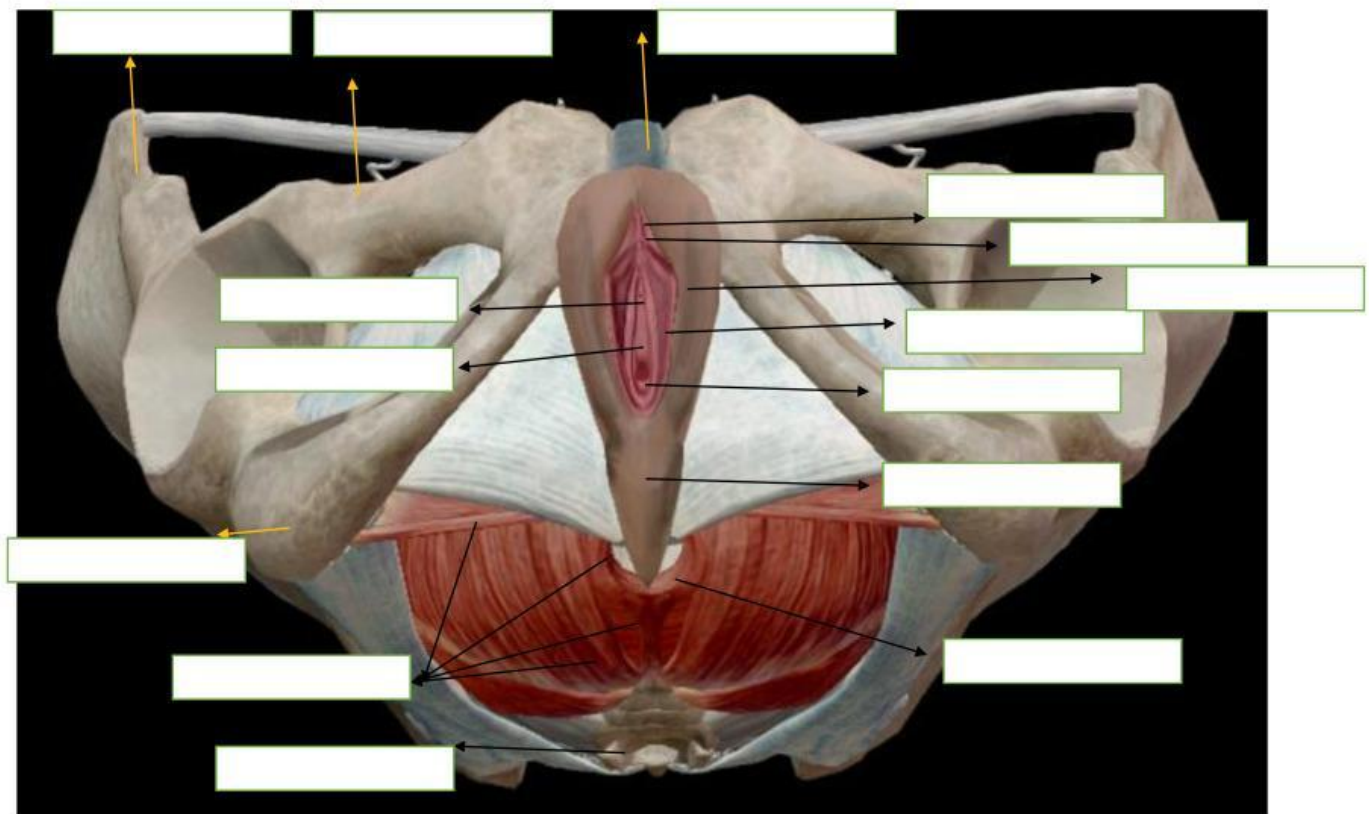

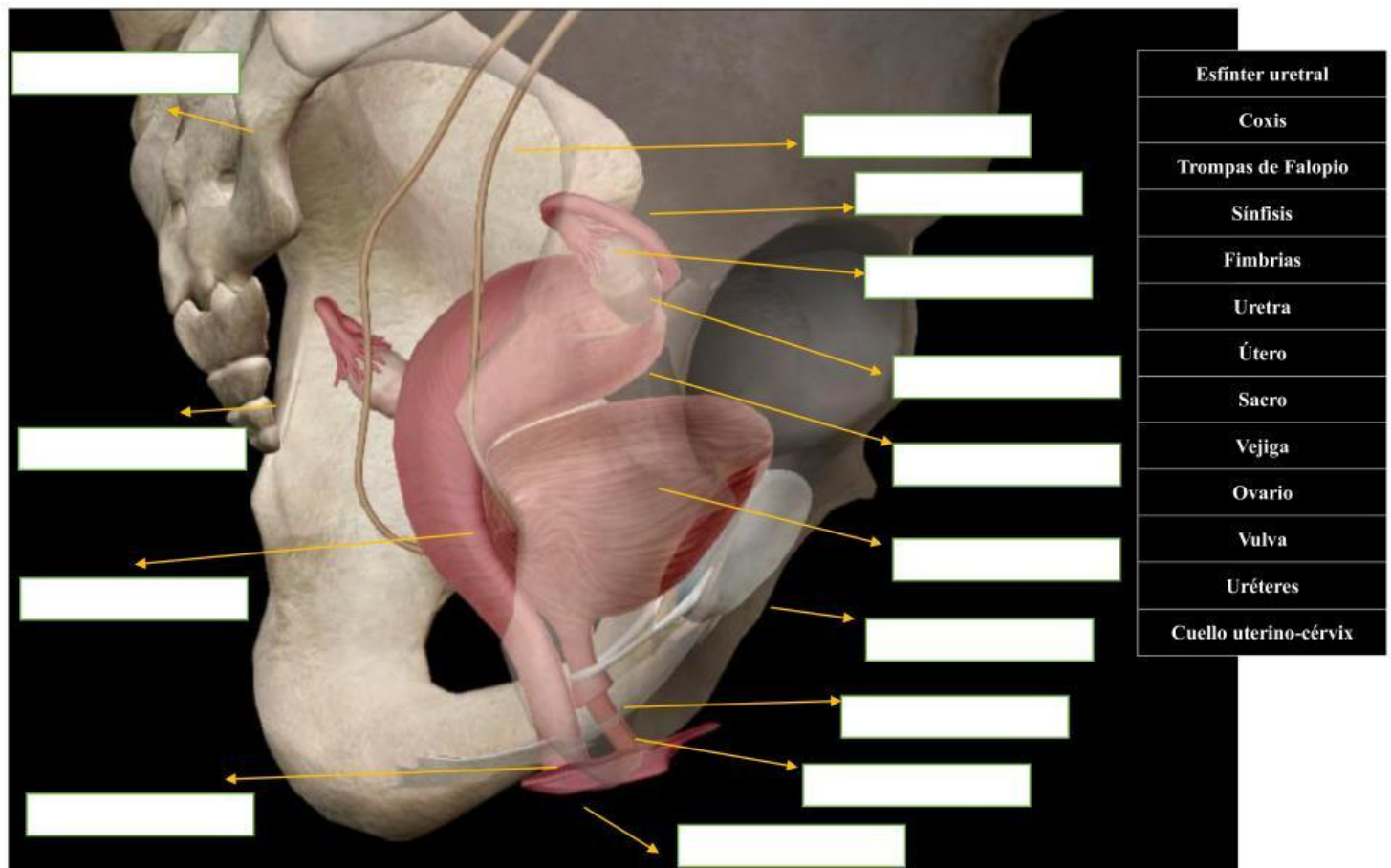

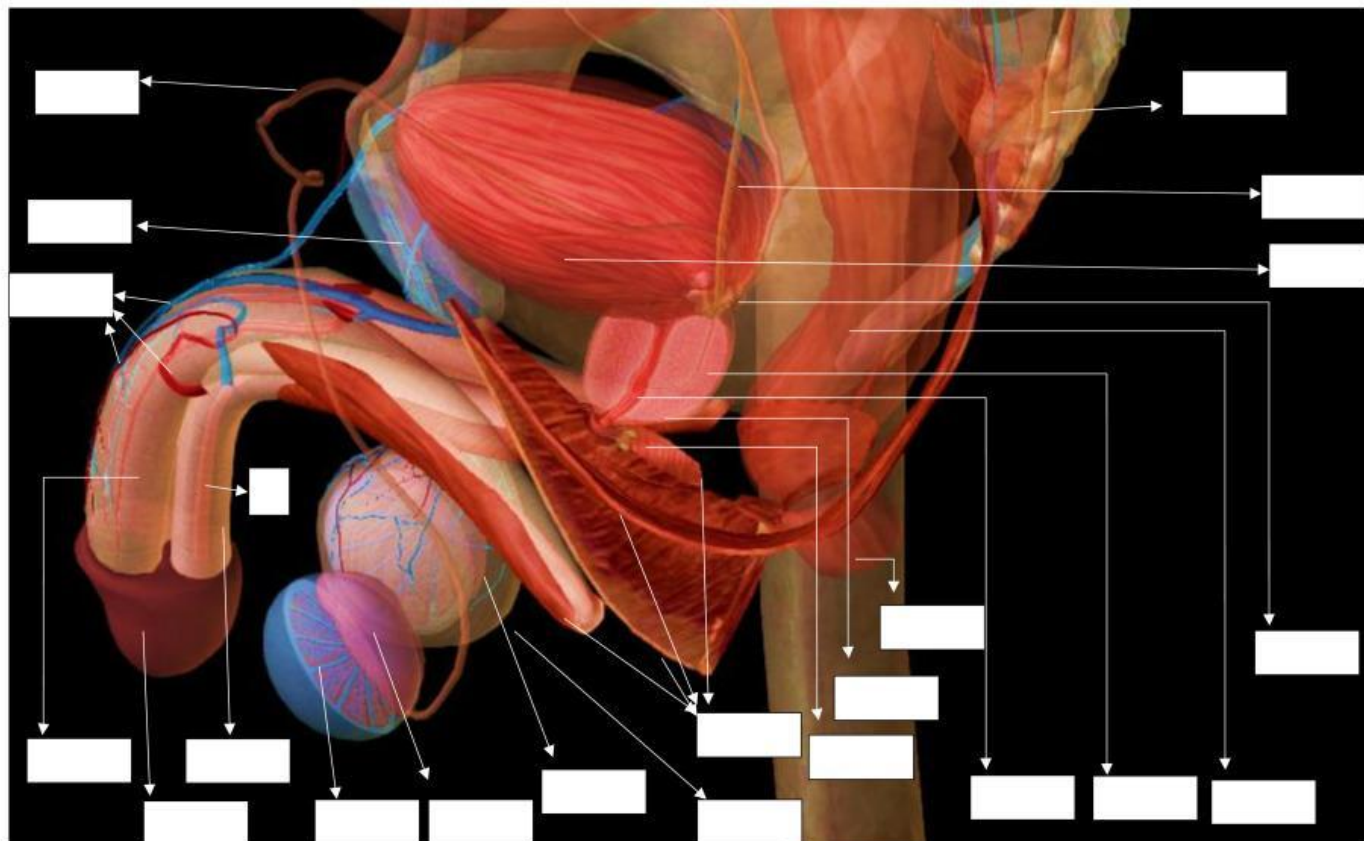

Glándulas de Cowper	Próstata	Ano	Esfínter uretral	Uréteres	Coxis	Vasos deferentes		Cuerpo Cavernoso
Túbulos seminíferos	Dartos	Sínfisis	Conducto eyaculador	Epidídimo	Vesícula seminal	Musc. Suelo pélvico		
Uretra	Glande	Recto	Vejiga	Escroto			Vasos capilares	Cuerpo esponjoso

