

1. Observa a figura 1, que representa a anatomia interna do coração humano.

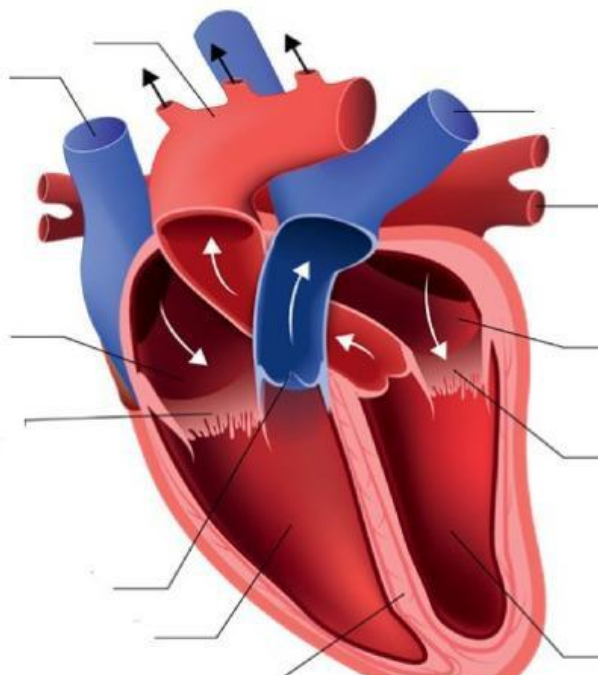

Figura 1 - Anatomia interna do coração humano.

1.1. Legenda a figura 1, usando os termos seguintes.

Artéria aorta

Aurícula direita

Aurícula esquerda

Artéria pulmonar

Septo

Válvula bicúspide

Veia pulmonar

Válvula semilunar

Válvula tricúspide

Veia cava superior

Ventrículo esquerdo

Ventrículo direito