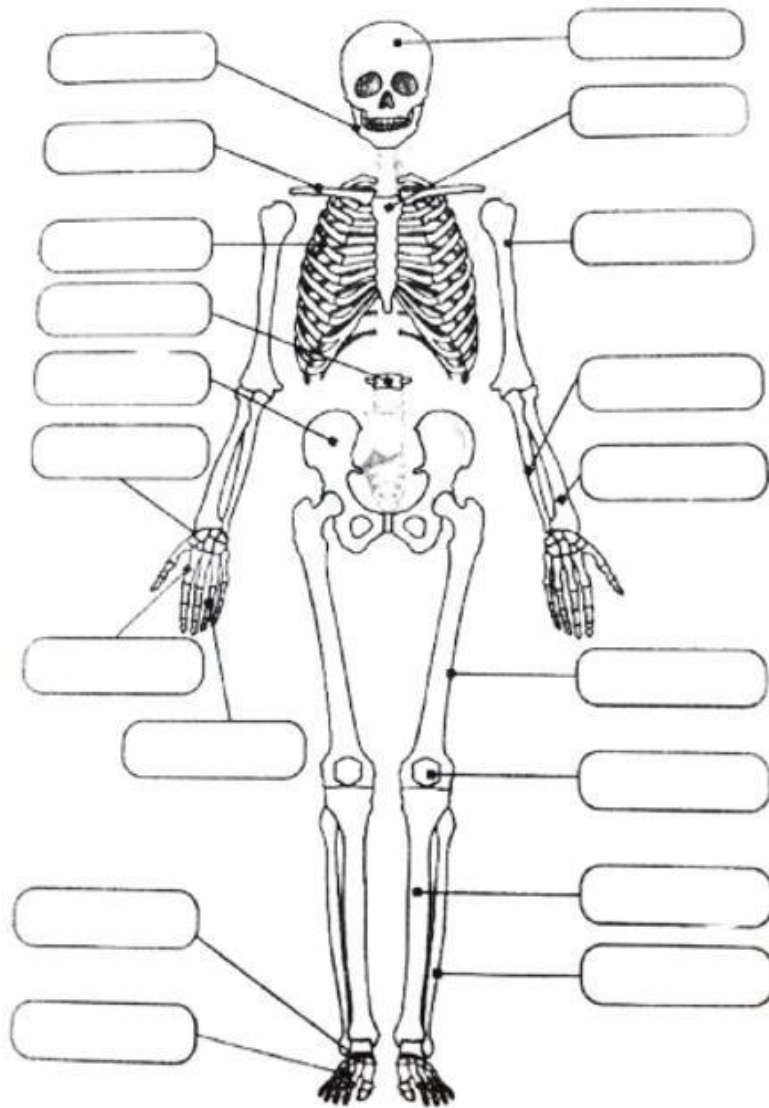




# EL ESQUELETO

Húmero

Cúbito

Cadera

Cráneo

Costillas

Radio

Fémur

Tibia

Rótula

Peroné

Omoplato

Mandíbula

Esternón

Columna  
vertebral

Tarso

Falanges

Metatarso

Pubis

Metacarpio

Carpio