

SISTEMA DIGESTIVO MONOGÁSTRICO

Anatomía II

ESÓFAGO

- Mucosa
- Capa muscular (longitudinal y circular)
- Adventicia



ESTÓMAGO

- Cardias
- Píloro
- Fondo
- Cuerpo
- Canal pilórico
- Antro pilórico
- Curvatura mayor
- Curvatura menor
- Incisura angular



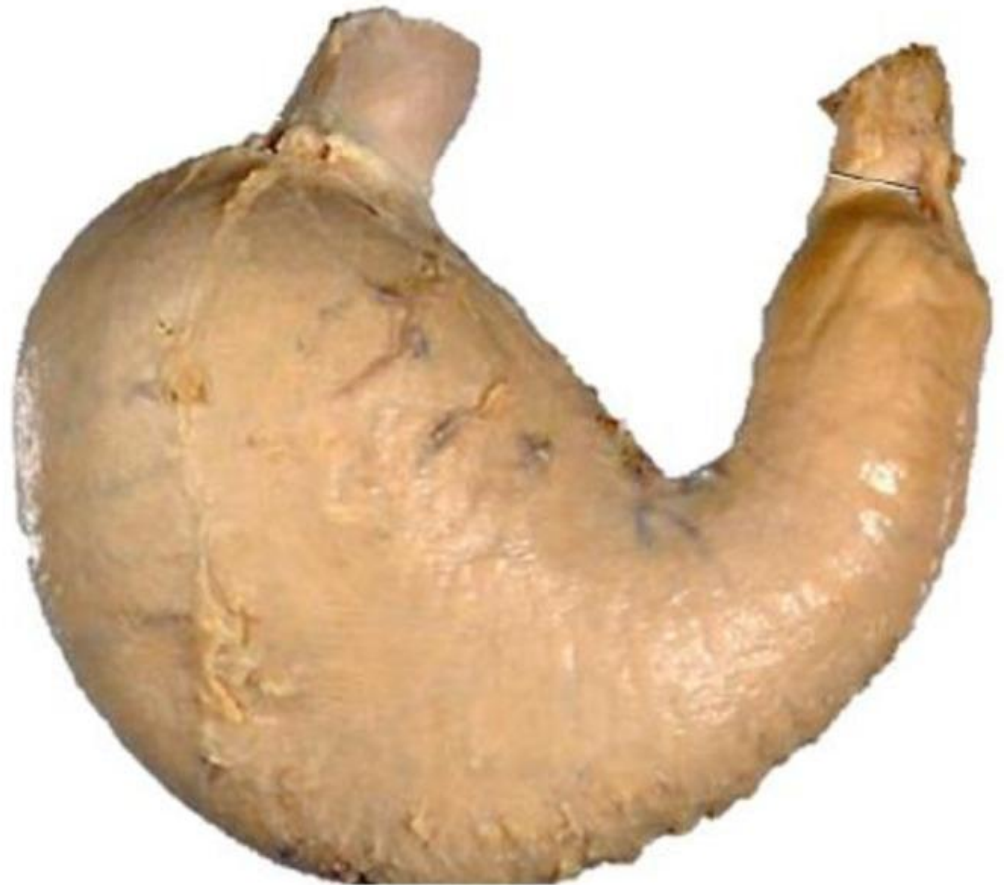

INTESTINO

- Duodeno
- Flexura craneal del duodeno
- Flexura caudal del duodeno
- Yeyuno
- Íleon
- Ciego
- Colón ascendente
- Colón transverso
- Colón descendente
- Recto
- Pliegue duodeno-cólico
- Pliegue ileocecal
- Mesoyeyuno



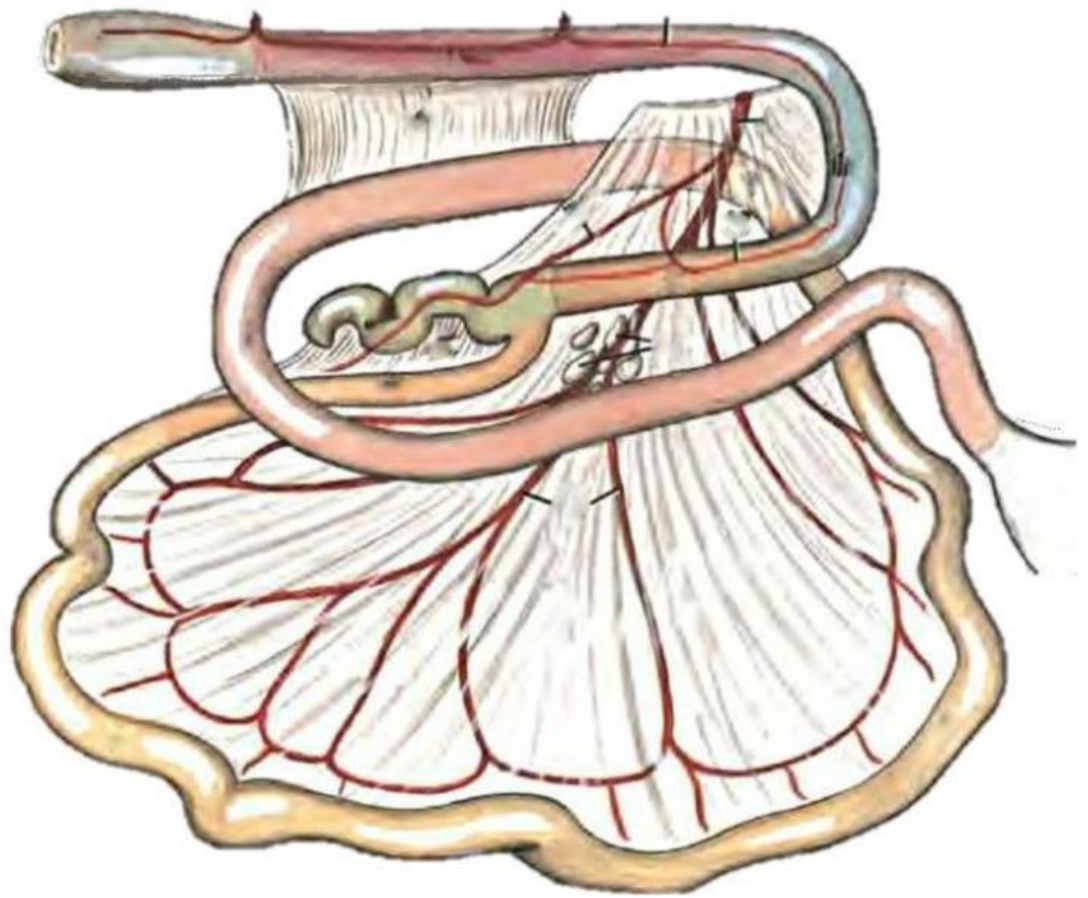

CANAL ANAL

- Recto
- Zona columnar
- Saco paranal
- Línea anorrectal
- Zona intermedia con glándulas anales
- Línea anocutánea
- Zona cutánea



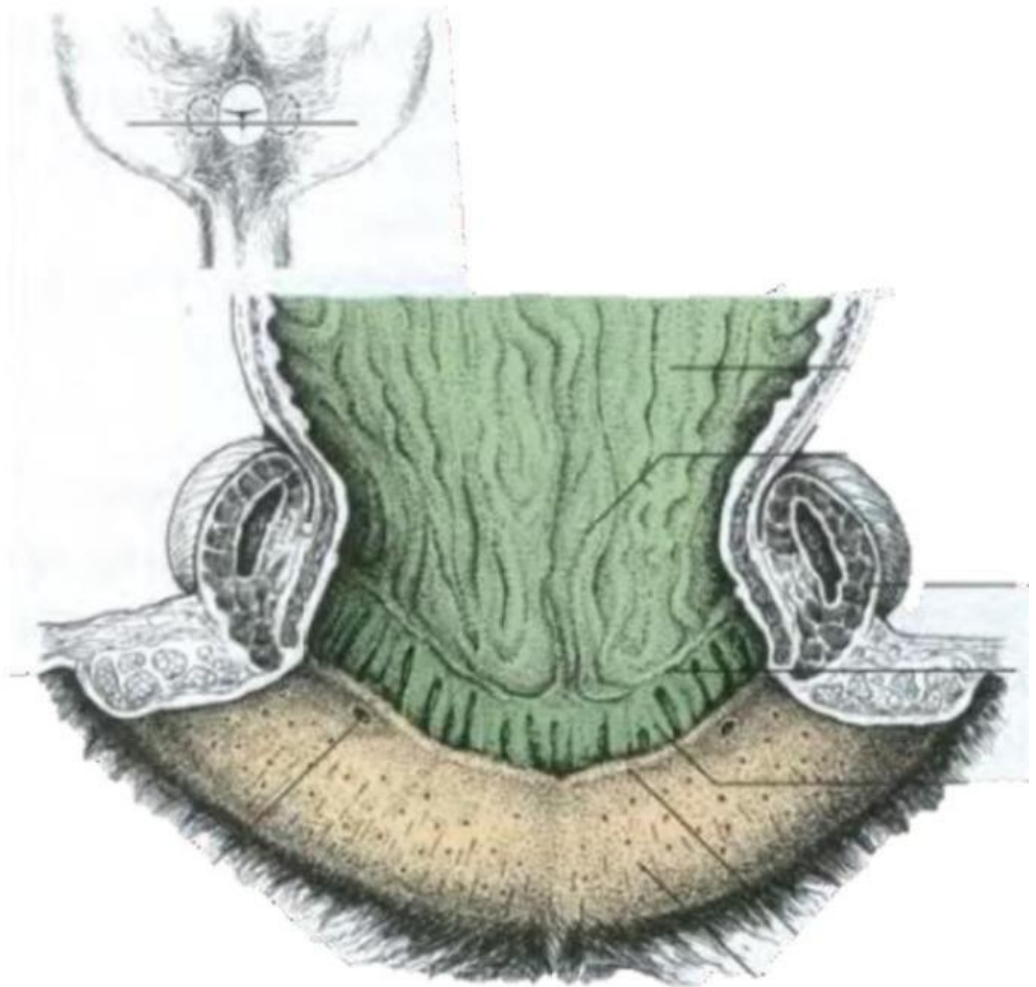

HÍGADO

- Lóbulo lateral izquierdo
- Lóbulo medial izquierdo
- Lóbulo cuadrado
- Lóbulo medial derecho
- Lóbulo lateral derecho
- Proceso caudado
- Proceso papilar
- Vena porta
- Arteria hepática
- Vesícula biliar
- Ligamento triangular izquierdo
- Ligamento falciforme
- Ligamento coronario



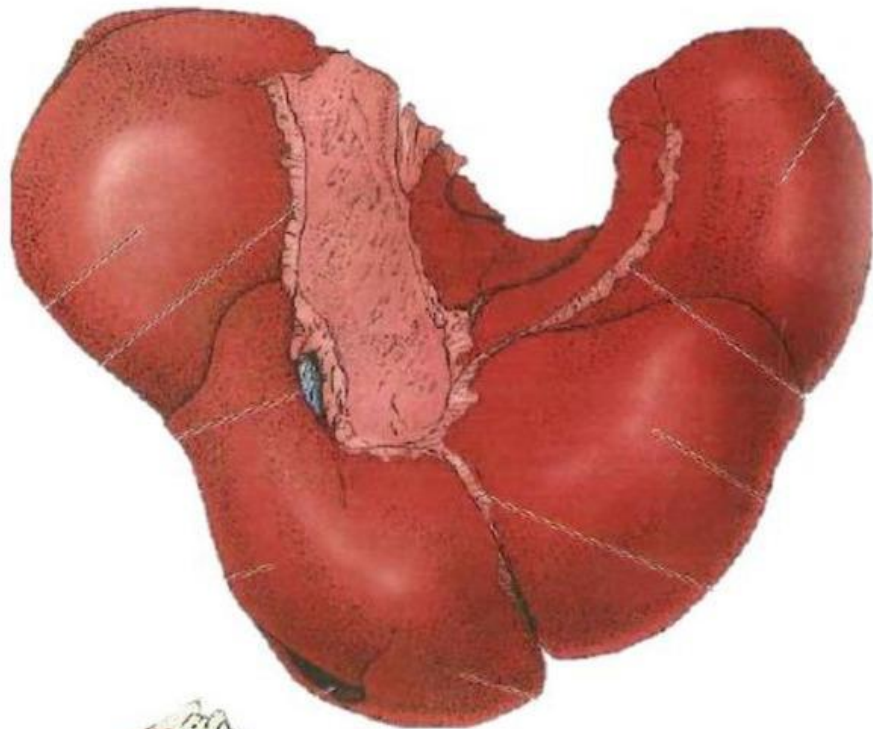

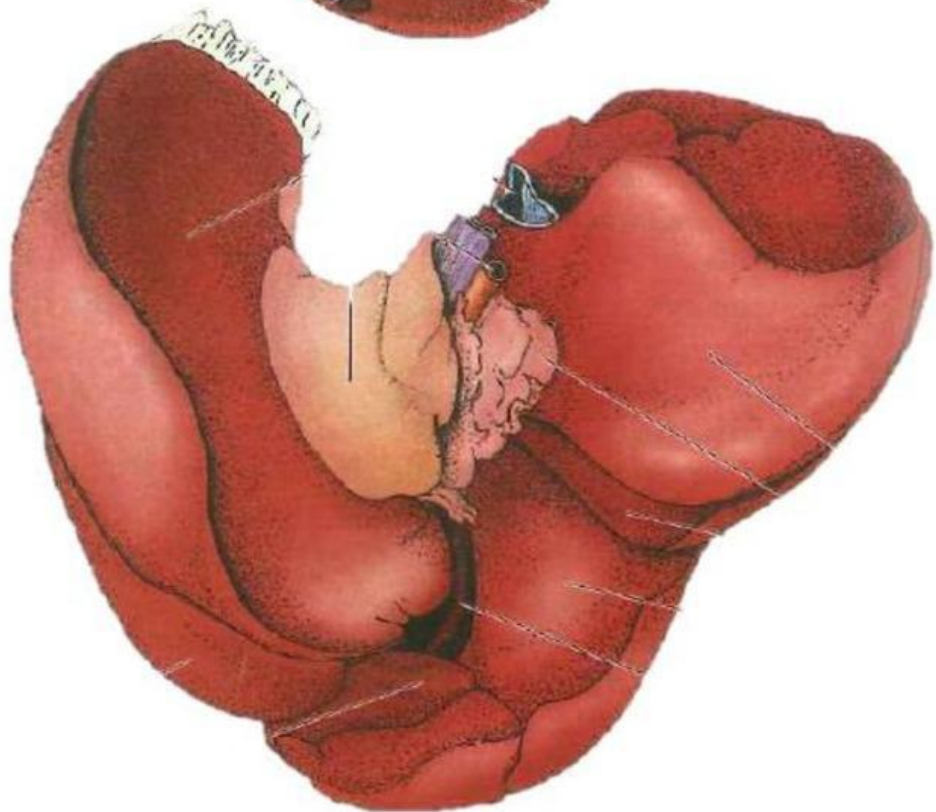

PÁNCREAS

- Lóbulo izquierdo
- Lóbulo derecho
- Cuerpo
- Conducto biliar



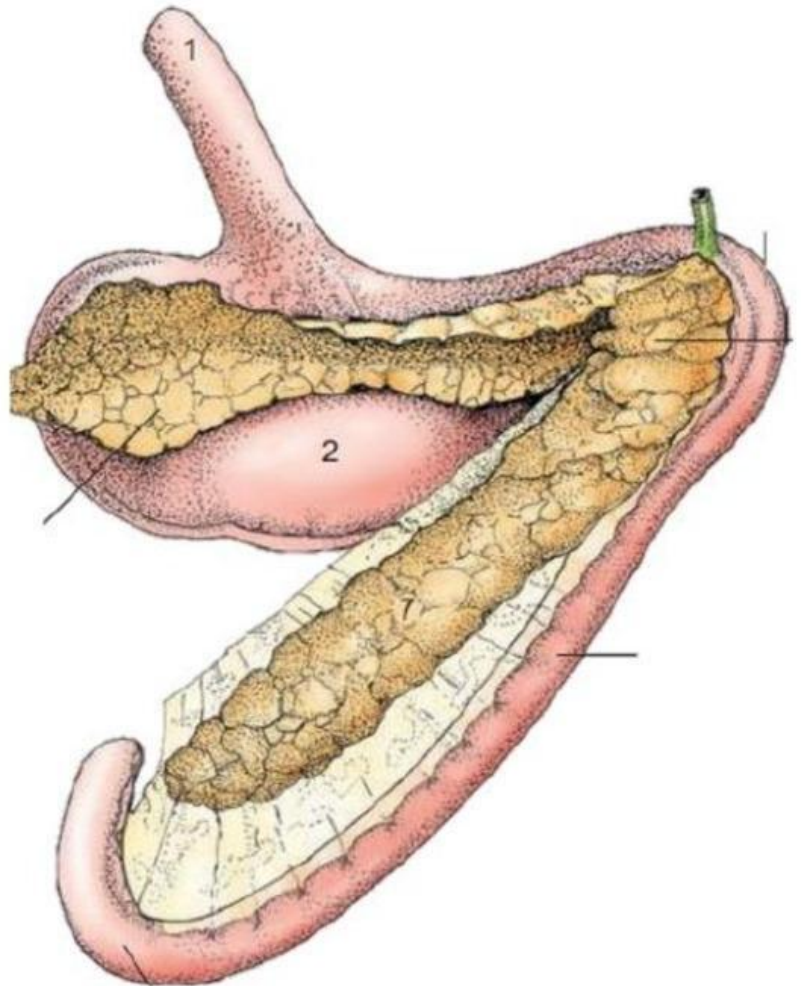

CAVIDAD

- Hígado
- Páncreas
- Colon ascendente
- Duodeno descendente
- Ciego
- Duodeno ascendente
- Íleon
- Estómago
- Colon transverso
- Yeyuno
- Colon descendente



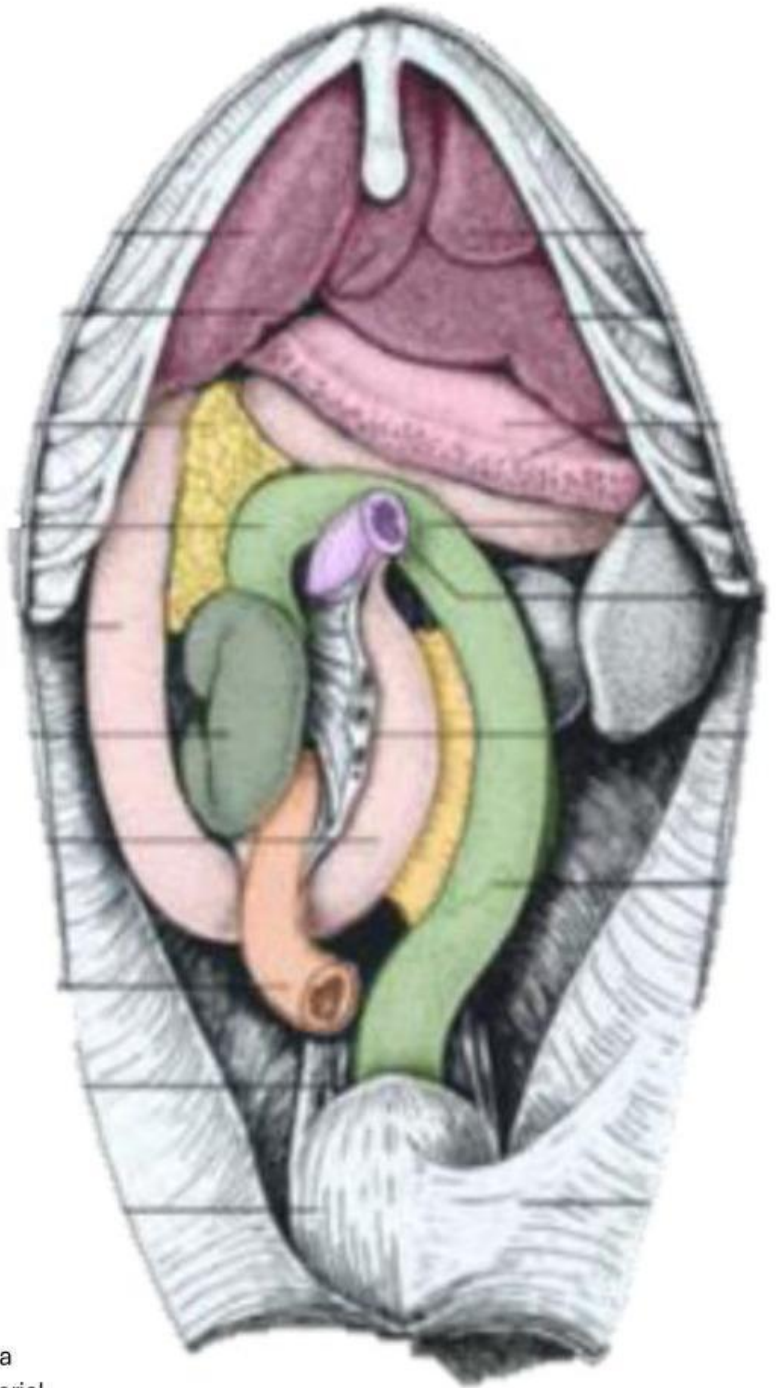

Las alumnas Ana Lucia Torres, Monserrat Galindo y Alondra Cervantes permitimos el uso de este contenido como material de apoyo a la materia de Anatomía II, impartida por el profesor Edwin Esaú.