SISTEMA DIGESTIVO MONOGÁSTRICO

Anatomía II

ESÓFAGO

- Mucosa
- Capa muscular (longitudinal y circular)
- Adventicia



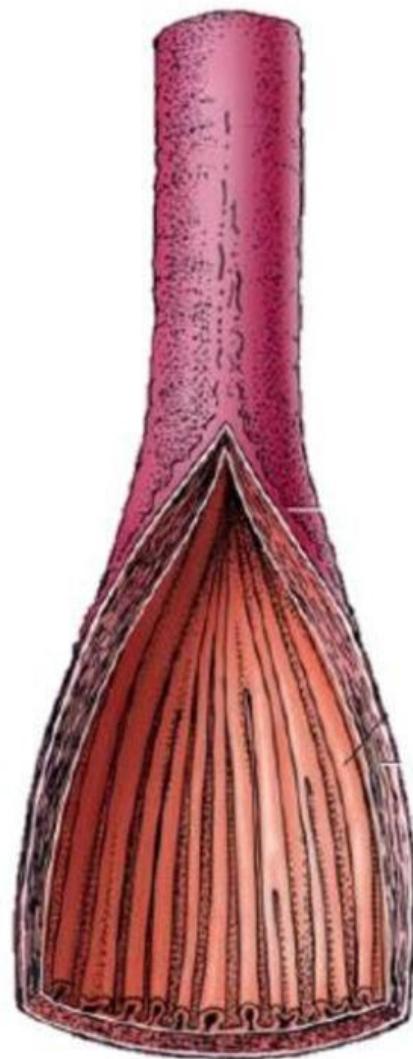

ESTÓMAGO

- Cardias
- Píloro
- Fondo
- Cuerpo
- Canal pilórico
- Antrum pilórico
- Curvatura mayor
- Curvatura menor
- Incisura angular



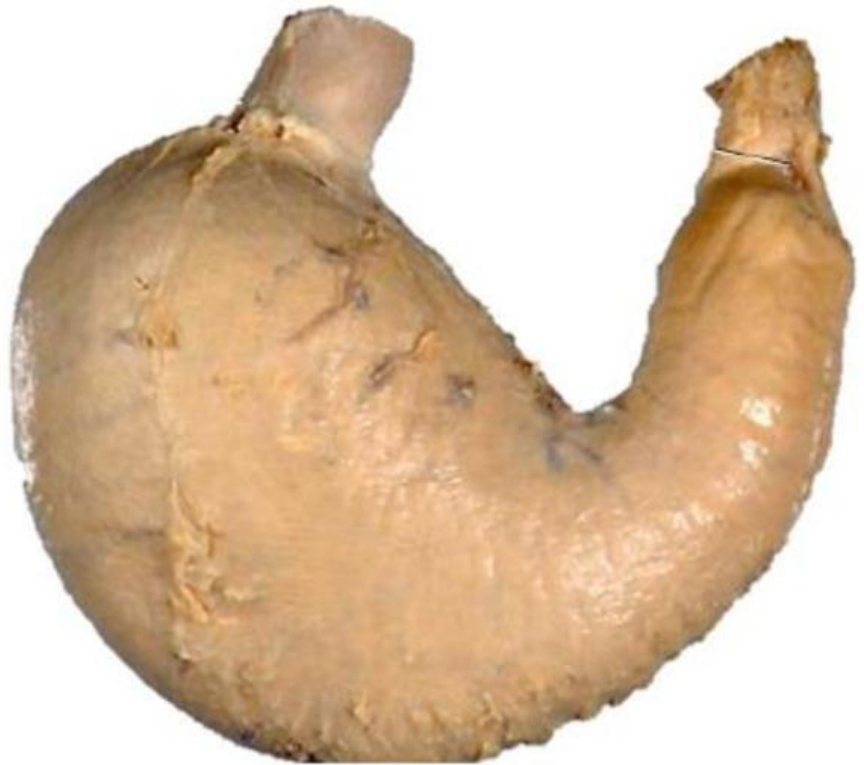

INTESTINO

- Estomago
- Duodeno
- Parte craneal del duodeno
- Flexura craneal del duodeno
- Flexura caudal del duodeno
- Yeyuno
- Ileon
- Ciego
- Colon ascendente
- Colon transverso
- Colon descendente
- Recto
- Pliegue duodenocólico
- Pliegue ileocecal
- Mesoyeyuno
- Arteria mesentérica craneal
- Arteria ileocólica
- Arteria cólica derecha
- Arteria cólica izquierda
- Arteria mesentérica caudal
- Arteria rectal caudal
- Arterias yeyunales
- Linfonódulos yeyunales



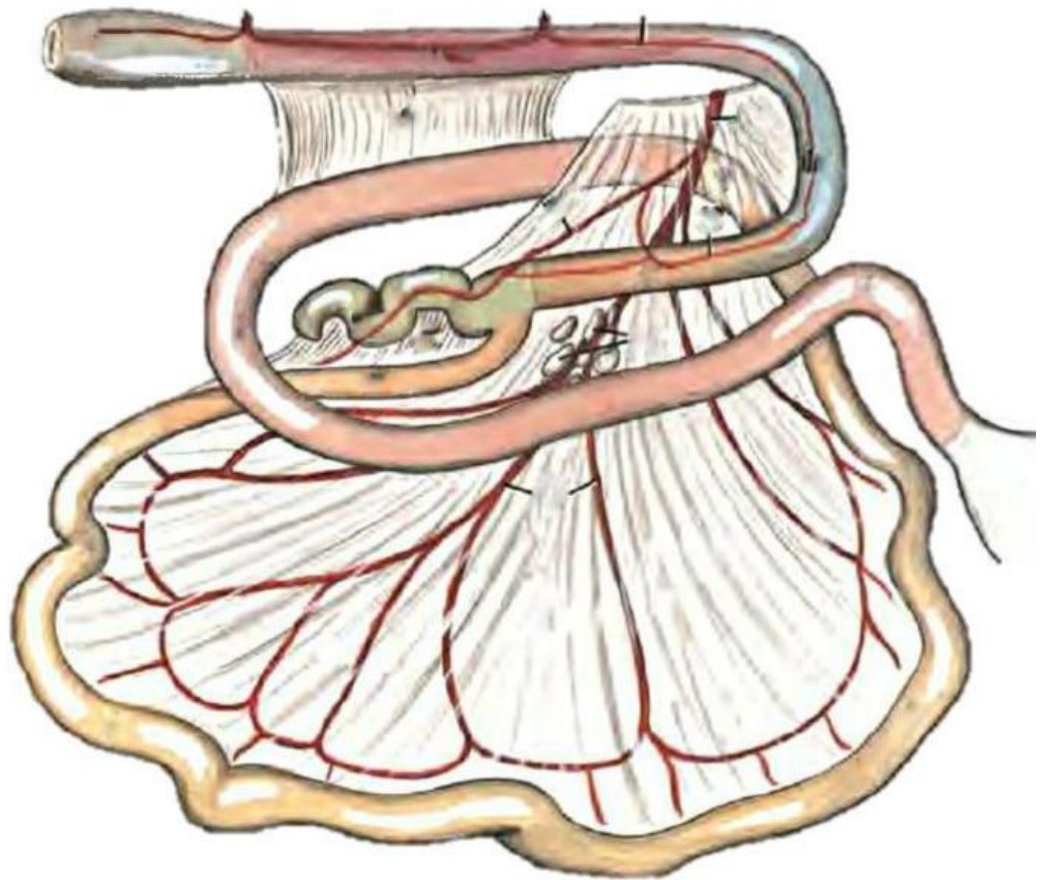

CANAL ANAL

- Recto
- Zona columnar
- Saco paranal
- Línea anorrectal
- Zona intermedia con glándulas anales
- Línea anocutánea
- Zona cutánea
- Abertura del conducto excretor del saco paranal



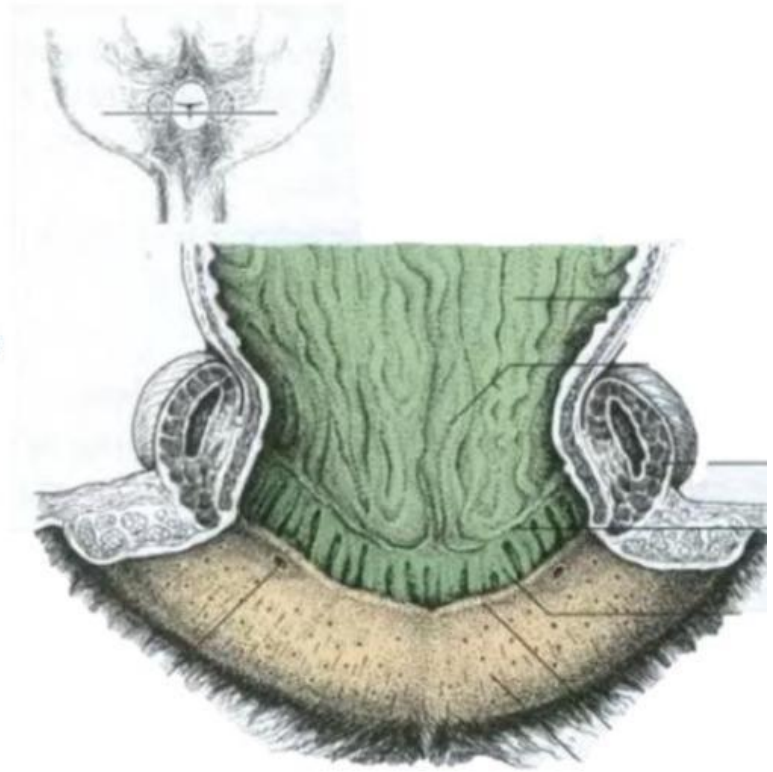

HÍGADO

- Lóbulo lateral izquierdo
- Lóbulo medial izquierdo
- Lóbulo cuadrado
- Lóbulo medial derecho
- Lóbulo lateral derecho
- Proceso caudado
- Proceso papilar
- Vena porta
- Arteria hepática
- Vesícula biliar
- Ligamento triangular izquierdo
- Ligamento falciforme
- Ligamento coronario



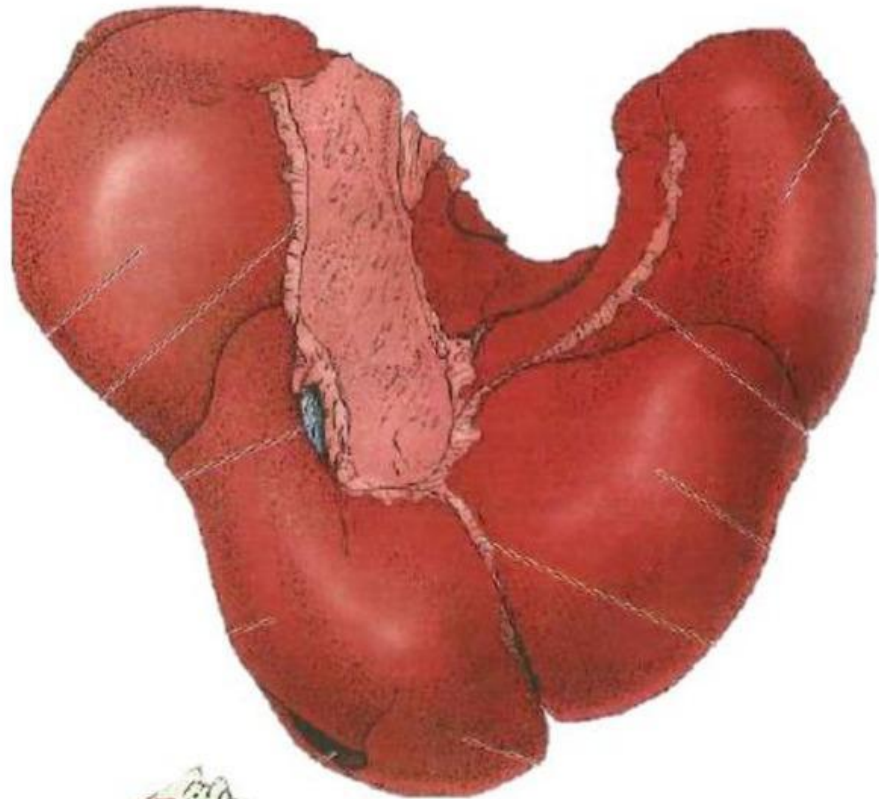

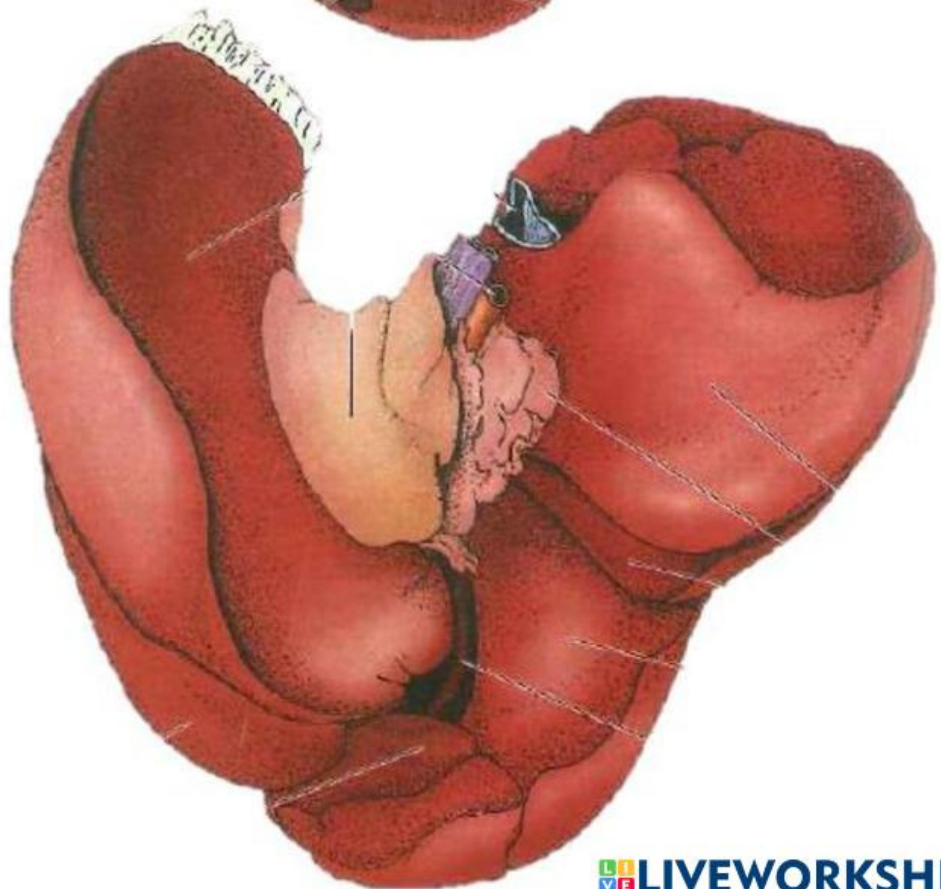

PÁNCREAS

- Lóbulo izquierdo
- Lóbulo derecho
- Cuerpo
- Conducto biliar



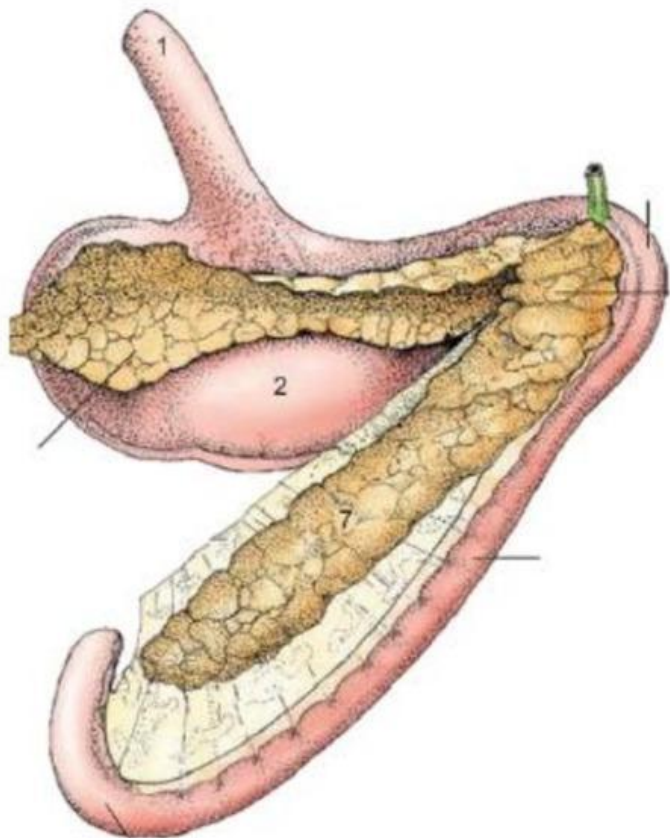

Las alumnas Ana Lucía Torres, Monserrat Galindo y Alondra Cervantes permitimos el uso de este contenido como material de apoyo a la materia de Anatomía II.