• Tracto intestinal

- Estomago
- Duodeno
- Parte craneal del duodeno
- Flexura craneal del duodeno
- Flexura caudal del duodeno
- Yeyuno
- Íleon
- Ciego
- Colon ascendente
- Colon transverso
- Colon descendente
- Recto
- Pliegue duodenocólico
- Pliegue ileocecal
- Mesoyeyuno
- Arteria mesentérica craneal
- Arteria ileocólica
- Arteria cólica derecha
- Arteria cólica izquierda
- Arteria mesentérica caudal
- Arteria rectal caudal
- Arterias yeyunales
- Linfonódulos yeyunales



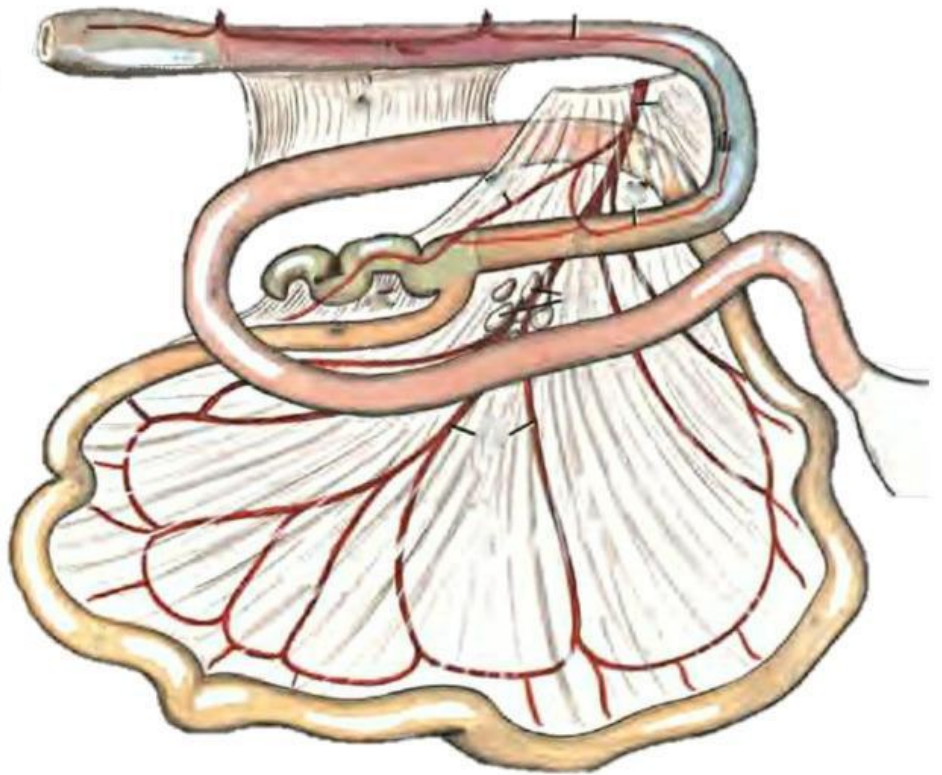

Canal Anal

- Recto
- Zona columnar
- Saco paranal
- Línea anorrectal
- Zona intermedia con glándulas anales
- Línea anocutánea
- Zona cutánea
- Abertura del conducto excretor del saco paranal

