

Lesiones, Anomalías y entidades de Diagnóstico Inmediato



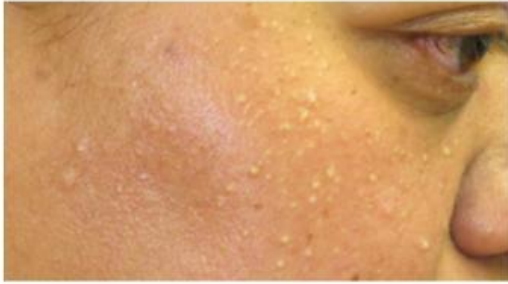

MICROGLOSIA



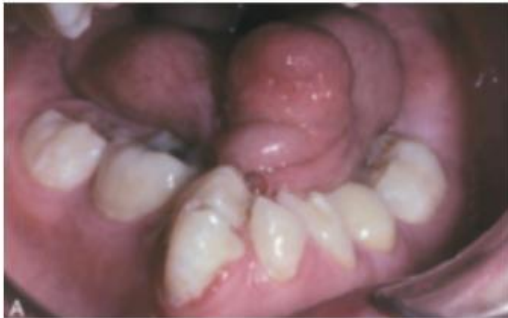

**NODULO FIBROSO
GINGIVAL**



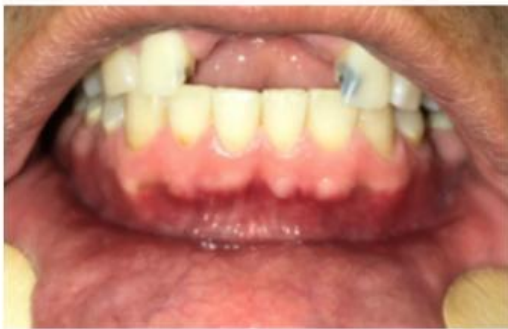

LEUCOEDEMA



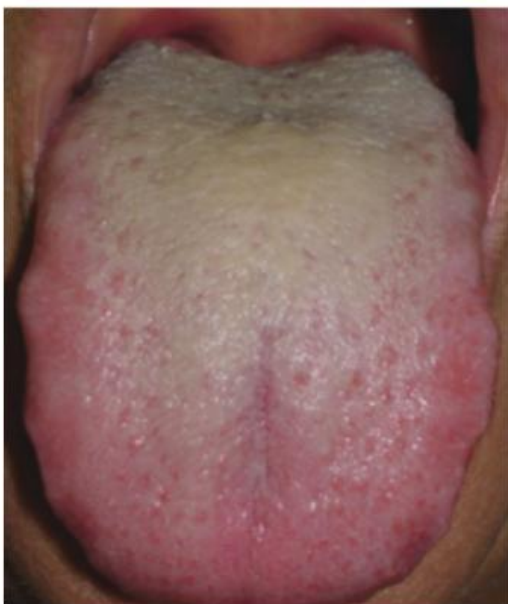

MILIA



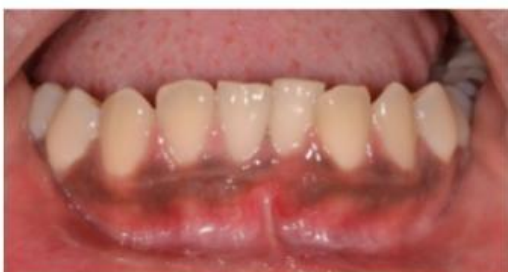

**MANCHAS
MELÁNICAS**



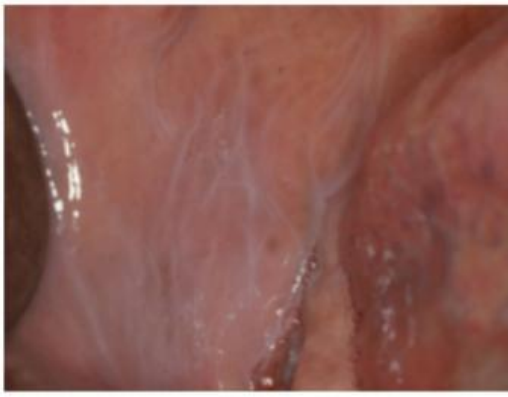

**LENTIGO ACTÍNICO
O SOLAR**



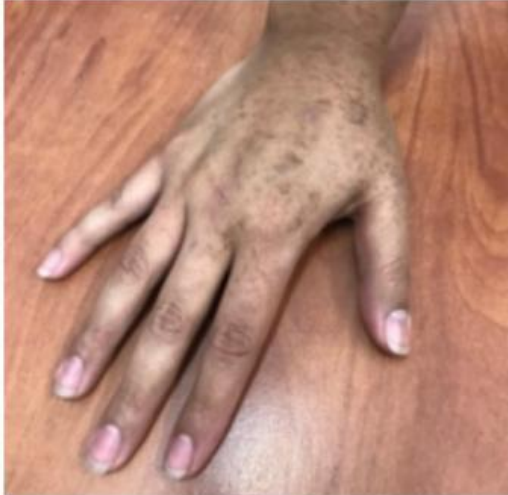

MACROGLOSIA



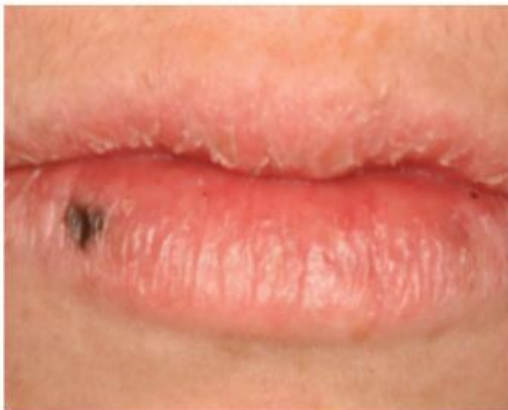

LENGUA SABURRAL



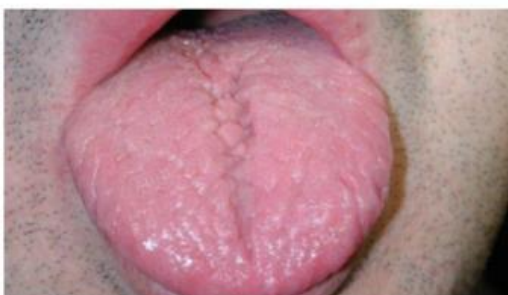

LÍNEA ALBA BUCAL



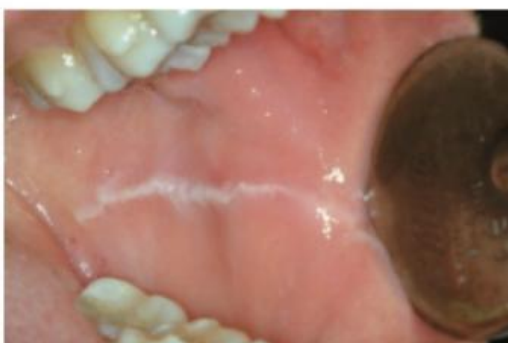

**MÁCULA
MELANÓTICA
LABIAL**