

Lesiones, Anomalías y entidades de Diagnóstico Inmediato



DOBLE LABIO



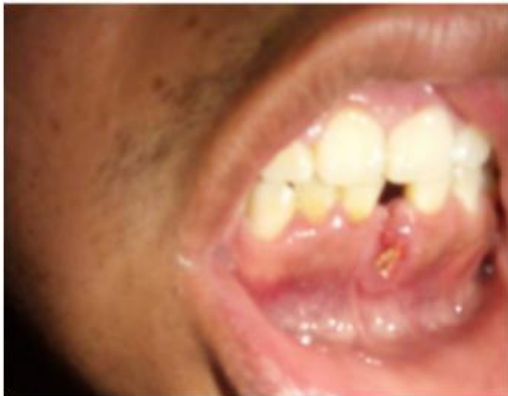

CALICULUS ANGULARIS



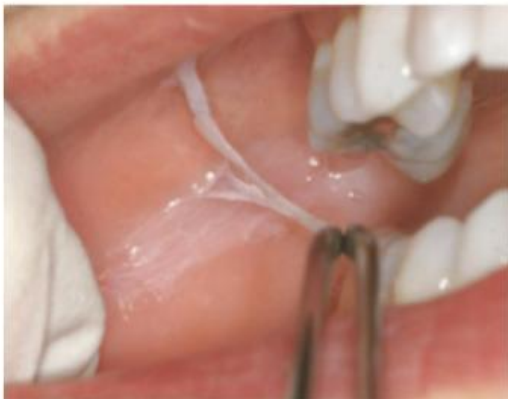

FÍSTULA



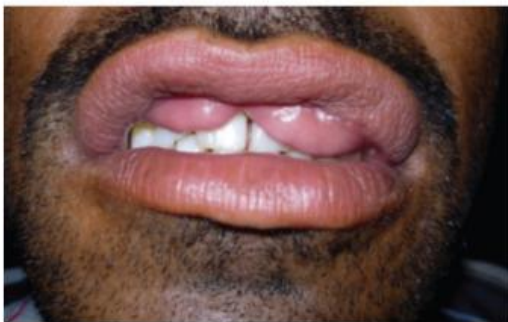

CLOASMA / MELASMA



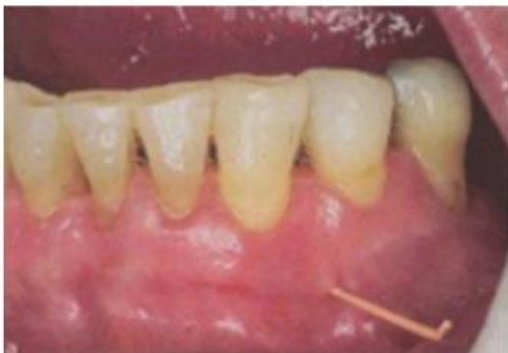

CICATRIZ



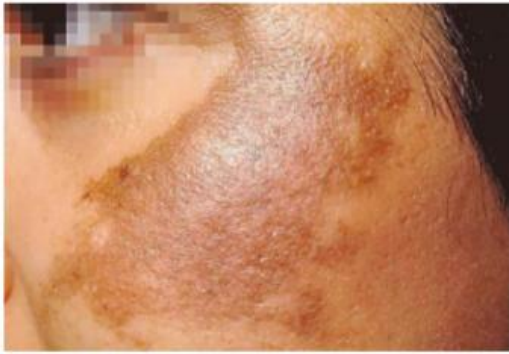

EFÉLIDES FACIALES



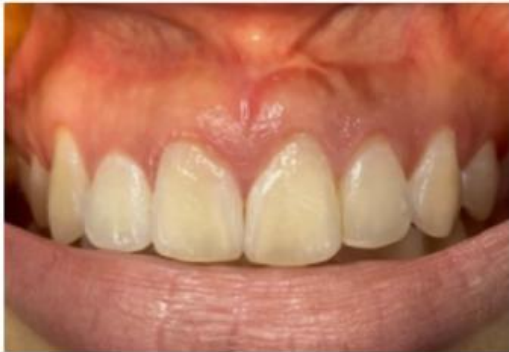

ESPÍCULA ÓSEA



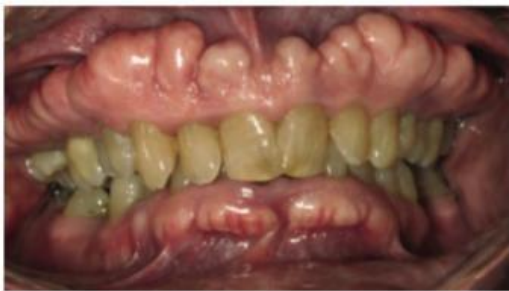

ESFACELO



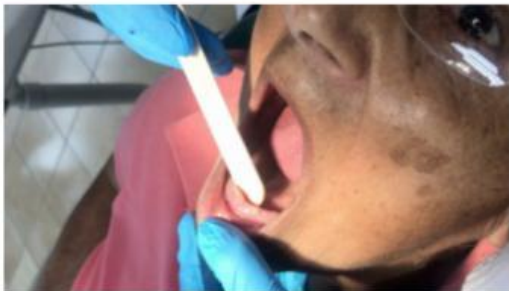

**CRESTA
BAMBOLEANTE**



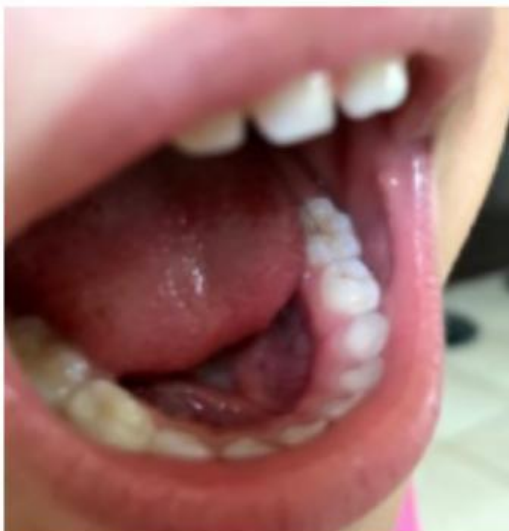

EXOSTOSIS