EL CORAZÓN



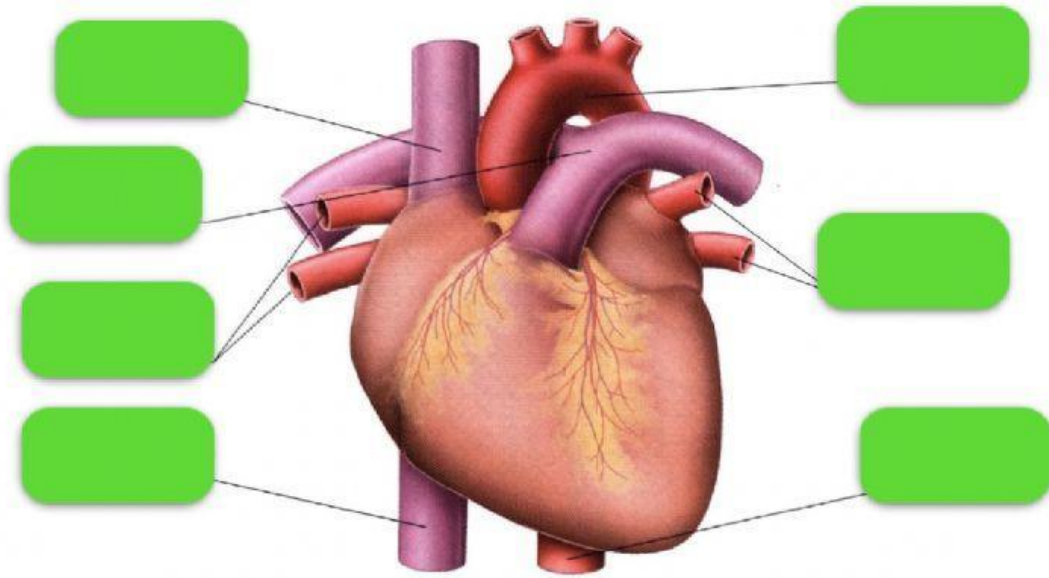

Aorta

Venas
pulmonares (i)

Cayado
de la aorta

Venas
pulmonares (d)

Cava inferior

Arteria
pulmonar

Cava superior



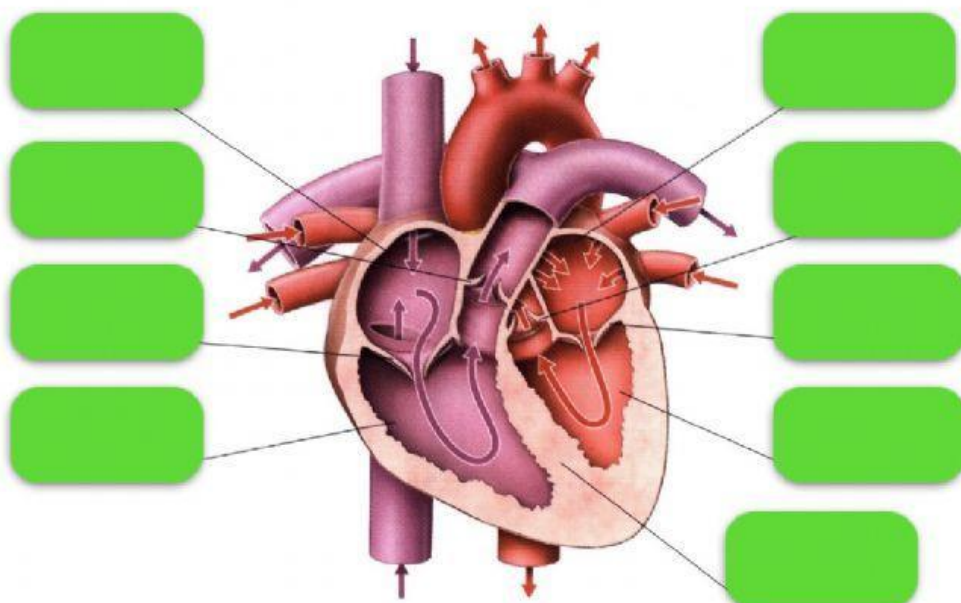

Válvula mitral

Válvula aórtica

Aurícula
izquierda

Válvula
pulmonar

Aurícula
derecha

Tabique
interventricular

Ventrículo
derecho

Ventrículo
izquierdo

Válvula
tricúspide