Hệ sinh dục

Nam



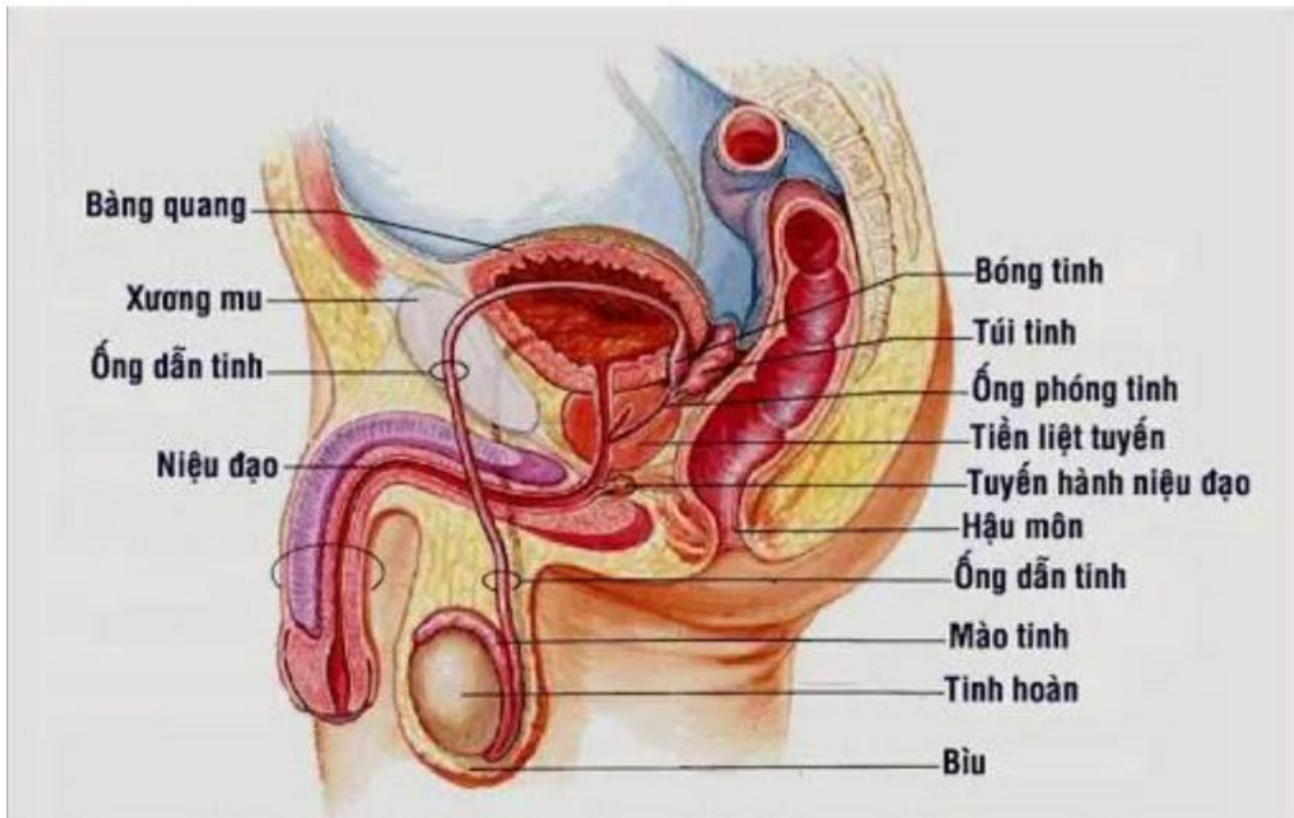

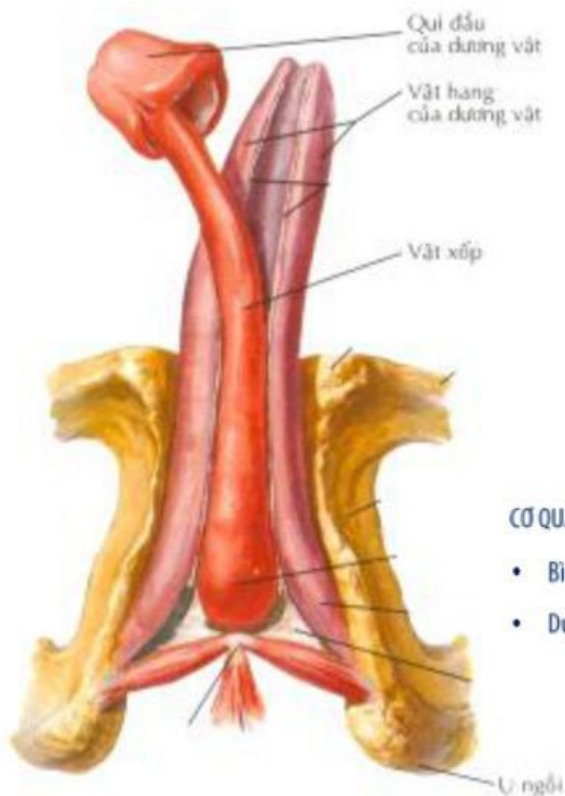

CƠ QUAN SINH DỤC TRONG

- Tinh hoàn
- Mào tinh hoàn
- Ống dẫn tinh
- Túi tinh
- Ống phóng tinh
- Ống tiết
- Tuyến tiền liệt
- Tuyến hành-niệu đạo

- ống dẫn tinh
- ống tiết của túi tinh
→ ống phóng tinh
(xuyên qua tuyến tiền liệt
--> niệu đạo)

CƠ QUAN SINH DỤC NGOÀI

- Bìu
- Dương vật

trong: không nhìn thấy
ngoài: nhìn thấy