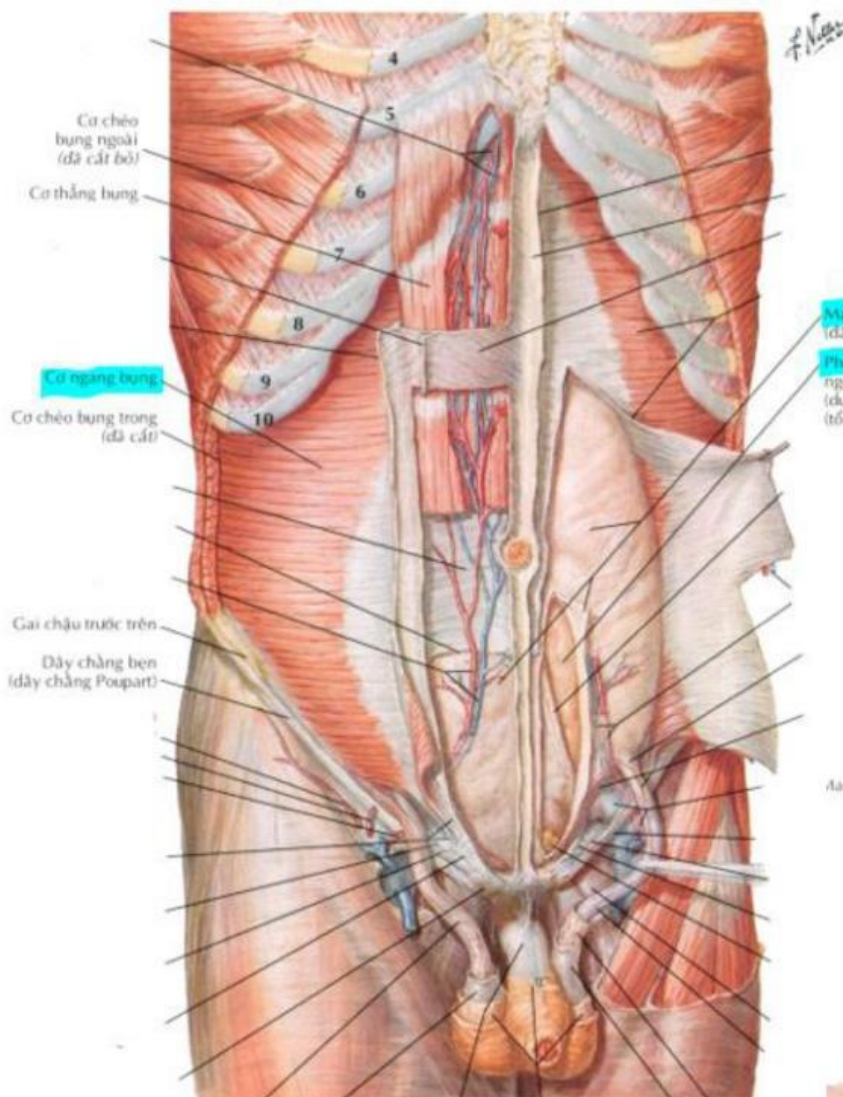
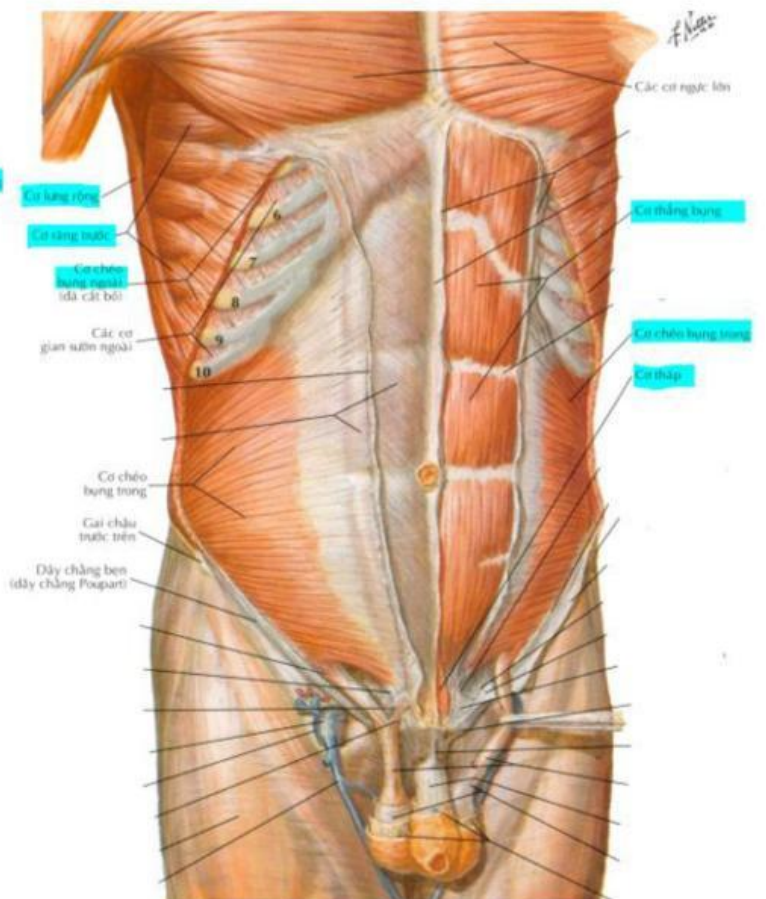
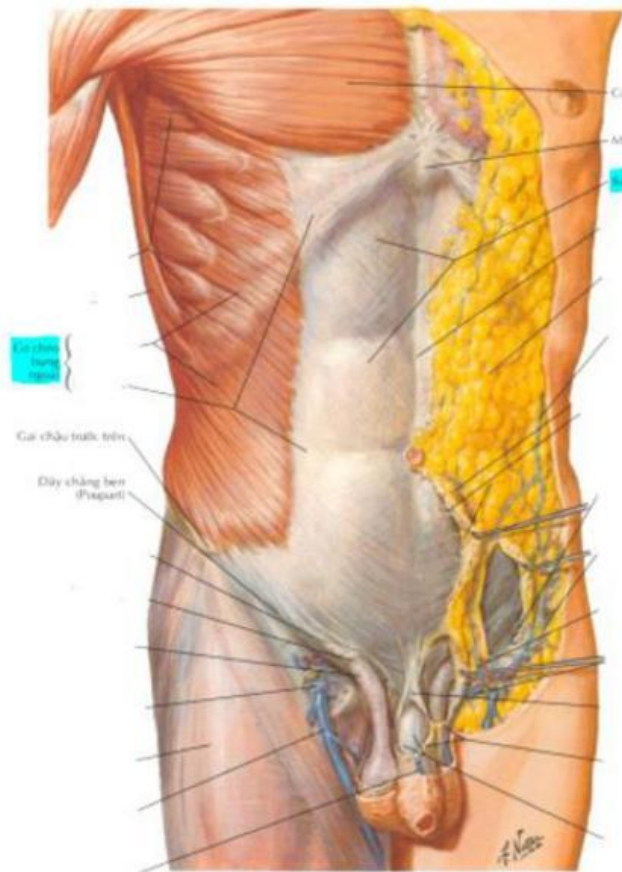




Mạc ngang (đã mỡ ra và lật ra)
Phức mạc và mạc ngoài phúc mạc (dưới thành mạc) (tổ chức mỡ lỏng lẻo)

