Huesos



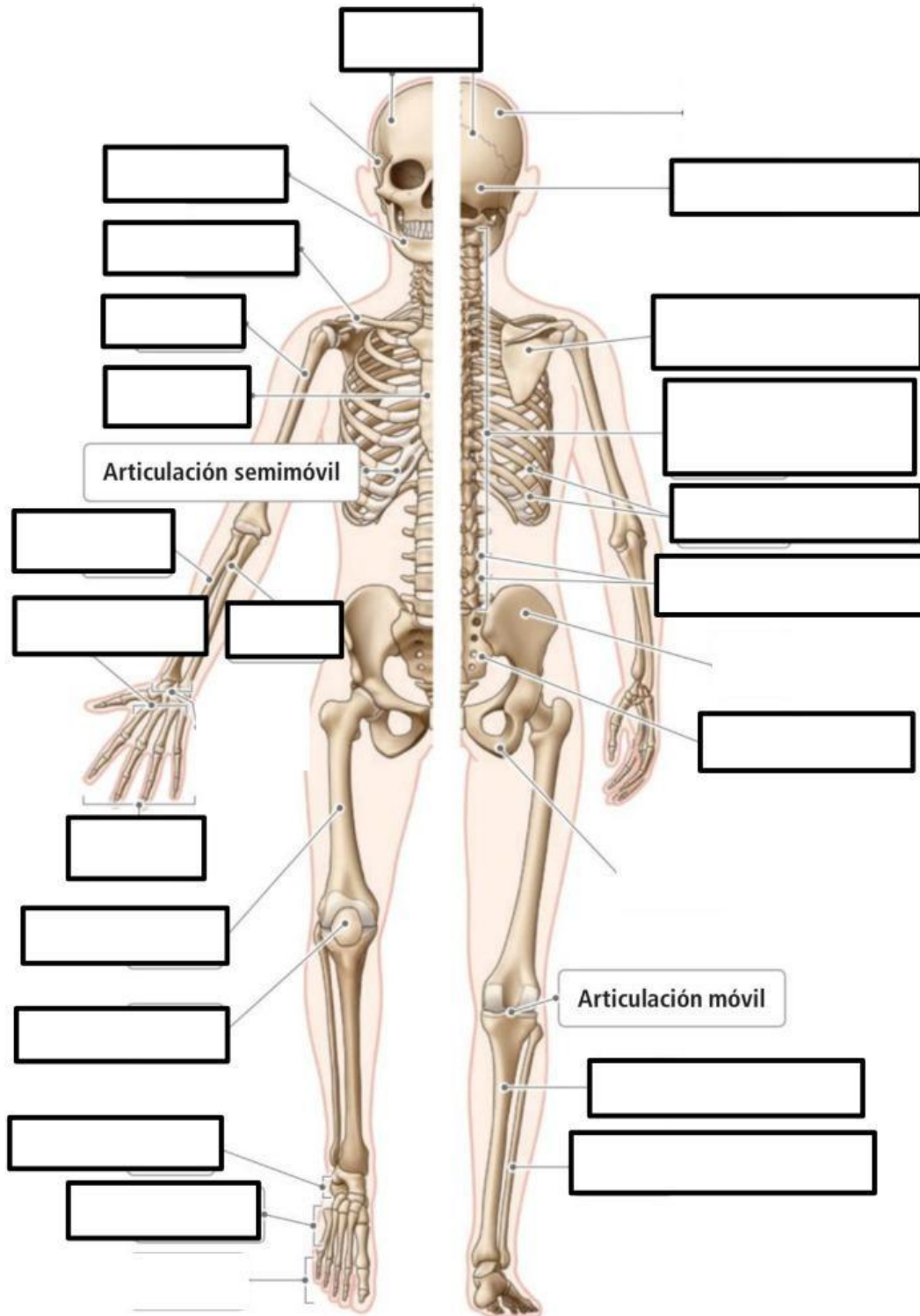

Cúbito	Clavícula	Tibia	Esternón	Sacro
Occipital	Falanges	Radio	Frontal	Metacarpo
Columna Vertebral	Costillas	Peroné	Vértebras	Metatarso
Fémur	Omóplato	Rótula	Maxilar	

Músculos



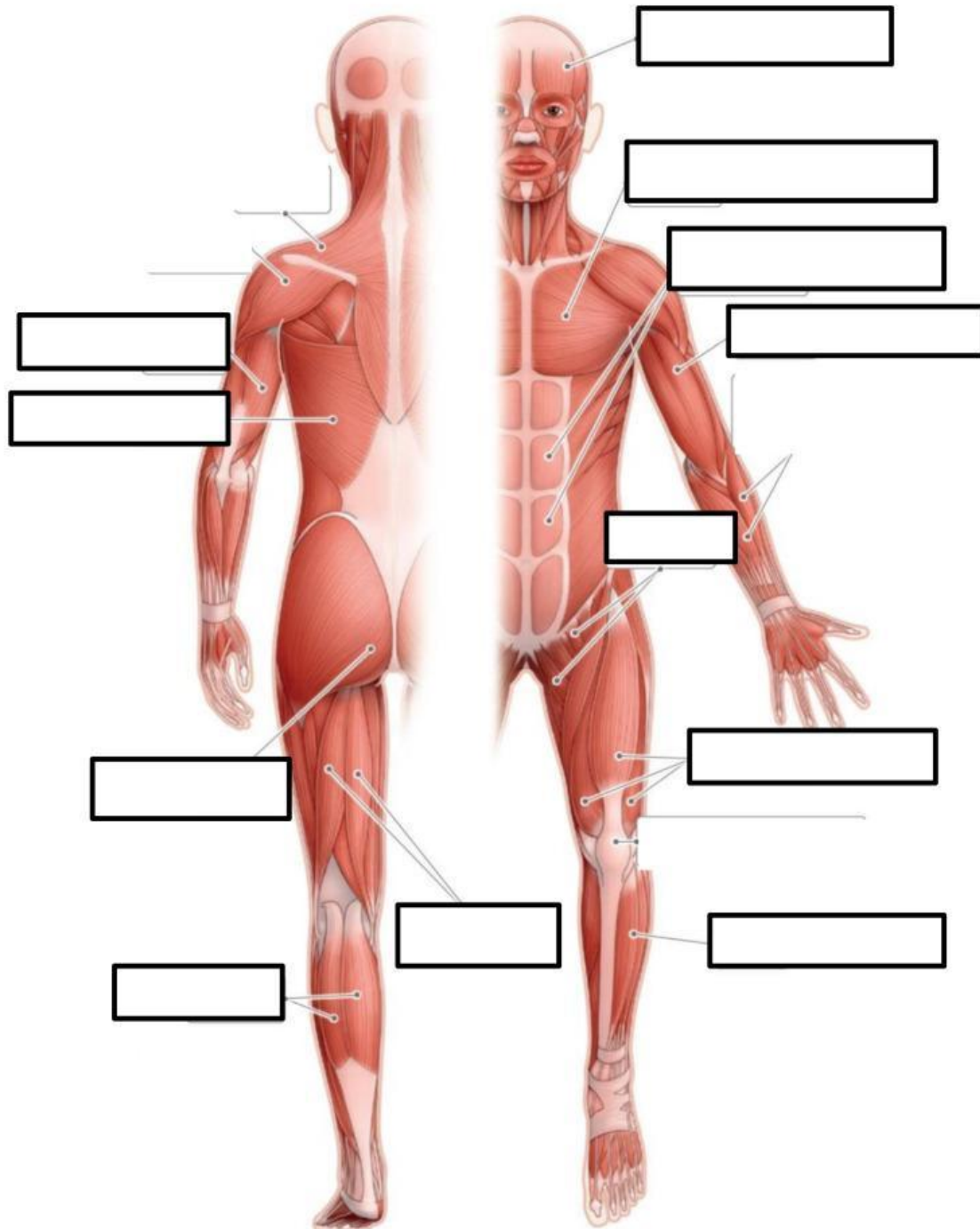

Aductores	Frontal	Isquiotibiales
Gemelos	Dorsal	Tríceps
Pectoral	Bíceps	Abdominales
Glúteo	Tibial	Cuádriceps