El aparato locomotor



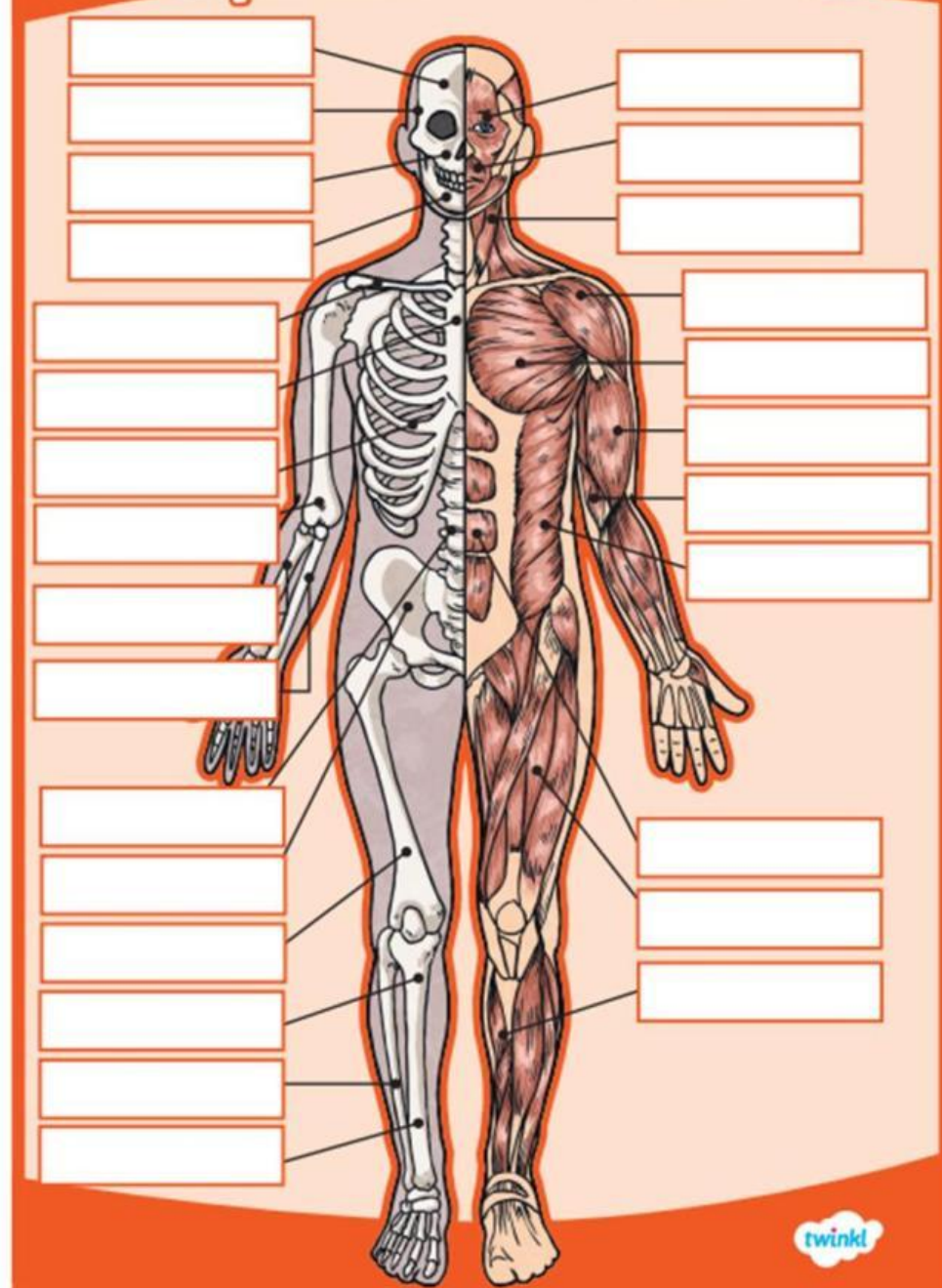

Frontal

Coxal

Tríceps

Temporal

Fémur

Pectorales

Nasal

Rótula

Intercostales

Clavícula

Peroné

Abdominales

Esternón

Tibia

Cuádriceps

Húmero

Gemelos

Orbicular

Costillas

Bucinator

Radio

Vértebra

Deltoides

Cúbito

Bíceps

Maxilar

Esternocleidomastoideo