Arrastra el nombre a su lugar correspondiente



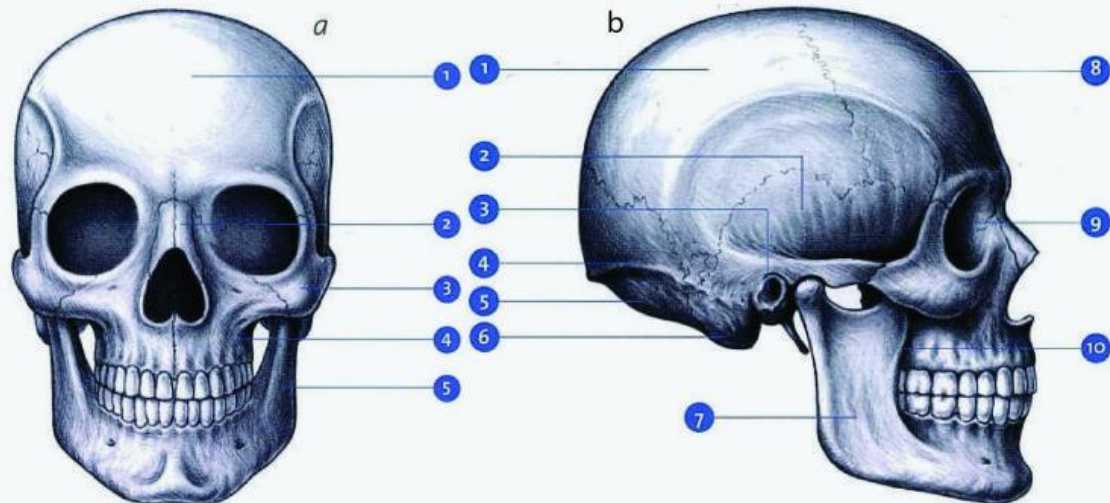

a:

Maxilar inferior o mandíbula
Arco cigomático
Hueso nasal
Hueso frontal
Maxilar superior

b:

Apófisis mastoides
Órbita
Línea superior de la nuca
Hueso frontal
Maxilar superior

Conducto auditivo externo
Hueso occipital
Maxilar inferior o mandíbula
Hueso parietal
Hueso temporal