¿Qué secuencias son: T1 FAT SAT, STIR?



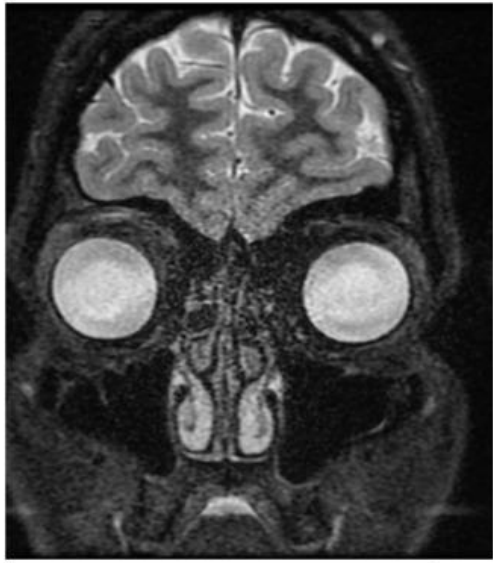

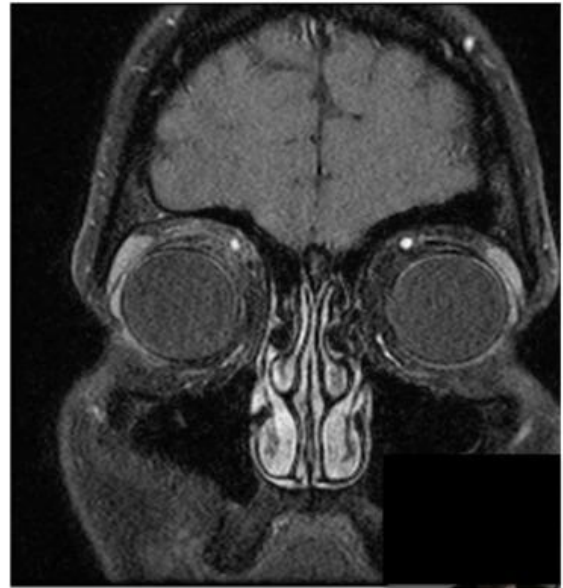

¿Qué secuencias son: T1 FAT SAT, STIR?



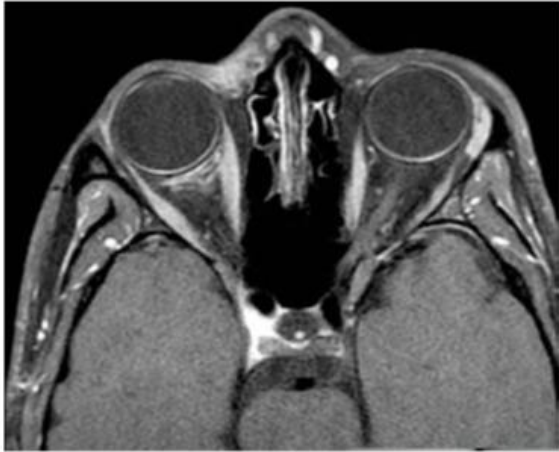

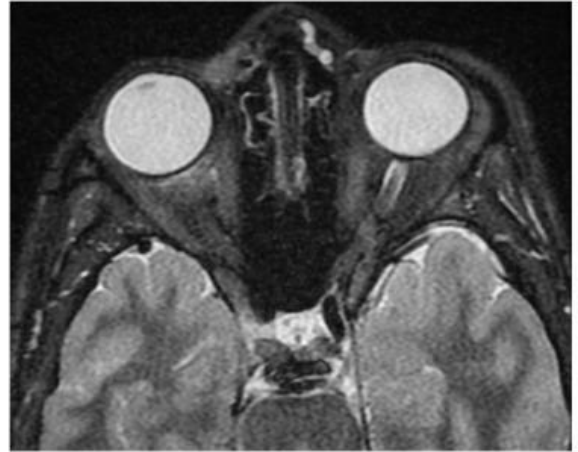

¿Qué secuencia es?



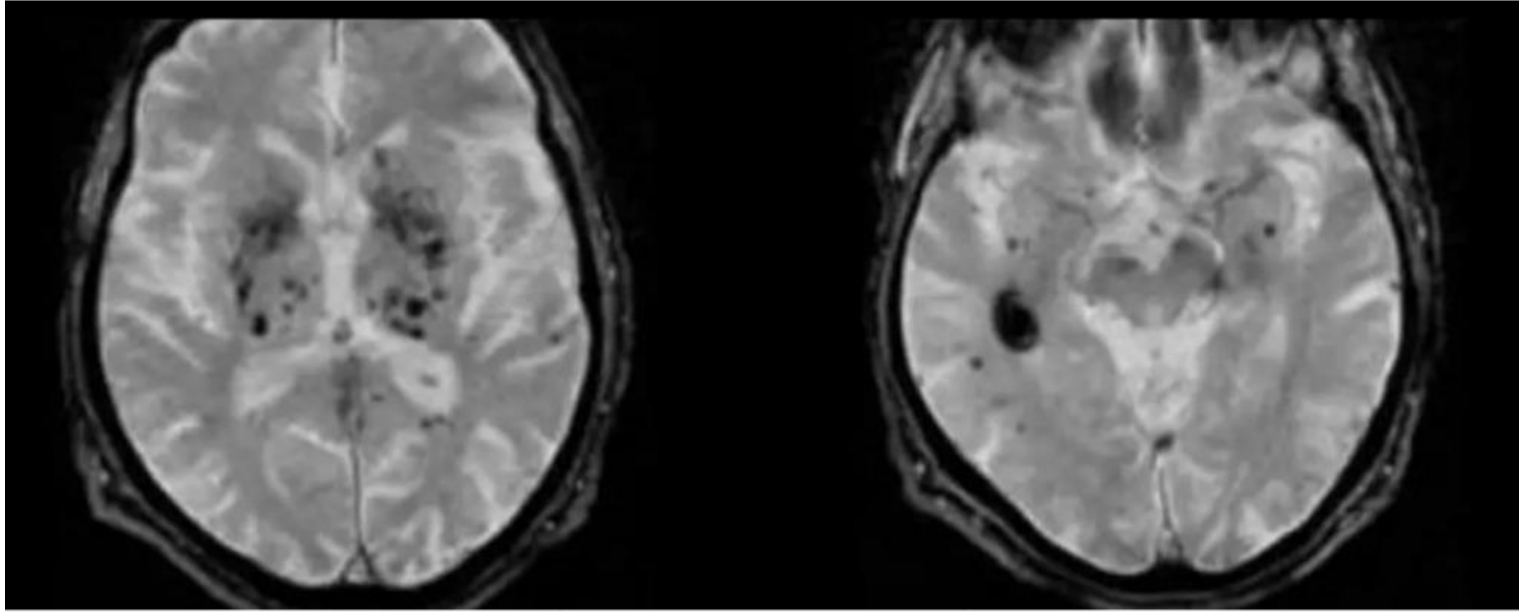

¿Qué secuencia es?



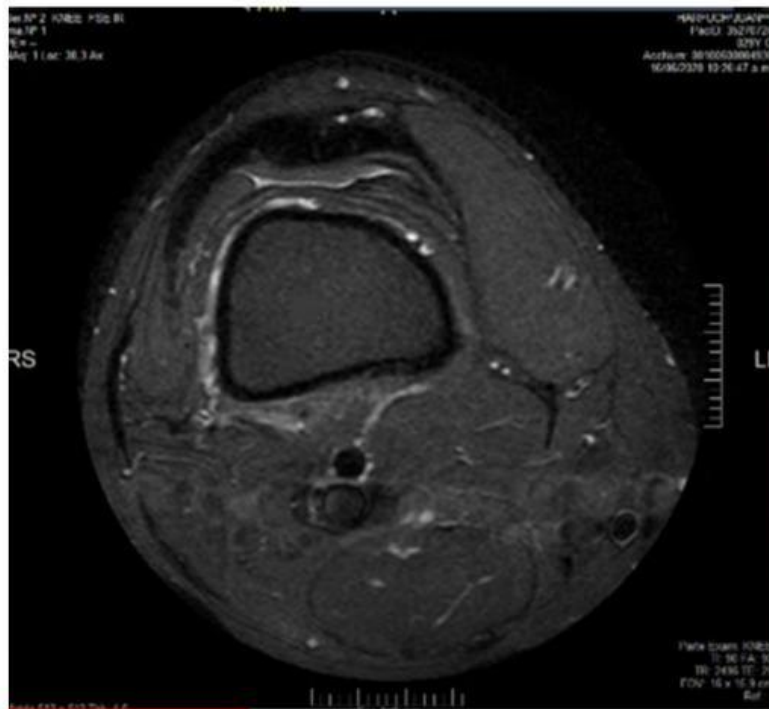

Parte Exam: KNEE
TI: 90 FA: 90
TR: 2496 TE: 29
FOV: 16 x 15,9 cm
Ref.: -

Mod.: MR

¿Qué secuencia es: TSE T1, TSE T2, STIR?



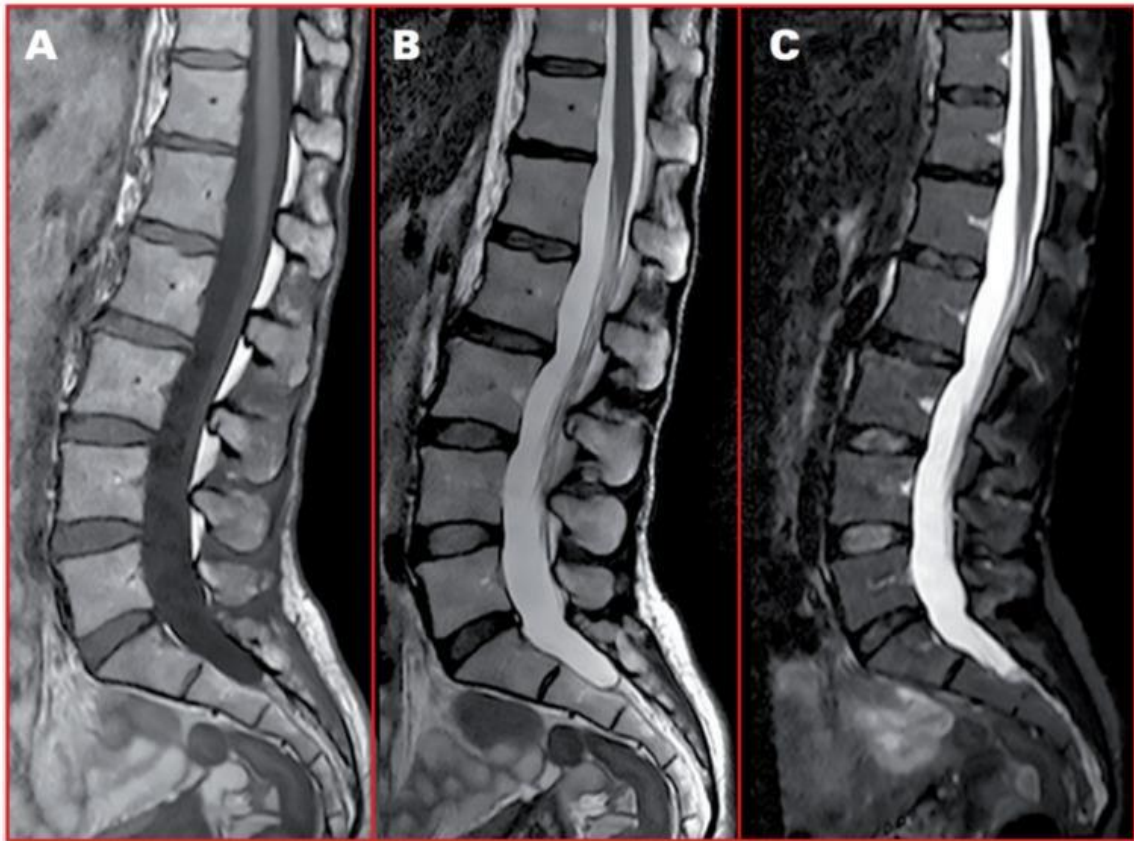

Es un estudio de artroRM de cadera: TSE T1 FAT SAT o STIR?



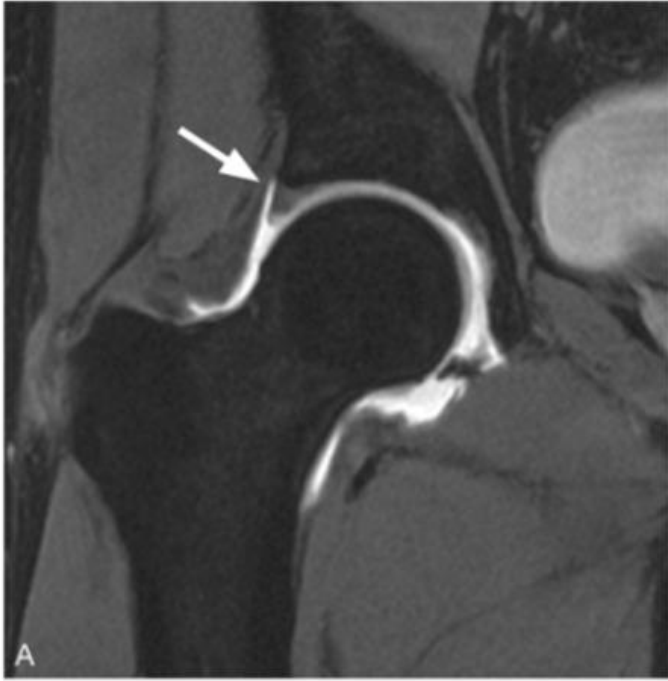

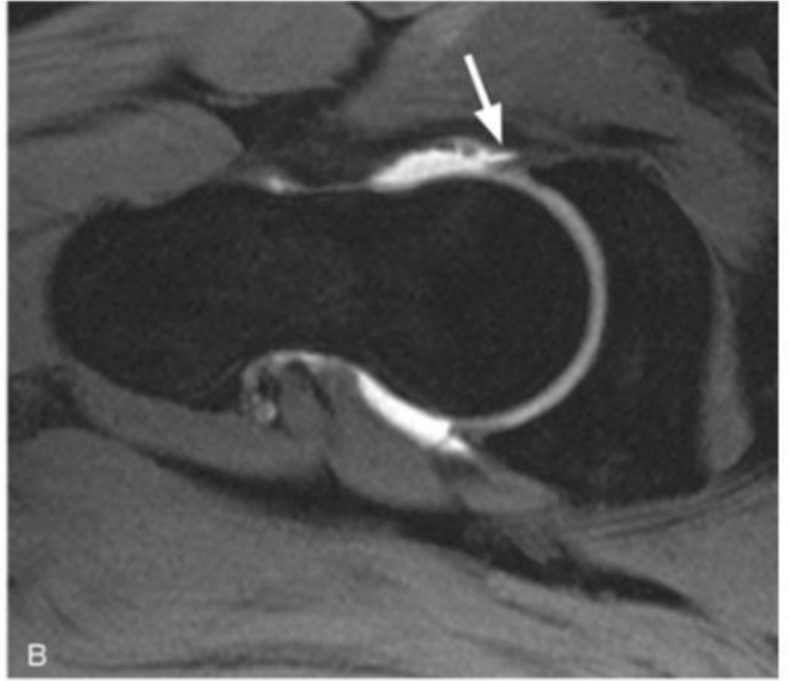

Son secuencias Dixon, ¿cuál es la fase y fuera de fase?

