El esqueleto humano



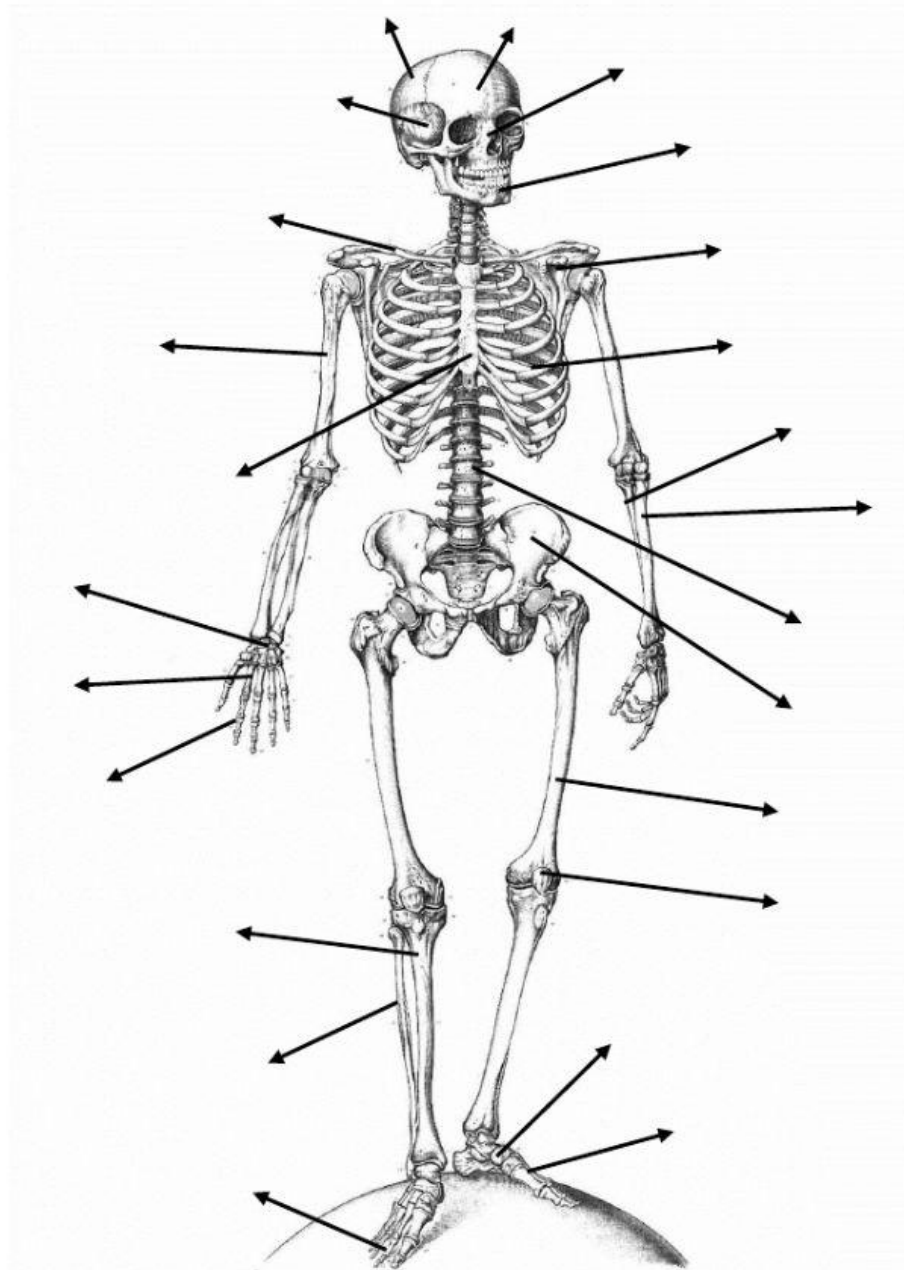

CARPO

METACARPO

PARIETAL

TARSO

FÉMUR

METATARSO

PERONÉ

CÚBITO

TIBIA

CLAVÍCULA

NASAL

RADIO

TEMPORAL

HÚMERO

VÉRTEBRAS

COSTILLAS

MAXILAR

FALANGES pie

FRONTAL

FALANGES mano

ESTERNÓN

RÓTULA

OMÓPLATO

PELVIS