

Прізвище, ім'я, група

ЗМІСТОВИЙ МОДУЛЬ №2

ПРАКТИЧНЕ ЗАНЯТТЯ №8

ТЕМА: Проліферативне і специфічне запалення.

Завдання 1: Дайте визначення проліферативного запалення, назвіть його види.

Продуктивне (проліферативне) запалення – це

Види продуктивного запалення, їх характеристика

Завдання 2: Дайте визначення гранульоми



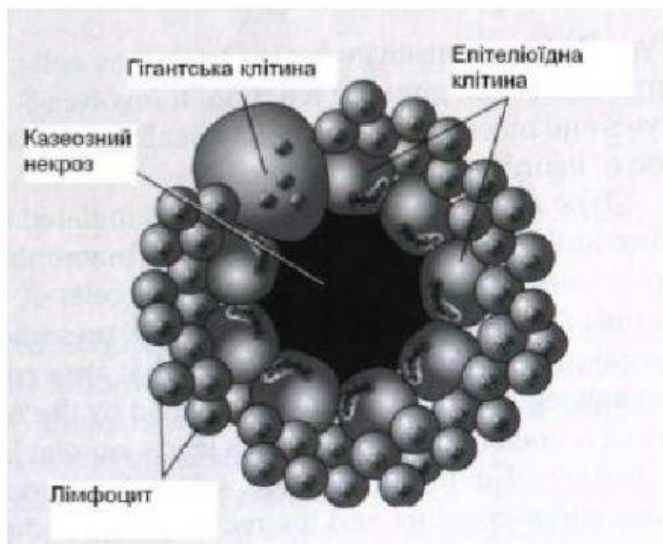

Гранульома – це

Морфологічні особливості гранульом різного генезу

Захворювання	Клітинний інфільтрат	Пошкодження тканини	Фіброз	Поширеність процесу
Туберкульоз				

Лепра (проказа)				
Сифіліс				
Склерома				

Завдання 3: Розв'яжіть ситуаційні задачі

1. При гістологічному дослідженні шийного лімфатичного вузла виявлено ділянки казеозного некрозу, оточені скупченням епітеліоїдних клітин, лімфоцитів і гігантських клітин Пирогова-Лангханса. Вкажіть найбільш ймовірну патологію.

2. У хворого, віком 44 років на гістологічне дослідження взятий біоптат шкіри. Виявлено казеозний некроз, оточений клітинним інфільтратом з лімфоцитів, серед яких зустрічаються окремі гігантські клітини, має місце розростання сполучної тканини, ендovasкуліти. Який характер патологічного процесу?

3. Хворий, віком 43 років скаржиться на утруднене носове дихання. При гістологічному дослідженні біоптату слизової оболонки носової порожнини виявлені лімфоїдні, епітеліоїдні, плазматичні клітини і клітини Мікуліча. Який діагноз найбільш вірогідний?

4. На гістологічне дослідження взятий фрагмент шийки матки. Знайдено: запальна інфільтрація із залученням стінок дрібних судин, артерій і вен, наявність в інфільтраті плазматичних клітин, лімфоцитів, епітеліоїдних клітин з ділянками склерозу і гіалінозу тканини. Про яке захворювання слід думати?

5. На гістологічне дослідження взятий фрагмент шкіри. Виявлені гранульоми, які складаються з макрофагів, лімфоцитів і плазматичних клітин, зустрічаються великі макрофаги з жировими вакуолями, що містять запаковані у вигляді шарів збудники захворювання (клітини Вірхова). Для якого захворювання характерний дана морфологічна картина?

Завдання 4: Опишіть макропрепарат - Туберкульозні гранульоми в легенях

