L'ESQUELET HUMÀ

ARROSSEGAR
Y DEIXAR ANAR



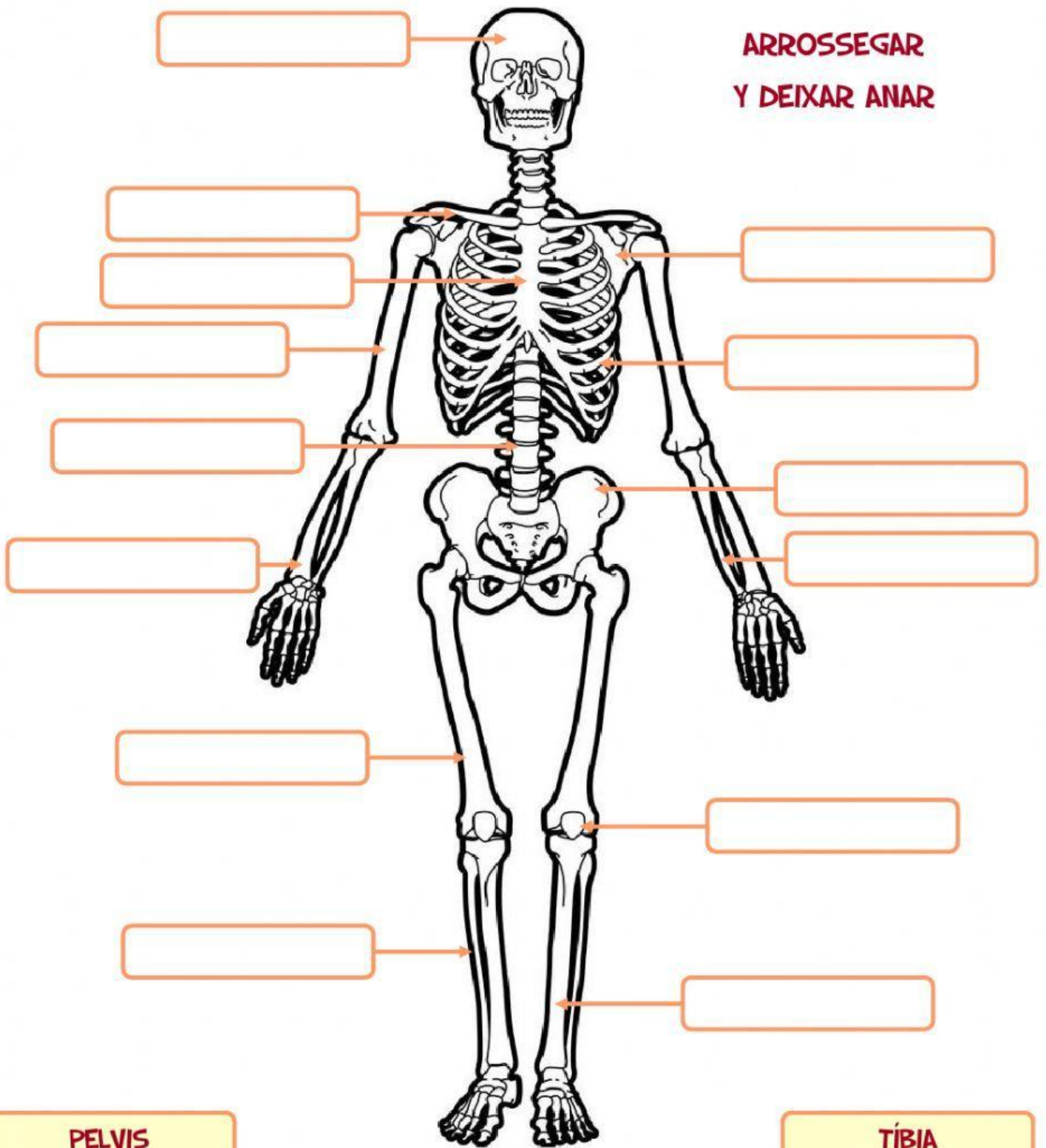

PELVIS

CRANI

ESTERN

COSTELLES

RADI

PERONÉ

FÈMUR

COLUMNA VERTEBRAL

CLAVÍCULA

HÚMER

TÍBIA

CÚBIT

OMÒPLAT

RÓTULA