

PATOLOGÍAS DE LA ESPALDA.

UNE CADA PATOLOGÍA CON LA FOTOGRAFÍA QUE LA DEFINE.

ESCOLIOSIS

**HIPERLORDOSIS
LUMBAR**

CIFOSIS DORSAL

ESPALDA NORMAL



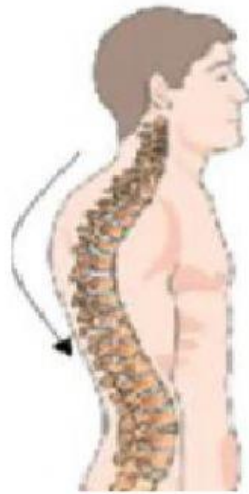

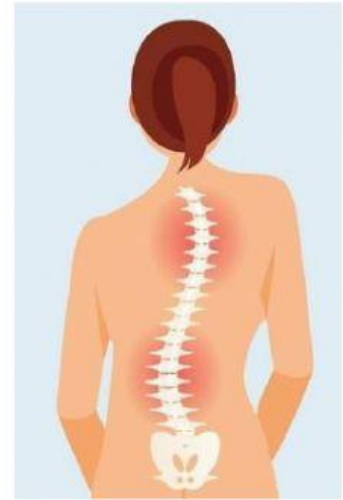

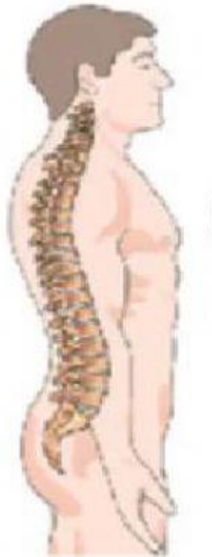

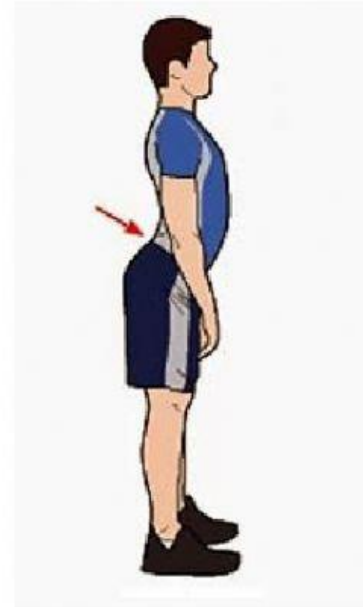

1. Ahora justifica lo que has hecho. Dí qué te ha hecho ver cual imagen corresponde a cada definición.

- La foto de escoliosis se ve clara porque tiene

- La foto de hiperlordosis se ve clara porque tiene

- La foto de cifosis se ve clara porque tiene