

Mata Pelajaran : IPA

Nama Guru : Rafvenia, S.Pd.

Nama Siswa :

Kelas :

Hari dan Tanggal :



## SISTEM PENCERNAAN PADA MANUSIA

A. Lengkapi bagian organ-organ sistem pencernaan manusia berikut ini dengan cara menggeser jawabannya pada kotak yang disediakan.



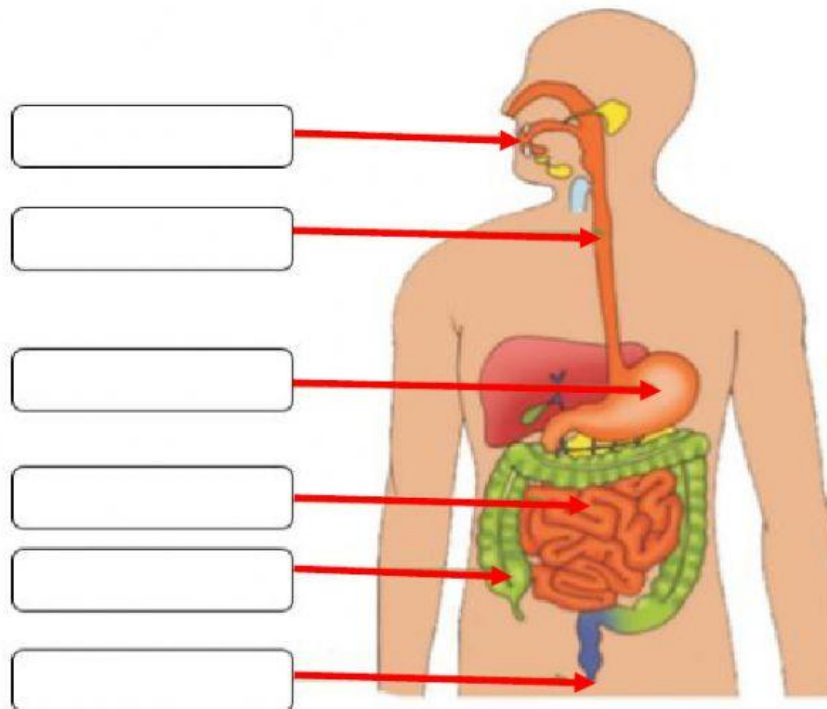

USUS BESAR

MULUT

LAMBUNG

KERONGKONGAN

USUS HALUS

ANUS

**B. Pilihlah jawaban yang benar tentang fungsi dari masing-masing organ sistem pencernaan dengan cara menggeser jawabannya pada kotak yang disediakan.**

| NO. | PERNYATAAN                                                                                                          | JAWABAN |
|-----|---------------------------------------------------------------------------------------------------------------------|---------|
| 1   | Merupakan salah satu panca indra manusia yang memiliki fungsi sebagai indra pengecap makanan.                       |         |
| 2   | Organ ini memiliki fungsi mencincang, memotong, dan mengoyak makanan pada saat terjadinya proses pencernaan mekanis |         |
| 3   | Pada organ ini memiliki gigi, kelenjar ludah, dan lidah.                                                            |         |
| 4   | Merupakan tempat menghubungkan antara rongga mulut dengan lambung                                                   |         |
| 5   | Pada dinding kerongkongan terdiri dari otot polos yang akan mendorong makanan kedalam lambung dikenal sebagai       |         |
| 6   | Organ ini dapat menjadikan makanan sebagai bentuk seperti bubur (kimus)                                             |         |
| 7   | Mempunyai 3 bagian : duodenum, jejunum, dan ileum                                                                   |         |
| 8   | Sebagai tempat untuk mengatur kadar air pada sisa-sisa makanan                                                      |         |
| 9   | Tempat penampungan sementara feses sebelum dikeluarkan                                                              |         |
| 10. | Tempat pengeluaran terakhir sisa-sisa makanan                                                                       |         |

|         |                   |       |            |              |
|---------|-------------------|-------|------------|--------------|
| Gigi    | Gerak peristaltik | Lidah | Usus halus | Rektum       |
| Lambung | Kerongkongan      | Anus  | Usus besar | Rongga mulut |