Aparato reproductor femenino y masculino



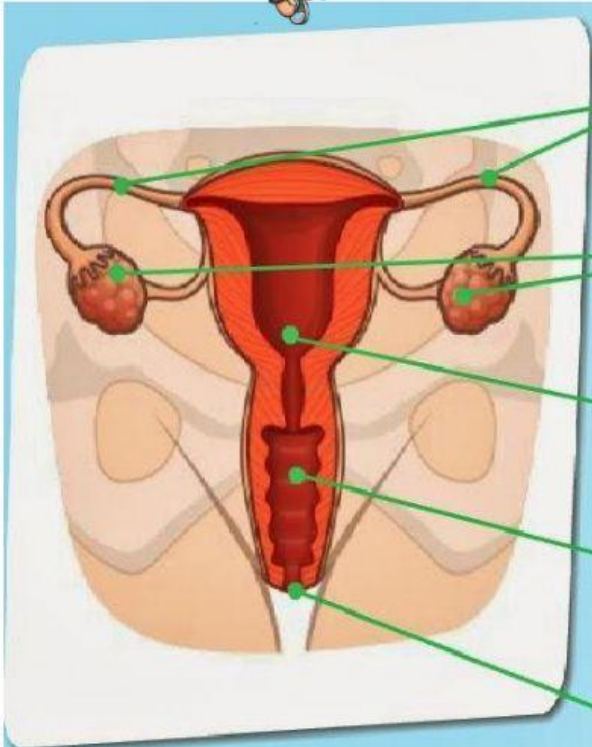

Trompas de Falopio

Útero

Vulva

Vagina

Ovarios



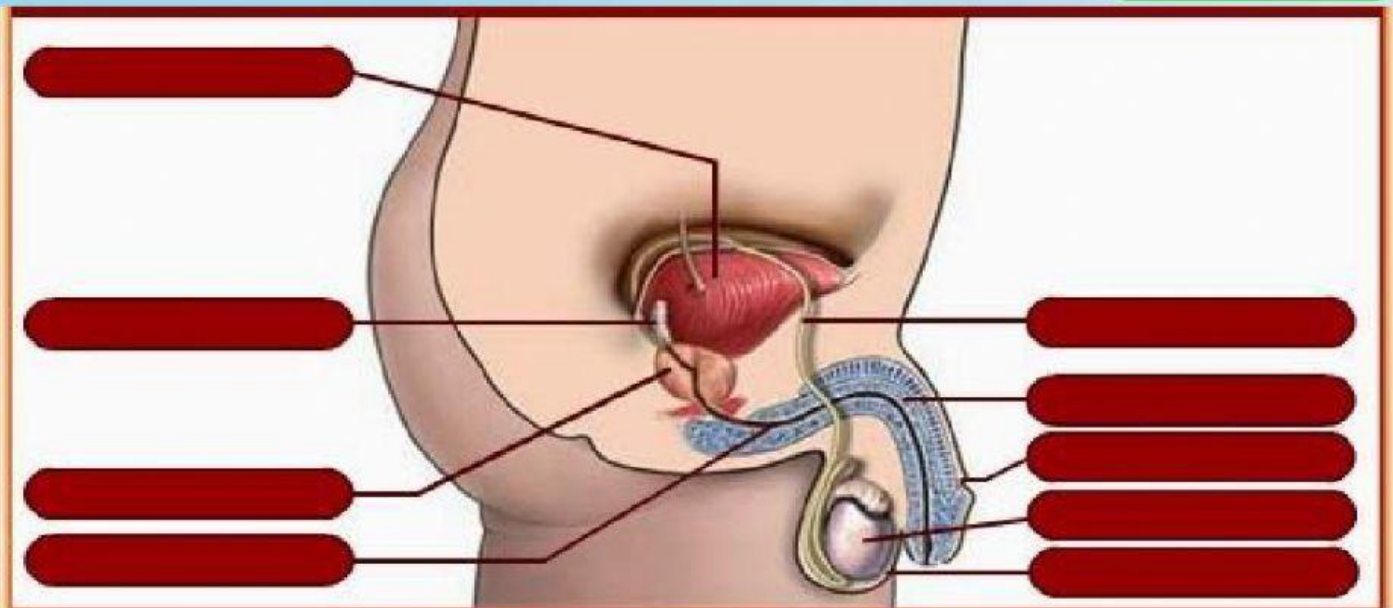

pene

testículos

conducto deferente

vesícula seminal

próstata

uretra

glande

escroto

vejiga