

EL ESQUELETO HUMANO

INTRODUCCIÓN

El **esqueleto humano adulto** está formado por **206 huesos**.

Se divide en **dos regiones**

ESQUELETO AXIAL (80 huesos)	ESQUELETO APENDICULAR (126 huesos)
▫ Huesos de la cabeza ▫ Columna vertebral ▫ Huesos del tórax: - Costillas - Esternón	▫ Las cinturas: - escapular - pélvica ▫ Las extremidades: - superiores - inferiores

  **Esqueleto axial**

  **Esqueleto apendicular**



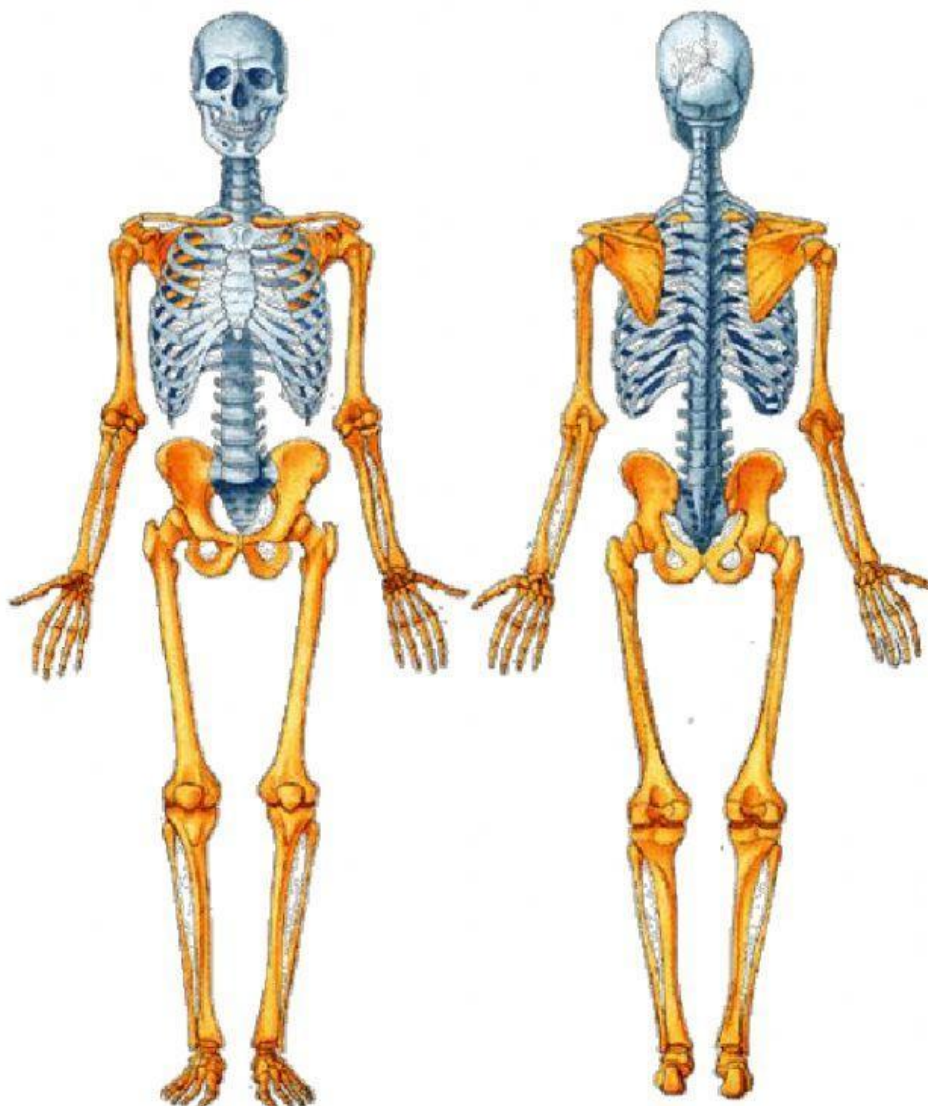

EL ESQUELETO AXIAL



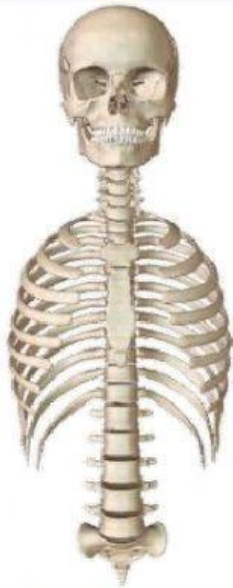

CABEZA	29 HUESOS
Cráneo	8
Cara	14
Hioides	1
Huesecillos del oído	6
COLUMNA VERTEBRAL	26 HUESOS
TÓRAX	25 HUESOS
Esternón	1
Costillas	24

HUESOS DEL CRÁNEO Y DE LA CARA

Localiza los huesos (escribe sólo la letra correspondiente, como en los ejemplos).



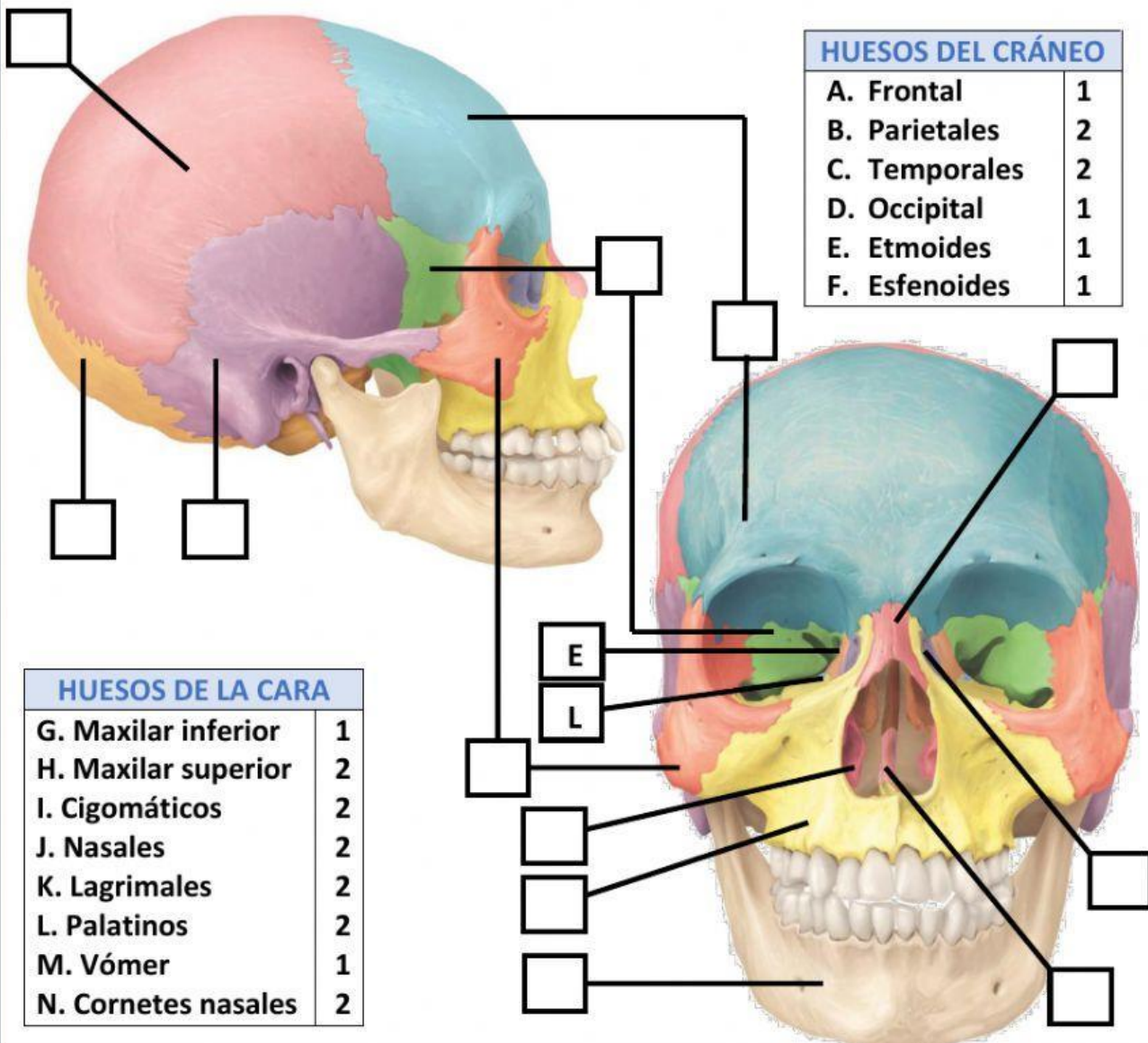

HUESOS DEL CRÁNEO

A. Frontal	1
B. Parietales	2
C. Temporales	2
D. Occipital	1
E. Etmoides	1
F. Esfenoides	1

HUESOS DE LA CARA

G. Maxilar inferior	1
H. Maxilar superior	2
I. Cigomáticos	2
J. Nasaes	2
K. Lagrimales	2
L. Palatinos	2
M. Vómer	1
N. Cornetes nasales	2

HUESOS DE LA COLUMNA VERTEBRAL



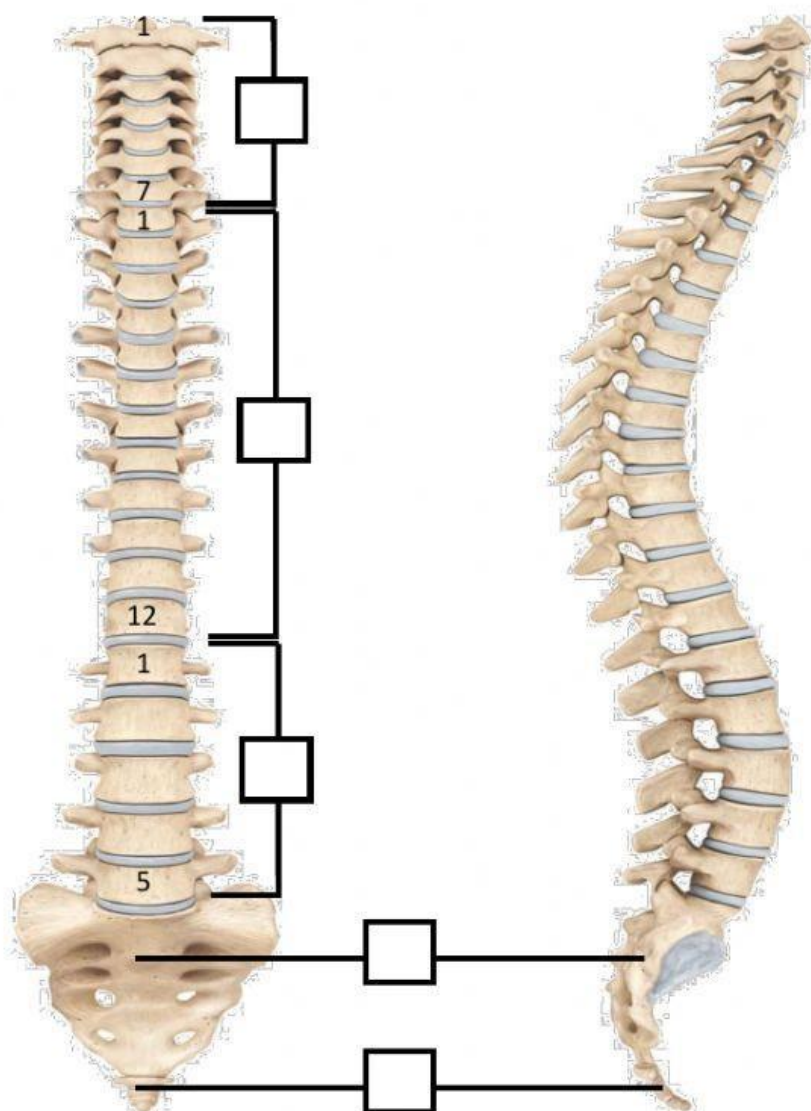

VÉRTEBRAS

A. Cervicales	7
B. Torácicas	12
C. Lumbares	5
D. Sacro	1
E. Coxis	1

HUESOS DE LA COLUMNA VERTEBRAL



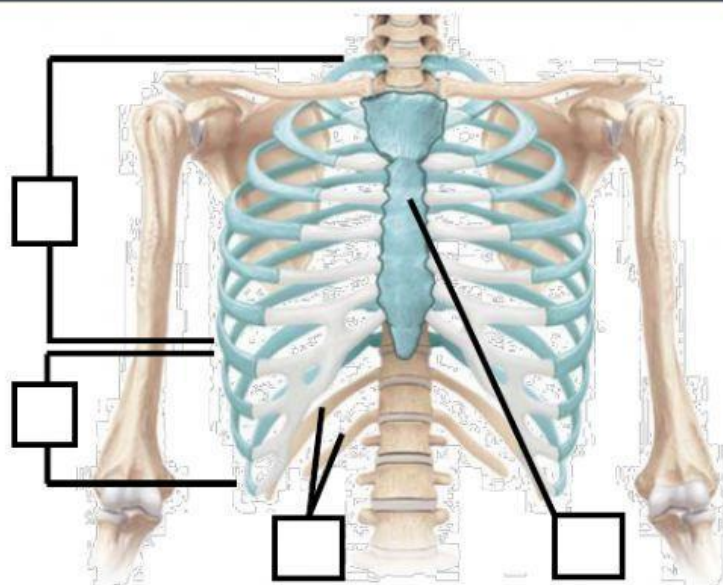

HUESOS

A. Esternón	1
B. Costillas verdaderas	14
C. Costillas falsas	6
D. Costillas flotantes	4

EL ESQUELETO APENDICULAR

LAS CINTURAS

CINTURA ESCAPULAR

A. Clavículas	2
B. Omóplatos o escápulas	2

CINTURA PÉLVICA

C. Huesos coxales (2) Cada hueso coxal tiene 3 partes	D. Ilion E. Isquion F. Pubis	2
--	--	---



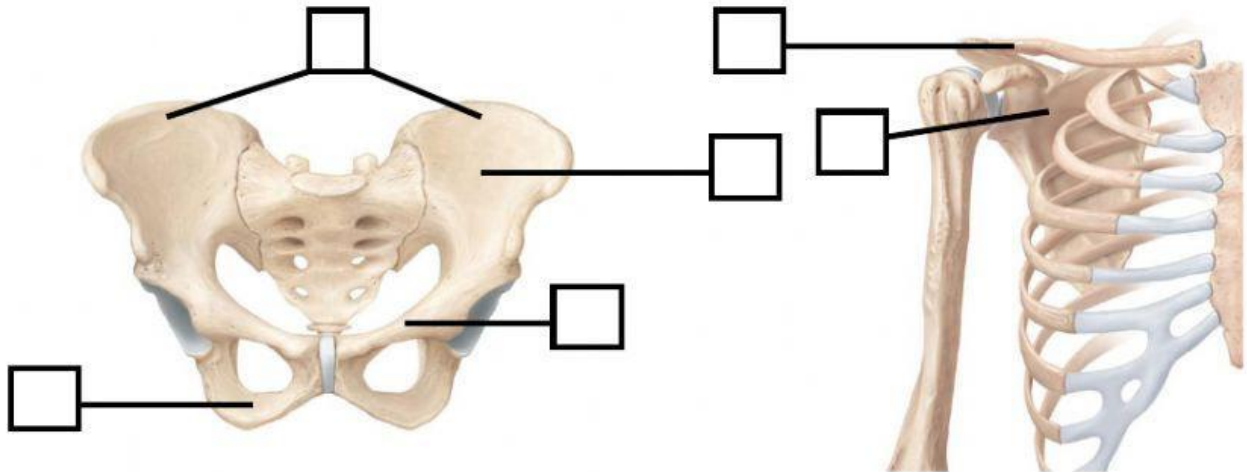

LAS EXTREMIDADES

SUPERIORES

A. Húmero	2
B. Cúbito	2
C. Radio	2

HUESOS DE LA MANO

D. Huesos del carpo	16
E. Metacarpianos	10
F. Falanges	28

INFERIORES

G. Fémur	2
H. Tibia	2
I. Peroné	2

HUESOS DEL PIE

J. Huesos del tarso	14
K. Metatarsianos	10
L. Falanges	28

