A stylized line drawing of a female torso showing the internal reproductive organs: the uterus, fallopian tubes, and ovaries.

FUNCIÓ DE REPRODUCCIÓ SISTEMES I ÒRGANS

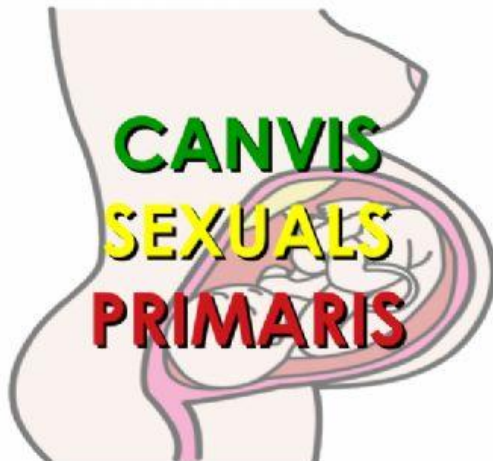

A stylized line drawing of a female torso showing the internal reproductive organs: the uterus, fallopian tubes, and ovaries.

CANVIS SEXUALS PRIMARIS

Mira els següents vídeos, llig el text i realitza la següent fitxa:

L'APARELL REPRODUCTOR FEMENÍ

EL APARATO REPRODUCTOR FEMENINO



Els òrgans de l'aparell reproductor femení són interns. Es troben a la part inferior de la panxa.

Els òrgans de l'aparell reproductor femení són:

Els **ovaris**, dos òrgans rodons de la mida d'una ametlla. Generalment fan un **òvul** cada mes.

L'**úter** o **matriu**, que és com una bossa. Les seves parets són musculars i és el lloc on viurà el fetus fins que neixi. L'úter es comunica amb els ovaris a través d'uns tubs petits, anomenats **trompes de fal·lopi**, que fan que els òvuls arribin a l'úter.

La **vagina**, un conducte que comunica l'úter amb la **vulva**, situada a la part exterior del cos.

FUNCIÓ DE REPRODUCCIÓ SISTEMES I ÒRGANS

CANVIS SEXUALS PRIMARIS

Arrossega l'opció correcta al seu lloc

trompa de fal·lopi

úter

ovari

uretra

clítoris

llavis

vulva

vagina

