Laboratorio delle scienze

claudiadurso2020

Anatomia della mano n.1



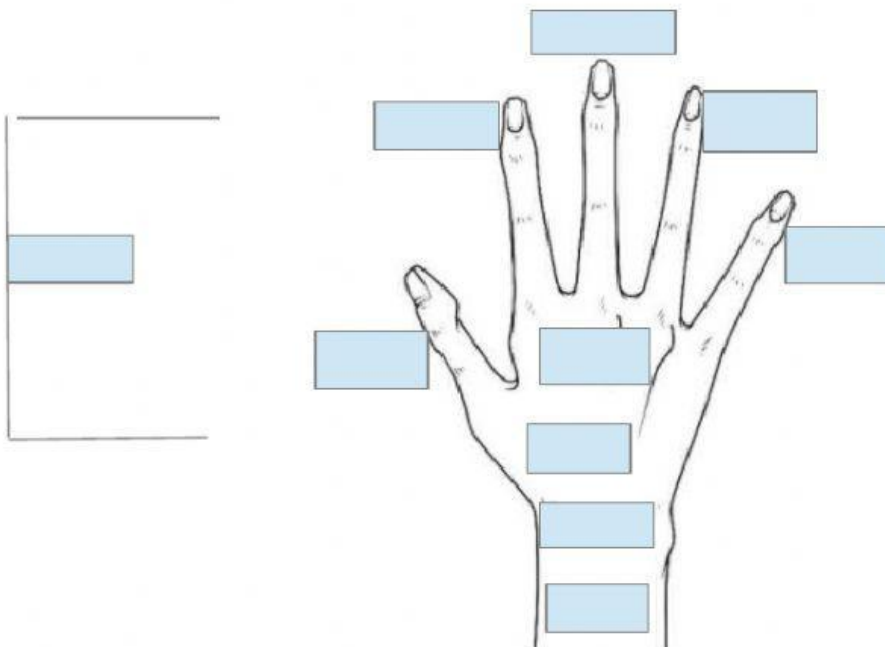

Falangi	Pollice	Medio	Indice	Anulare
Mignolo	Carpo	Metacarpo	Dorso	Polso