Okolice ciała ludzkiego – Regiones corporis (tył)



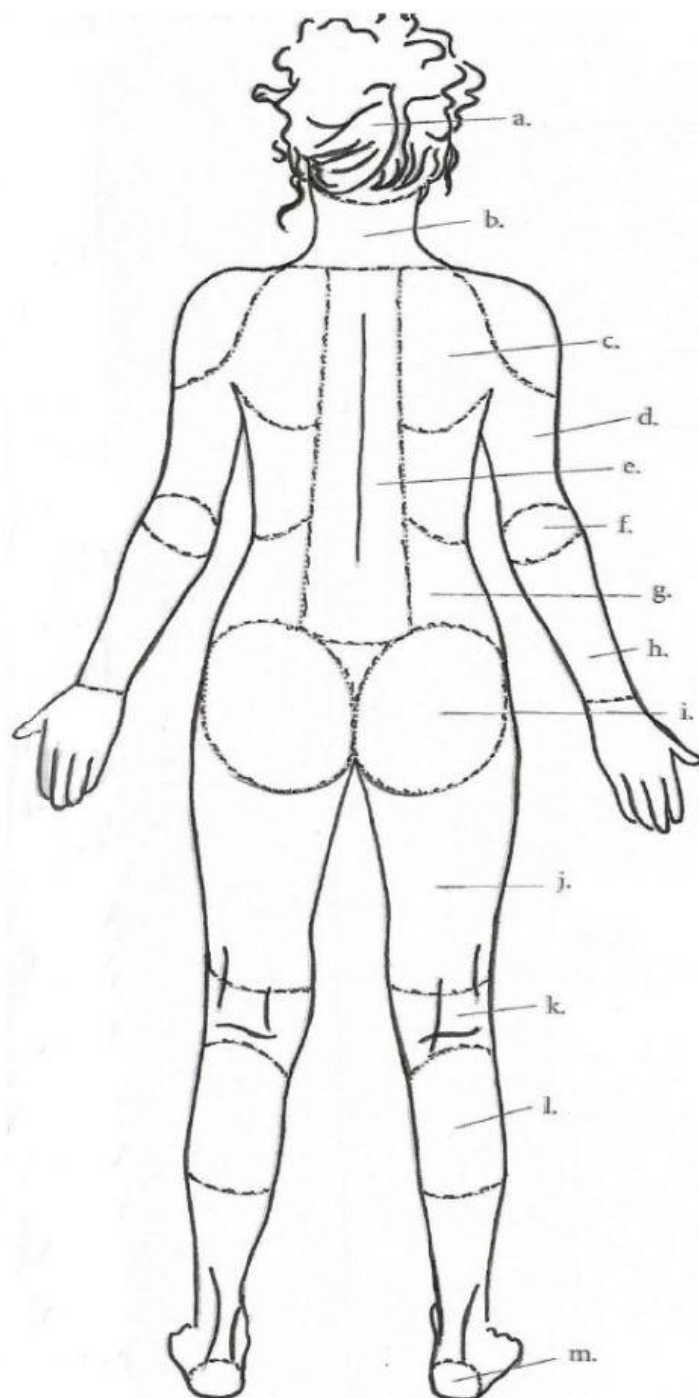

Przypisz elementom ilustracji właściwą nazwę łacińską

Regio: cephalica, nuchalis, scapularis, vertebralis, lumbalis, brachialis, olecrani, antebrachialis, glutealis, femoralis, poplitea, suralis, calcanea

Poniżej znajdują się nazwy angielskie

Cephalic, nuchal, scapular, vertebral, lumbar, brachial, olecranon, antebrachial, gluteal, femoral, popliteal, sural, calcaneal