Hueso Occipital

Arrastra los nombres al lugar correspondientes.



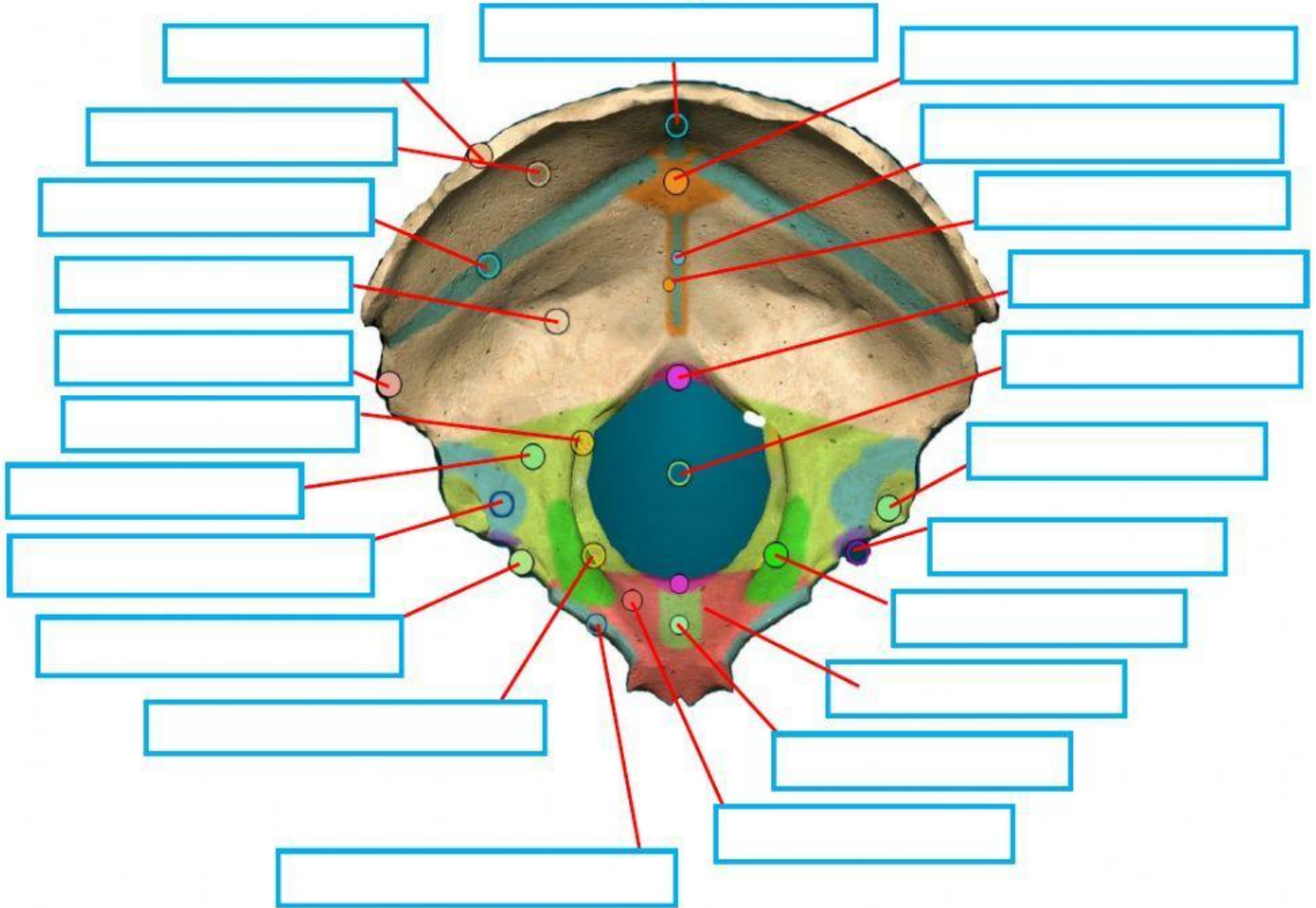

Apófisis yugular

Opistion

Basion

Clivus

Escotadura yugular

Porción lateral

Borde mastoideo

Fosa cerebral

Tubérculo yugular

Fosa cerebelosa

Cresta occipital interna

Foramen magno

Borde lambdoideo

Porción basilar

Conducto condíleo

Surco del seno transversal

Conducto del nervio hipogloso

Surco del seno petroso inferior

Surco del seno occipital

Surco del seno sagital superior

Surco del seno sigmoideo

Apófisis intrayugular

Eminencia cruciforme



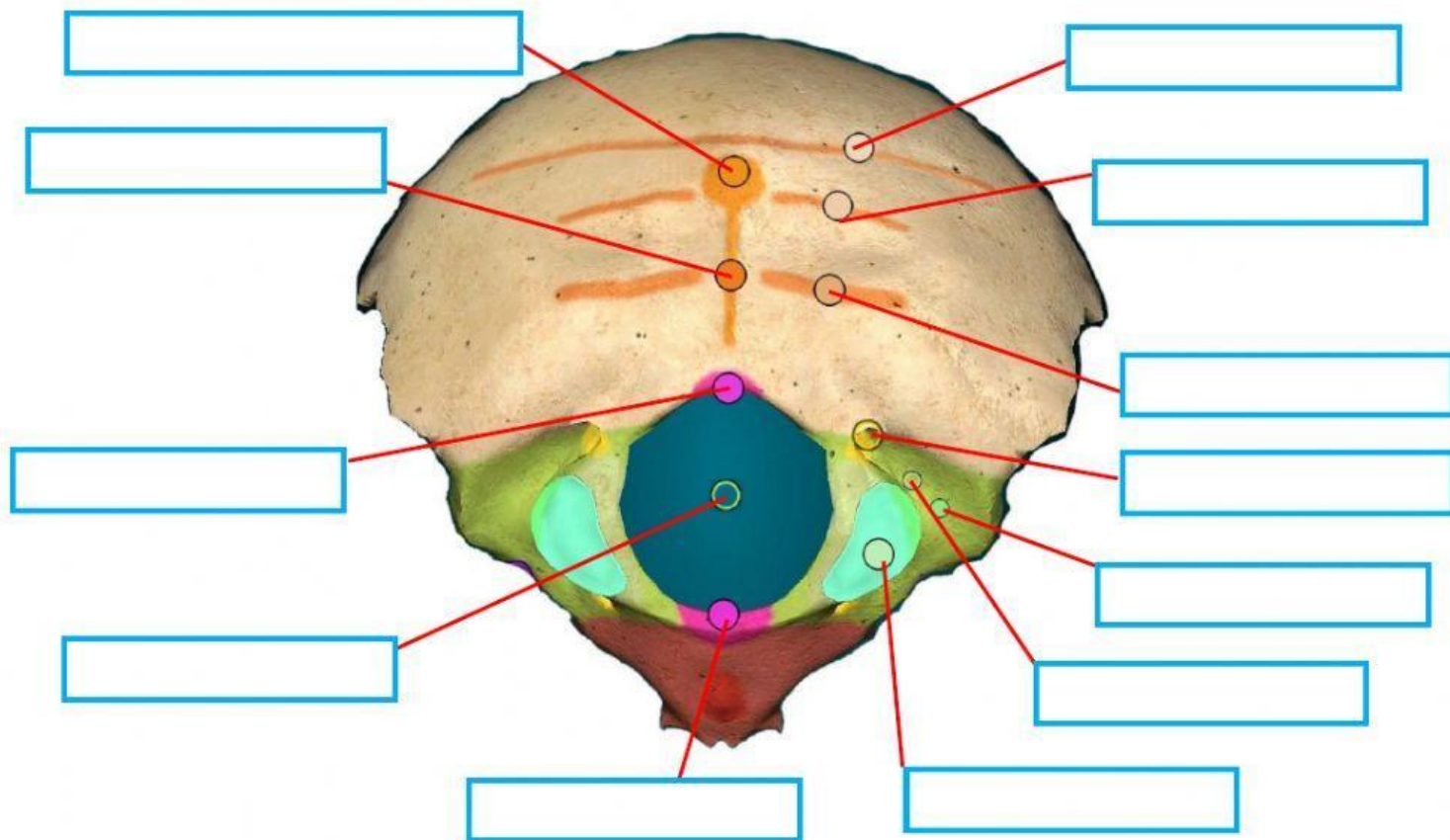

Basion

Fosa condílea

Agujero magno

Porción lateral

Conducto condíleo

Cóndilo occipital

Línea nugal suprema

Opistion

Línea nugal superior

Cresta occipital externa

Línea nugal inferior

Protuberancia occipital externa