Anatomia de l'aparell digestiu



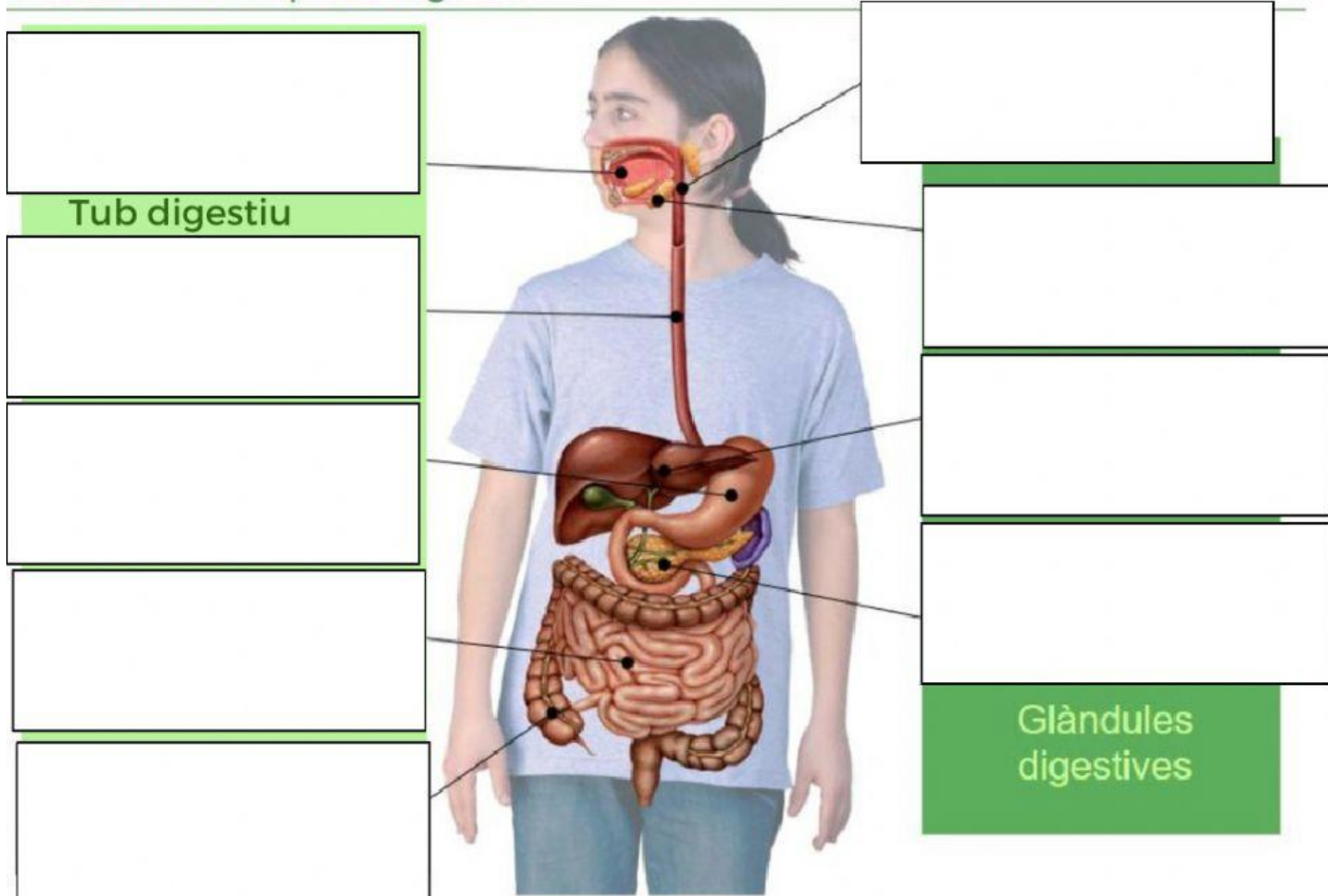

6

Estómac

- Càrdies (entrada)
- Pílor (sortida)
- Suc gàstric

Fetge

- Bilis
- Vesícula biliar

Boca

- Llengua
- Dents

Intestí gros

- Anus i apèndix vermiforme
- Tres regions: cec, còlon i recte

Glàndules salivals

- Saliva

Laringe

- Epiglòtis

Pàncrees

- Suc pancreàtic

Intestí prim

- Vellositats intestinals
- Tres regions: duodè, jejú i ili

Esòfag

Anatomia de l'aparell digestiu



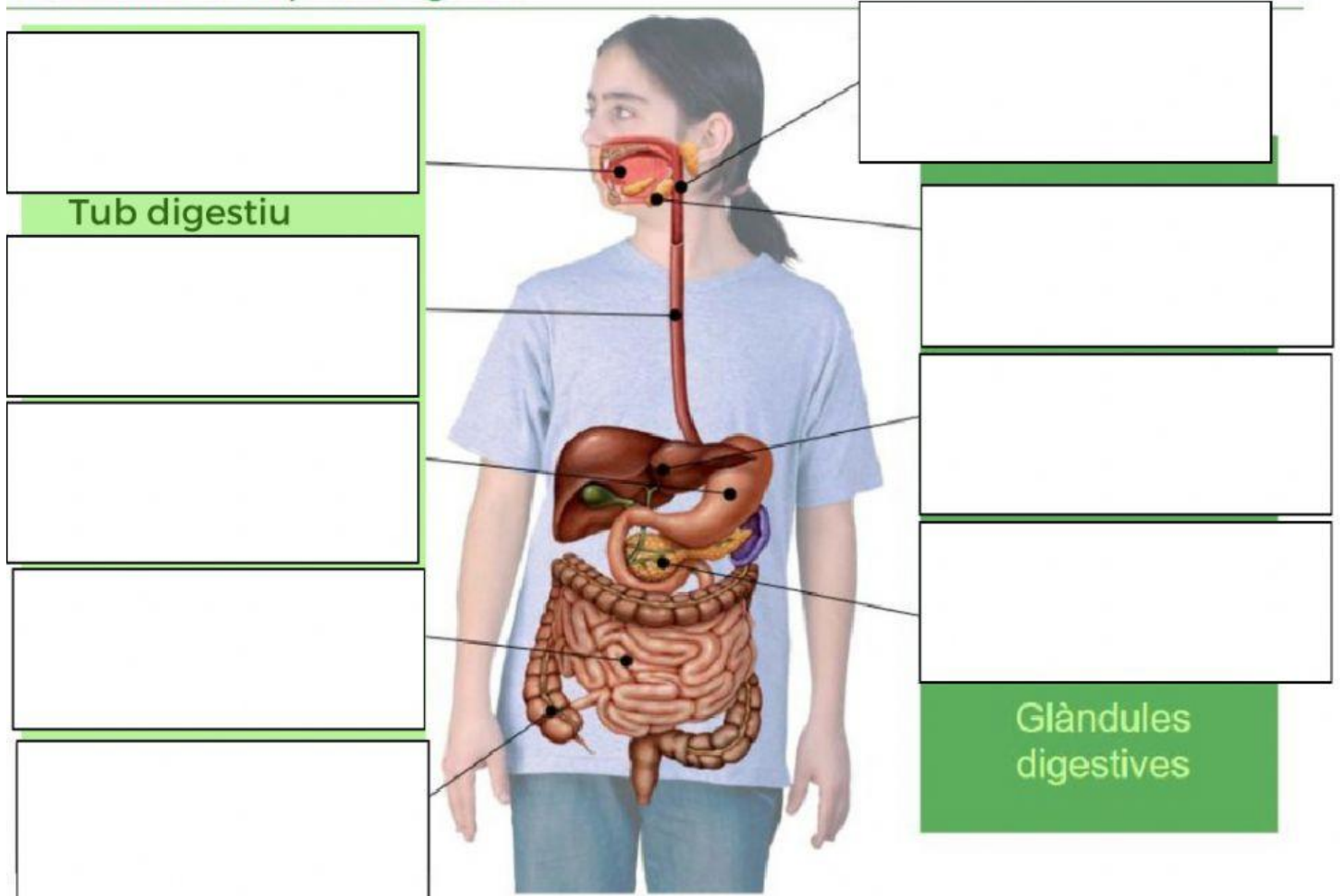

6

Estómac

- Bilis
- Vesícula biliar

Fetge

- Càrdies (entrada)
- Pílor (sortida)
- Suc gàstric

Boca

- Epiglòtis

Intestí gros

- Anus i apèndix vermiforme
- Tres regions: cec, còlon i recte

Glàndules salivals

Laringe

- Velloositats intestinals
- Tres regions: duodè, jejú i ili

Pàncrees

- Llengua
- Dents

Intestí prim

- Saliva

Esòfag

- Suc pancreàtic