Huesos del cuerpo humano



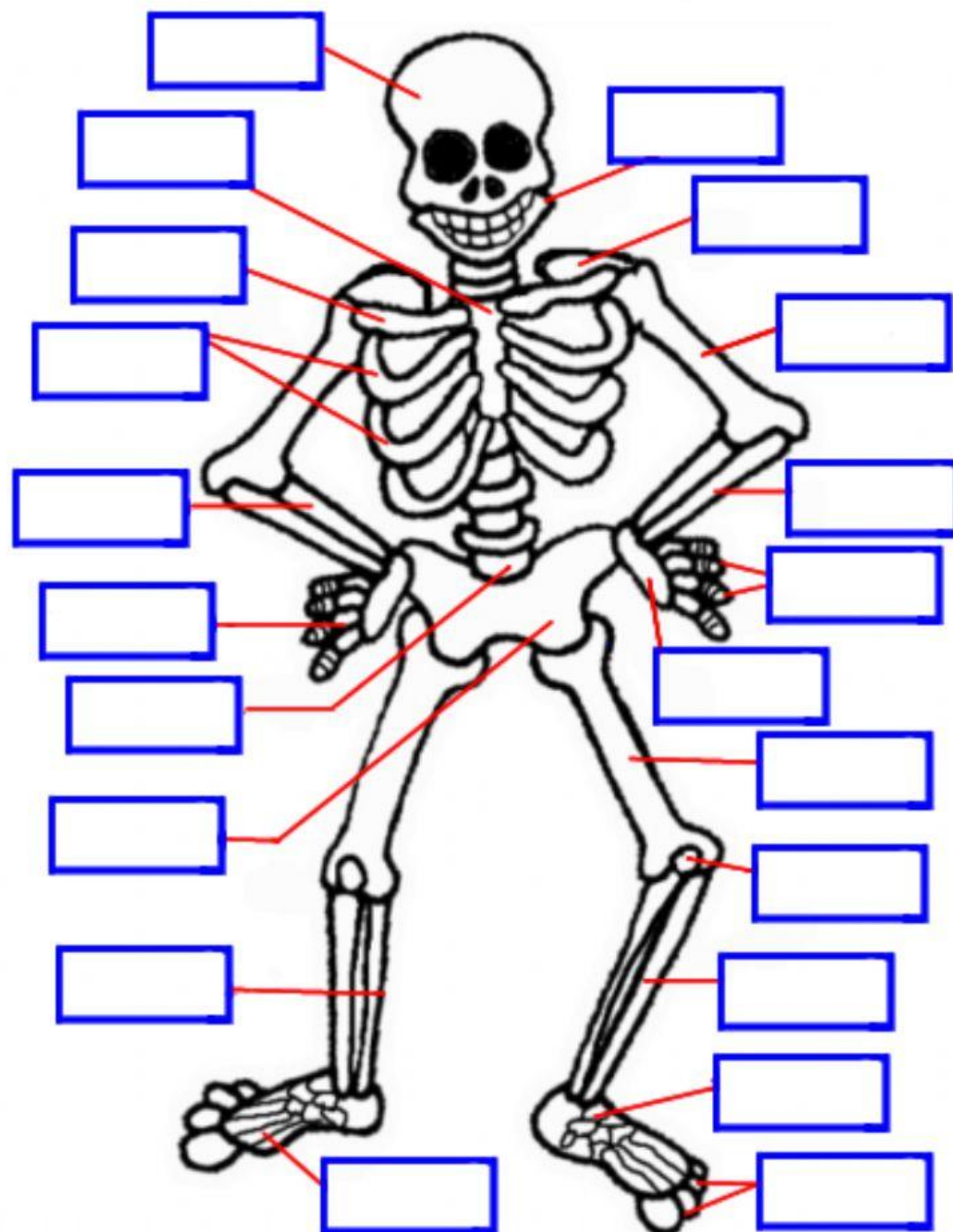

Fémur
 Esternón
 Húmero
 Metatarso
 Rótula
 Costillas
 Mandíbula
 Radio
 Carpo
 Cráneo
 Falanges del pie
 Columna vertebral
 Tibia
 Clavícula
 Omóplato
 Tarso
 Pelvis
 Cúbito
 Falanges de manos
 Peroné
 Metacarpo