Aparato reproductor interno masculino

Elaborado por LCDO. José Villamar



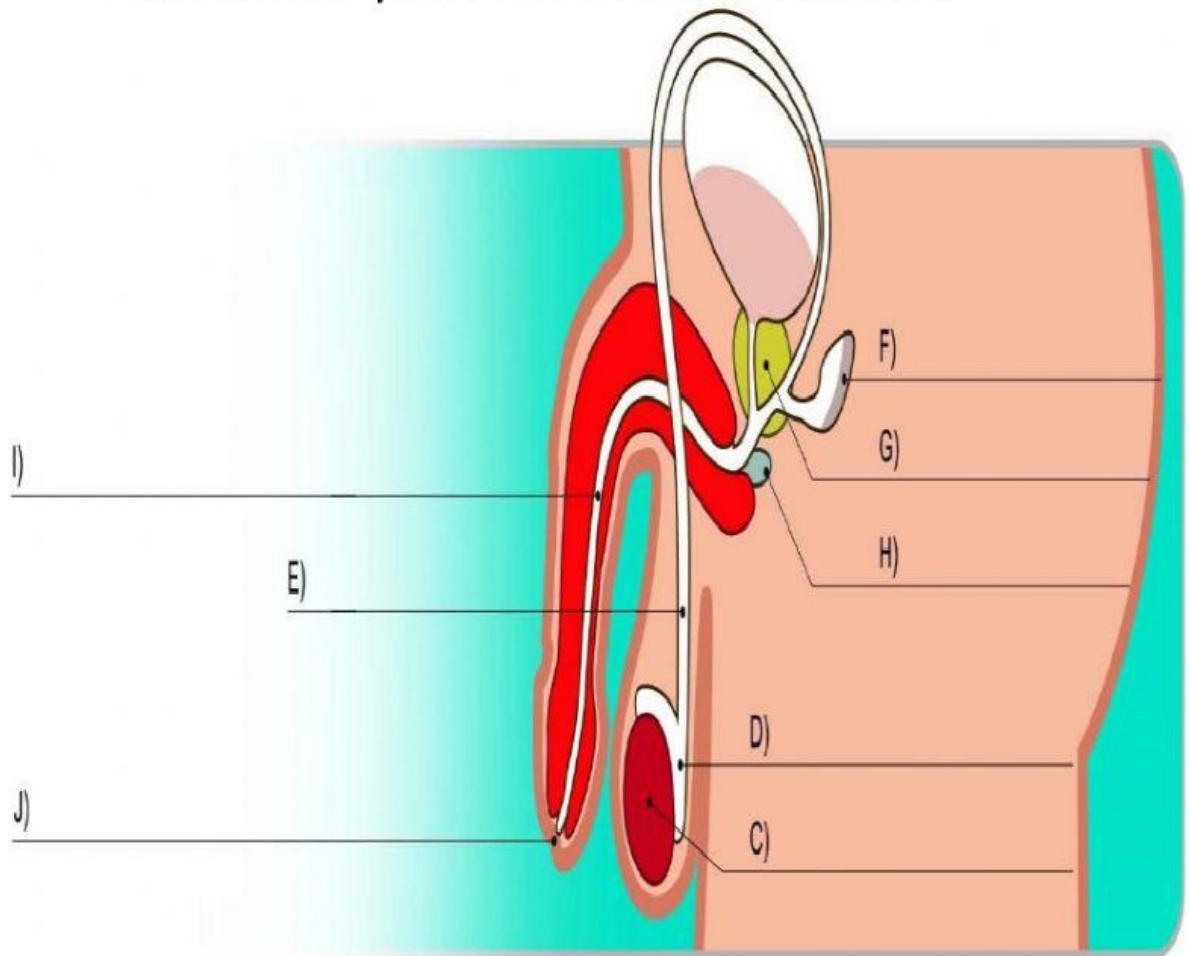

TESTÍCULOS

EPIDÍDIMOS

CONDUCTOS
DEFERENTES

PROSTATA

VESICULAS
SEMINALES

GLANDULAS DE COWPER
o BULBOURETRALES

URETRA

MEATO URINARIO