LOS HUESOS DEL ESQUELETO



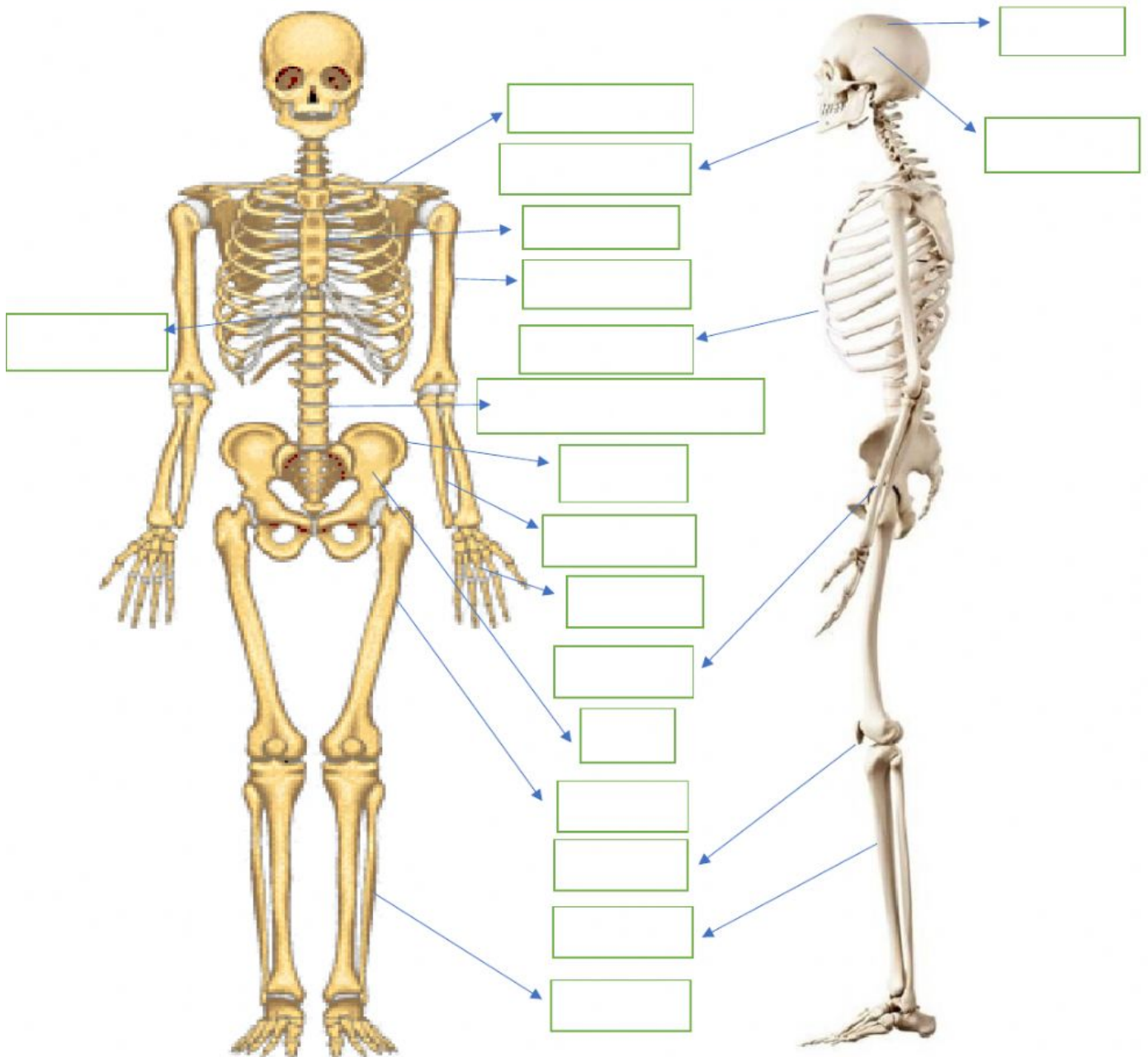

COLUMNA VERTEBRAL

CRÁNEO

HÚMERO

COSTILLAS

CLAVÍCULA

PELVIS

VERTEBRAS

MANDÍBULA

ESTERNON

CÚBITO

FEMUR

RADIO

TIBIA

PERONÉ

ROTULA

ILIÓN

FALANGE

TEMPORAL