MANDÍBULA
OMÓPLATO
CRÁNEO
CARPO
ESTERNÓN
COLUMNA VERTEBRAL
HÚMERO
CLAVÍCULA
COSTILLAS
TARSO
METATARSO



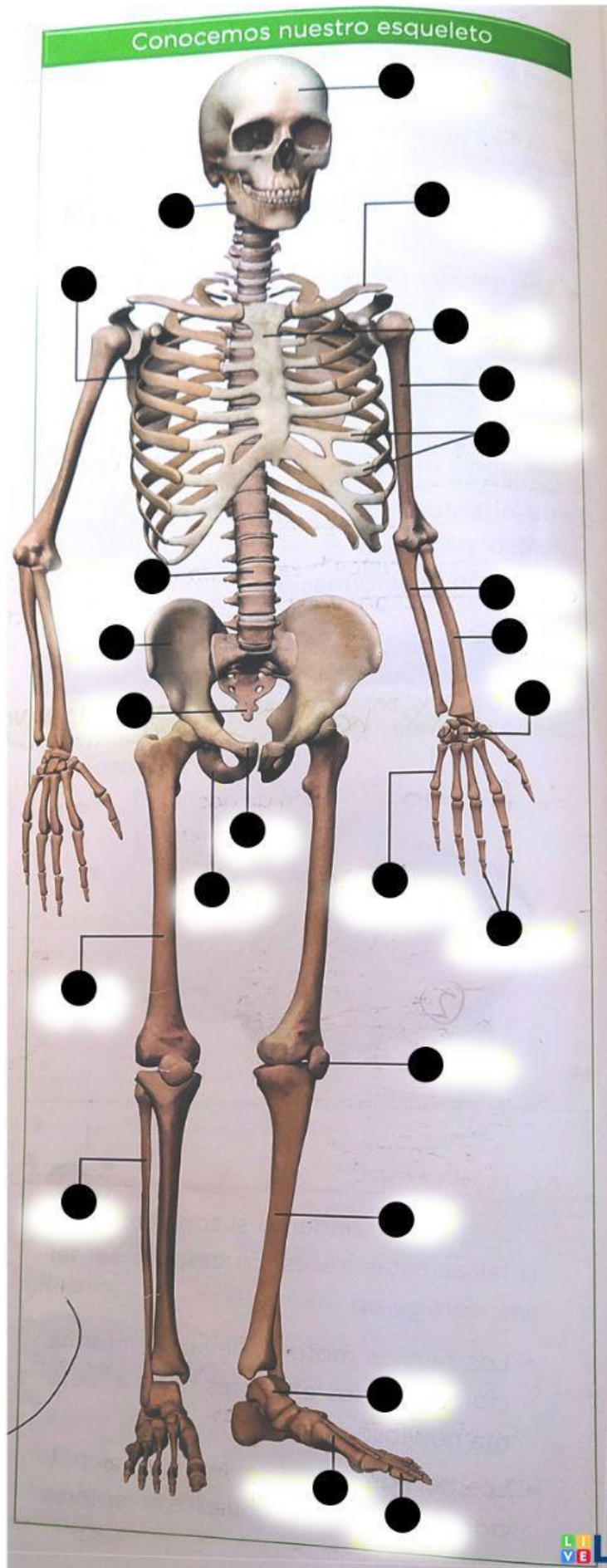

ILION
CÚBITO
RADIO
FALANGES
COXIS
PUBIS
ISQUIÓN
FÉMUR
RÓTULA
TIBIA
METACARPO
FALANGES
PERONÉ