Os ósos do esqueleto



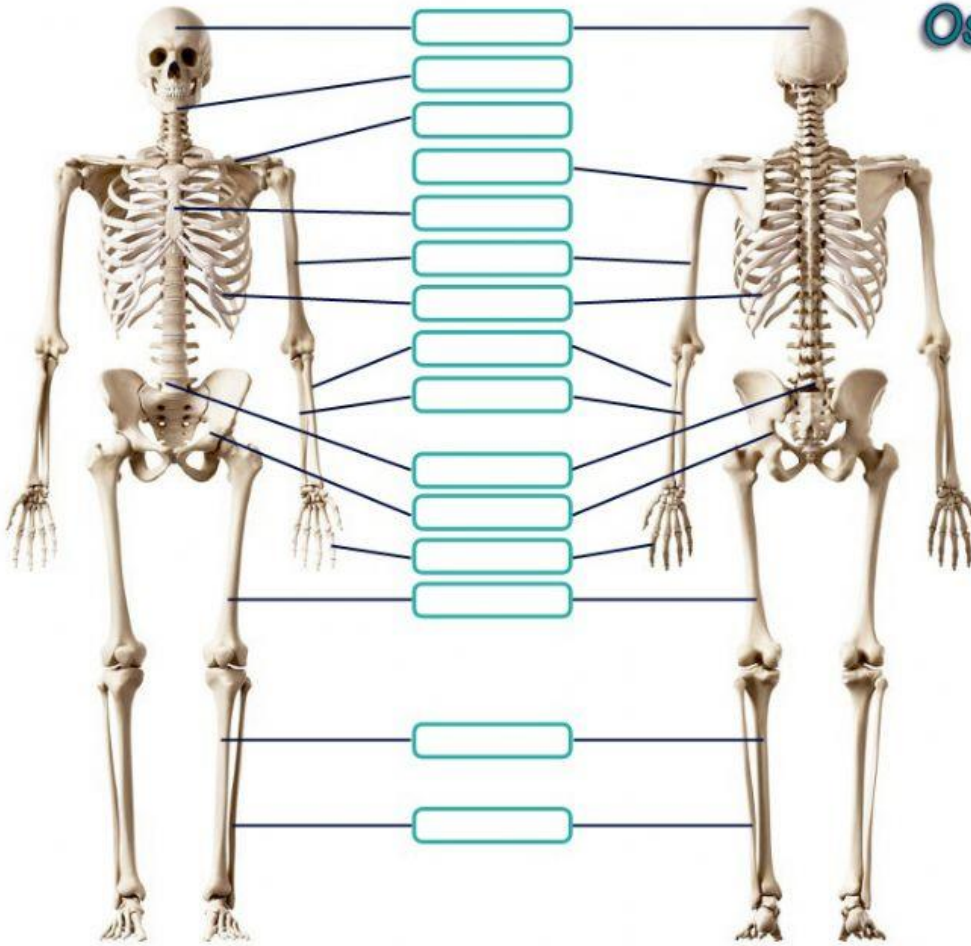

costelas

úmero

tibia

falanges

crânio

omoplata

fêmur

esternão

cúbito

clavícula

peroné

vértebras

pelve

mandíbula

radio