**Disección de un corazón de 4 cámaras**  
**Corazón de *Sus scrofa L. var. domestica***



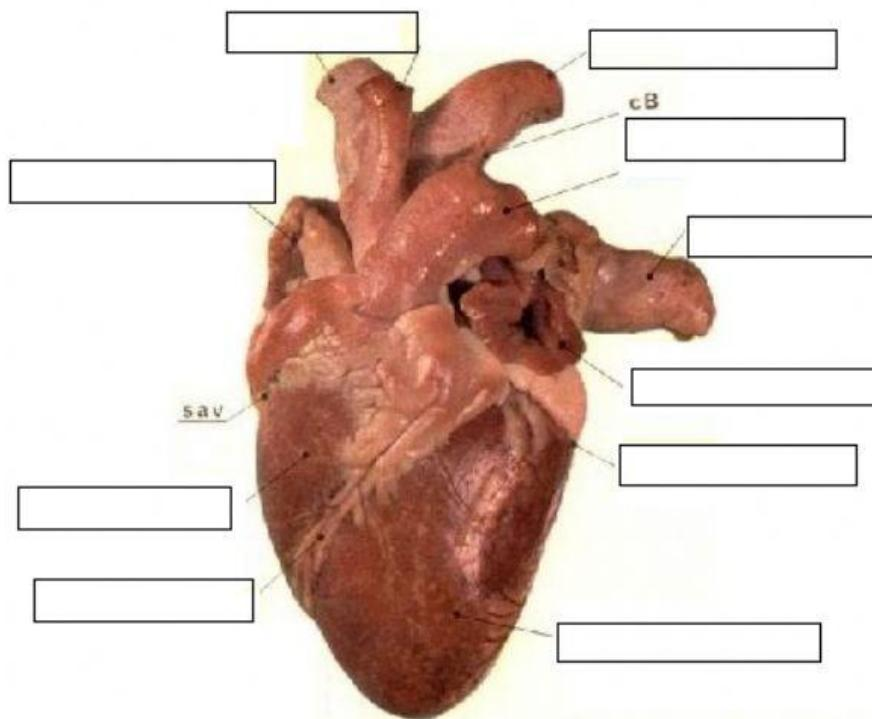

**Surco aurículo-ventricular**

CARA ANTERIOR

**Ventriculo derecho**

**Arteria pulmonar**

**Arteria aorta**

**Aurícula derecha**

**Vena cava inferior**

**Ventriculo izquierdo**

**Aurícula izquierda**

**Vena cava superior**

**Surco anterior**