ANATOMIA DEL CORAZÓN



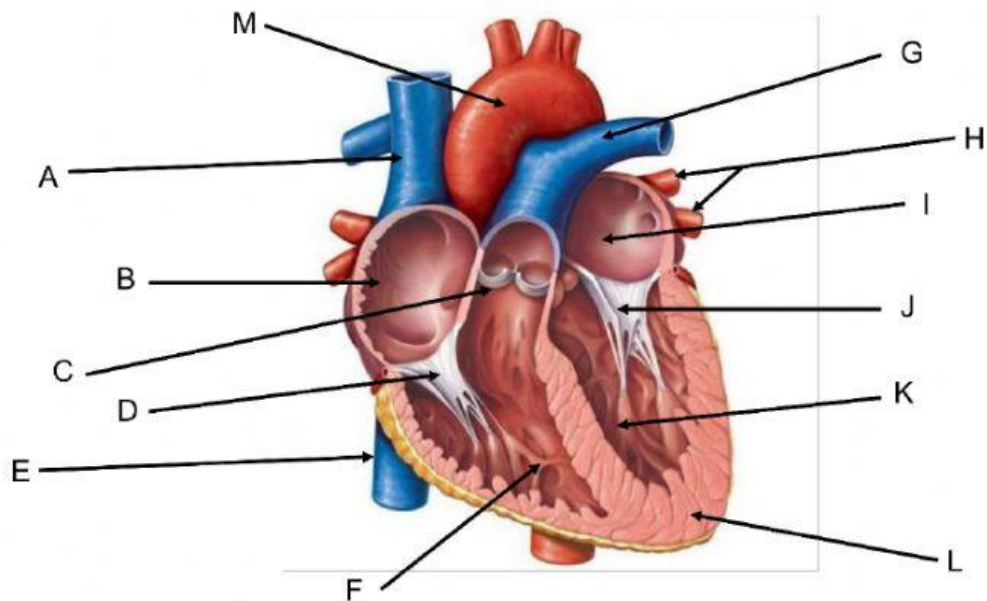

Vena cava superior

Válvula Mitral

Aurícula derecha

Válvula Tricúspide

Ventrículo Derecho

Miocardio

Ventrículo izquierdo

Válvula semilunar

Venas pulmonares

Arteria Aorta

Arteria pulmonar

Vena cava inferior

Aurícula izquierda