EL ESQUELETO

rótula	columna vertebral	mandíbula	costillas	húmero
fémur	cúbito	tibia	clavícula	radio
	pelvis	cráneo		peroné



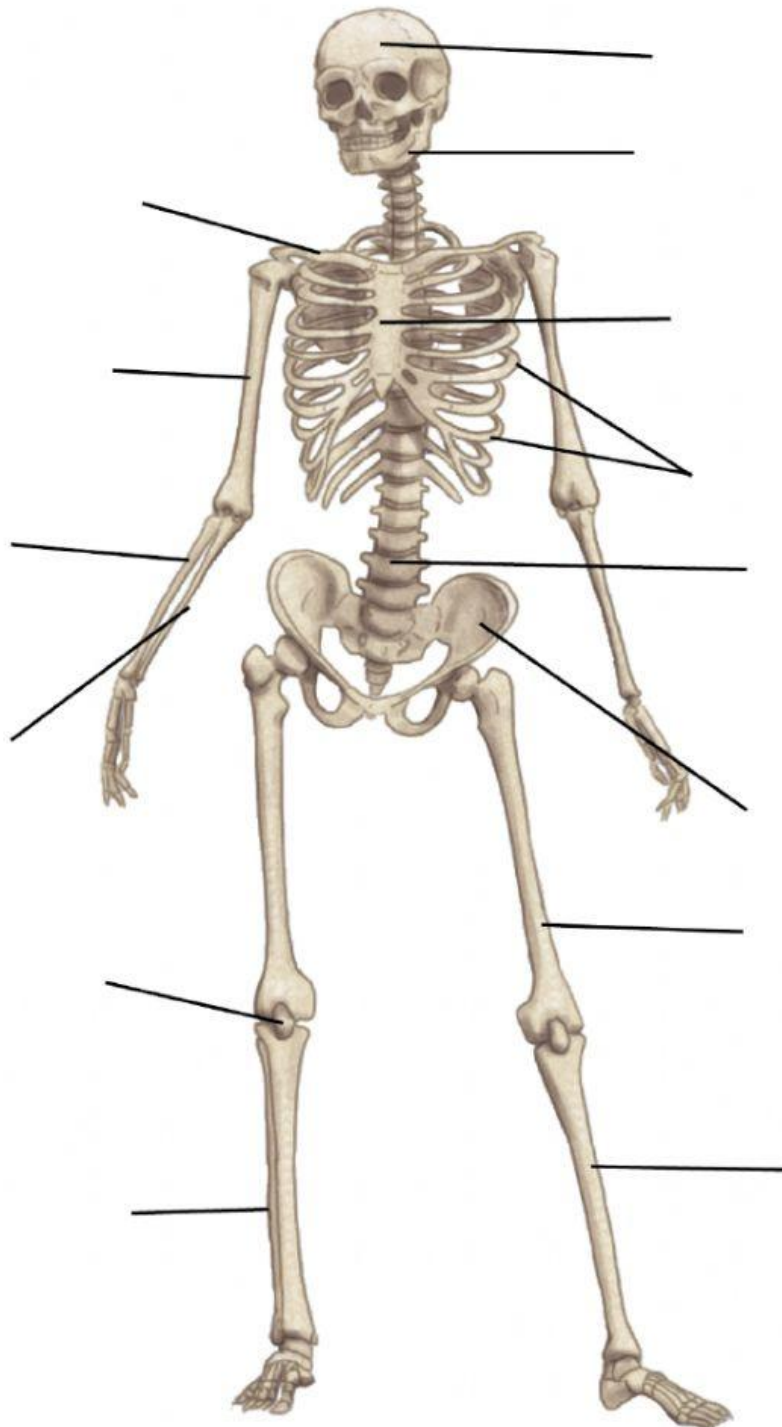

HUESOS
LARGOS

HUESOS
PLANOS

HUESOS
CORTOS