

Практичне заняття №9

Дата _____

Тема: Анатомія травного каналу (ротова порожнина, органи ротової порожнини, глотка, стравохід).

Мета:

Знати : Особливості гістологічної будови стінки трубчастих органів травної системи.

Порожнина рота: присінок, власне ротова порожнина, тверде та м'яке піднебіння, ясна, піднебінні дужки, піднебінний язичок, зів.

Зуби: будова, види. Постійні зуби: формула, характеристика. Молочні зуби: формула, терміни прорізування.

Язик: будова, частини, особливості будови слизової оболонки.

Глотка: топографія, частини, сполучення, будова стінки, лімфоїдне кільце глотки, функції.

Стравохід: топографія, частини, будова стінки, звуження стравоходу, функція.

Вміти :

- демонструвати будову ротової порожнини та органів ротової порожнини, слинних залоз на таблицях, муляжах, вологих препаратах;
- визначати будову і класифікацію зубів молочного та постійного прикусу;
- визначати та демонструвати частини язика, особливості його слизової оболонки;
- знаходити на муляжах і вологих препаратах відділи та частини органів;
- застосовувати анатомічну термінологію.

Хід заняття :

Завдання 1

Дайте назву анатомічним утворенням, що позначені цифрами.



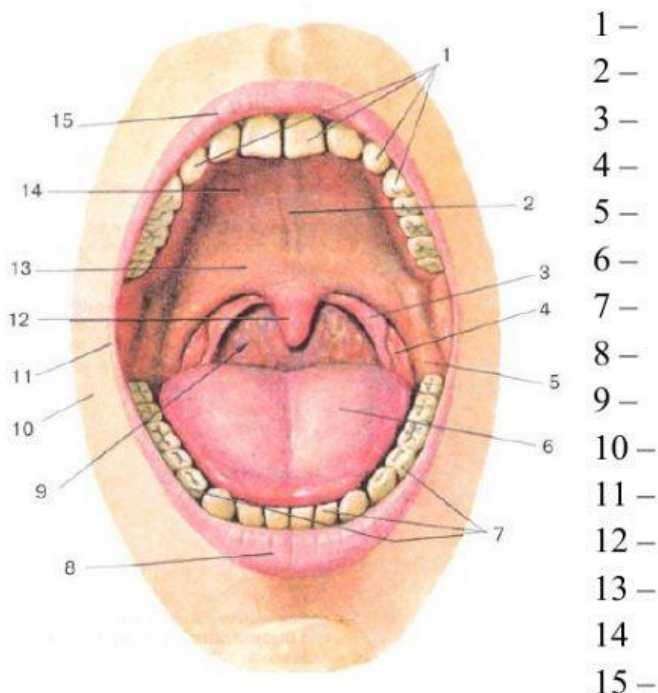

Завдання 2

Впишіть назви анатомічних утворень у відповідні комірки



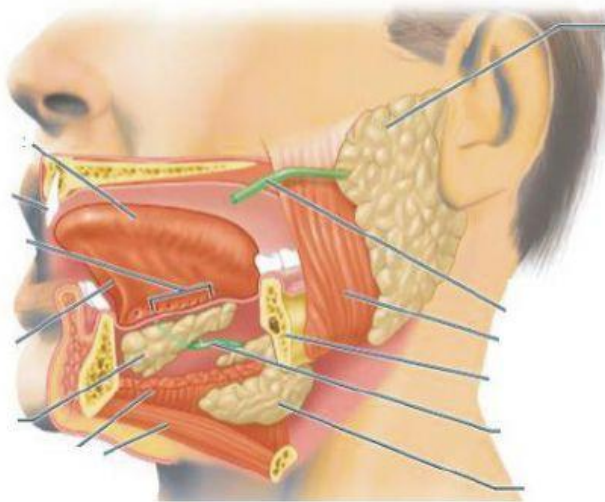

Завдання 3

Вивчення розташування та будови глотки:

1. по таблицям, на скелеті визначити проекцію глотки на скелет;
2. знайдіть та позначте 3 відділи глотки, 7 отворів, проаналізуйте, з якими порожнинами сполучається глотка;
3. проаналізуйте будову стінки глотки (слизова, м'язова, сполучна оболонки);
4. назвіть анатомічні утворення позначені цифрами.

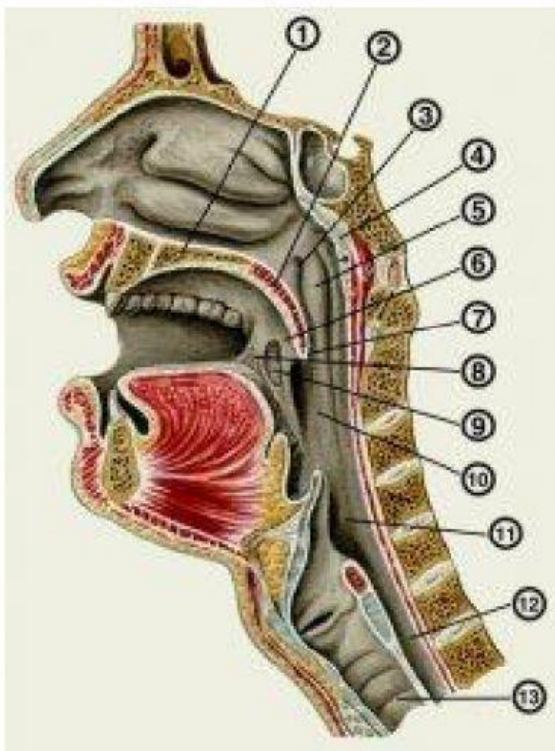

- 1 –
- 2 –
- 3 –
- 4 –
- 5 –
- 6 –
- 7 –
- 8 –
- 9 –
- 10 –
- 11 –
- 12 –
- 13 –

Завдання 4

Вивчення розташування та будови стравоходу:

1. визначте положення стравоходу, розташування 3-х частин, 3 анатомічні звуження
2. проаналізуйте будову стінки стравоходу
3. позначте анатомічні утворення



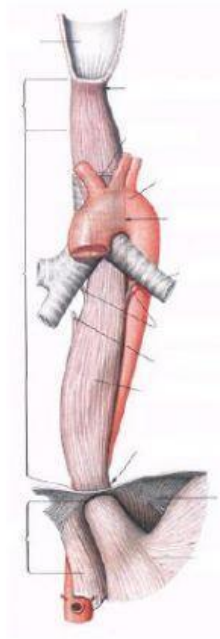

Завдання 5

Розв'яжіть ситуаційні завдання. Відповіді запишіть, надаючи анатомічне обґрунтування.

№1

Куди слід покласти лікарю-стоматологу ватний тампон під час пломбування зубів, аби перекрити протоку привушної слинної залози?

№2

Пацієнту призначено тонзилектомію (видалення піднебінних мигдаликів). Вкажіть місце розташування мигдаликів.

№3

На рентгенограмі видно стороннє тіло стравоходу на рівні T_{IV}. В ділянці якого звуження стравоходу зупинилося стороннє тіло? Назвіть інші звуження стравоходу.

Висновки:

