LOS HUESOS DEL ESQUELETO



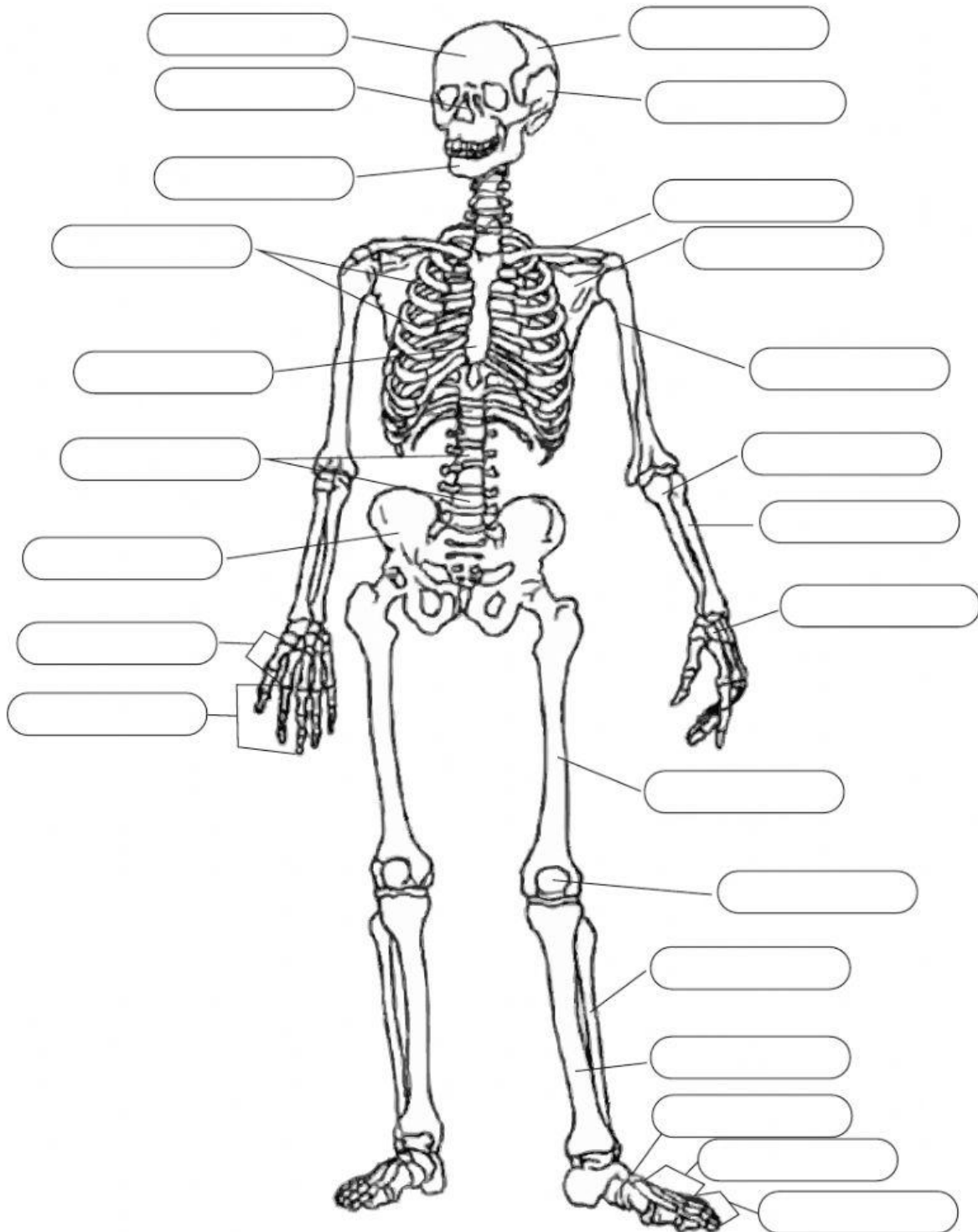

esternón
metacarpo
tibia
peroné
cúbito
maxilar

costillas
húmero
temporal
metatarso
fémur
tarso

frontal
omoplato
radio
clavícula
falanges pie
pelvis

nasal
falanges mano
carpo
parietal
rótula
vértebras