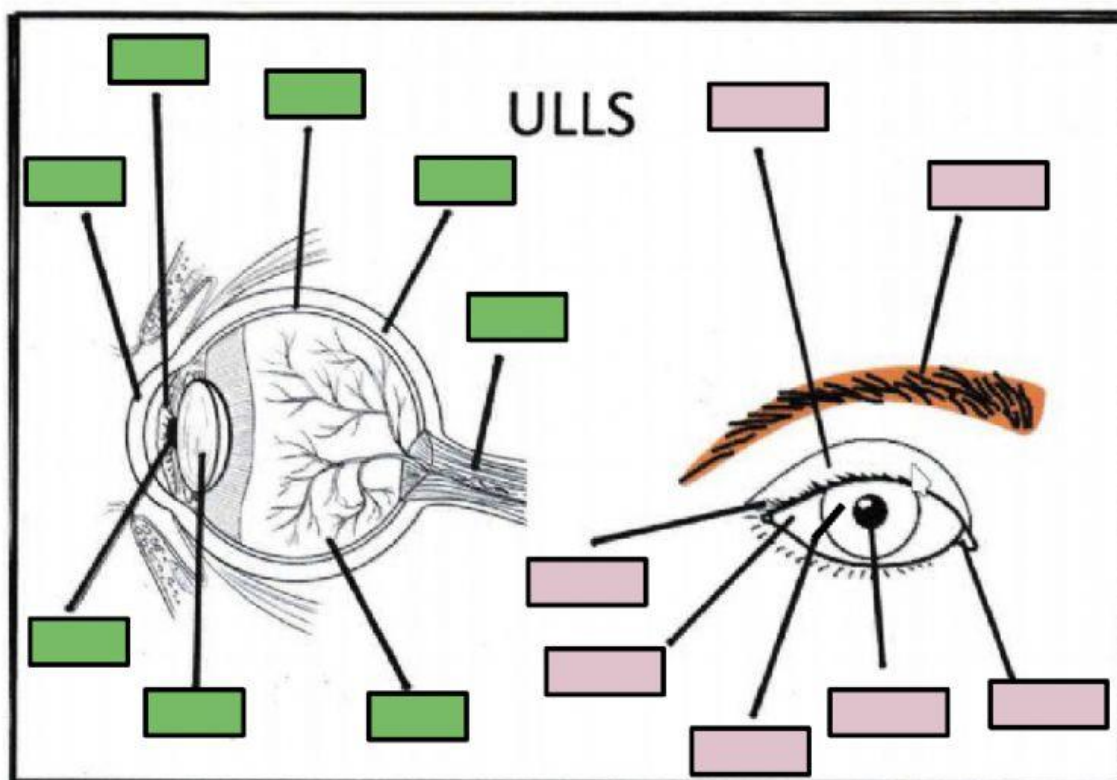




PART EXTERIOR

Pupila Pestanyes

Parpella Iris

Llagrimall Cella

Escleròtica

PART INTERIOR

Pupila Retina

Nervi òptic Cristal·li

Iris Humor vitri

Còrnia

Escleròtica