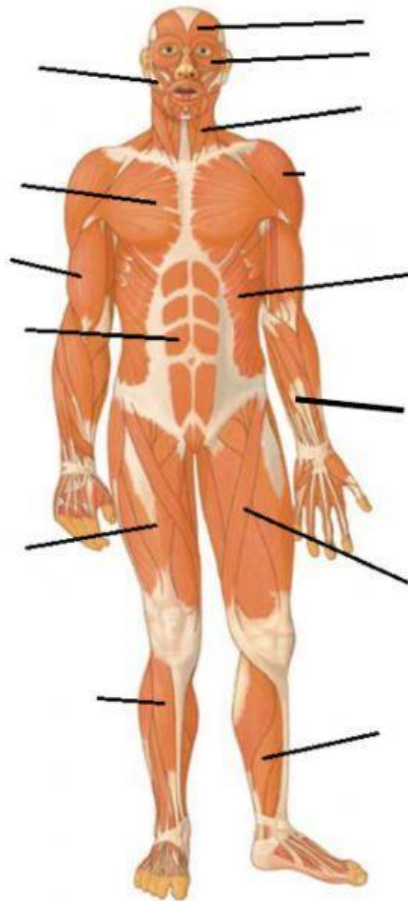




DELTOIDES

MASETERO

GEMELO

BÍCEPS FEMORAL

BÍCEPS BRAQUIAL

RECTO DEL ABDOMEN

ORBICULAR DEL OJO

SARTORIO

PECTORAL

TIBIAL

SÓLEO

CUÁDRICEPS

ADUCTOR

TRAPECIO

GLÚTEO

DORSAL

FRONTAL

ESTERNOCLEIDOMASTOIDEO

TRÍCEPS

OBLÍCUO DEL ABDOMEN

EXTENSORES DE LA MANO





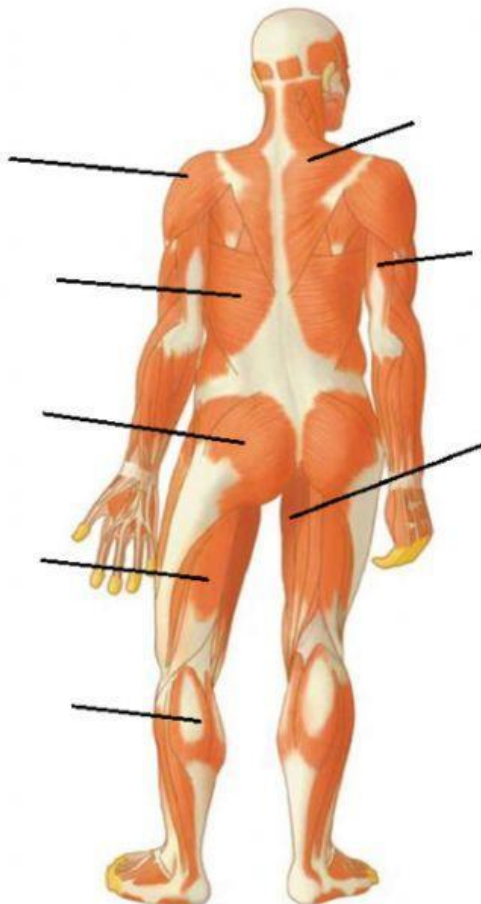

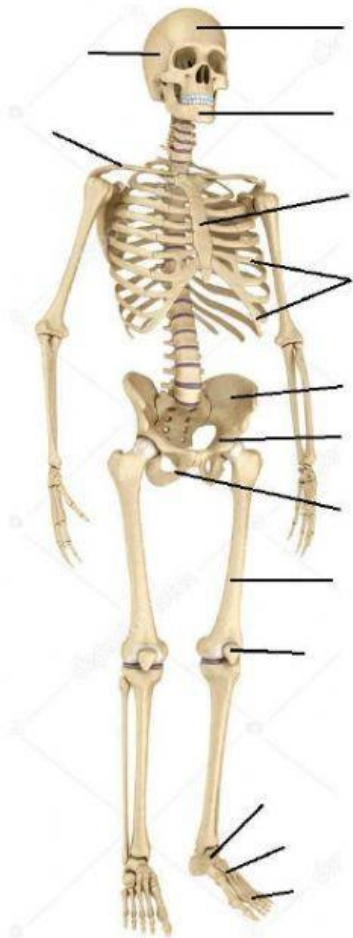

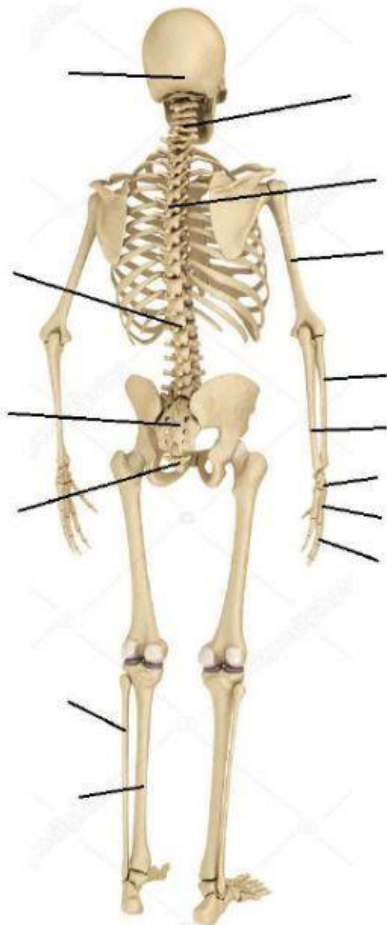

OCCIPITAL

VERTEBRAS
DORSALES

VERTEBRAS
LUMBARES

VERTEBRAS
CERVICALES

CLAVÍCULA

HÚMERO

RÓTULA

FÉMUR

CÓCCIX

CÚBITO

TIBIA

SACRO

ILION

TEMPORAL

FALANGES (mano)

RADIO

METATARSO

ESTERNÓN

CARPO

PUBIS

TARSO

FALANGES (pie)

PERONÉ

COSTILLAS

METACARPO

ISQUION

MANDÍBULA

FRONTAL