

Тема: Анатомія спинномозкових нервів.

Знати: загальну характеристику спинномозкових нервів, механізм утворення спинномозкових нервів, будову, класифікацію; механізм утворення спинномозкових сплетень, їхню топографію, гілки та ділянки іннервації.

Вміти:

1. демонструвати будову, топографію спинного мозку;
2. визначати та демонструвати ділянки іннервації спинномозкових нервів;
3. застосовувати анатомічну термінологію.

Хід заняття

Завдання №1:

Знайдіть та позначте на рисунку: шийне та поперекове потовщення, міжреберні нерви, мозковий конус, скупчення корінців – «кінський хвіст»; шийні, грудні, поперекові, крижові та куприкові спинномозкові нерви; сплетення – шийне, плечове, поперекове, крижове.



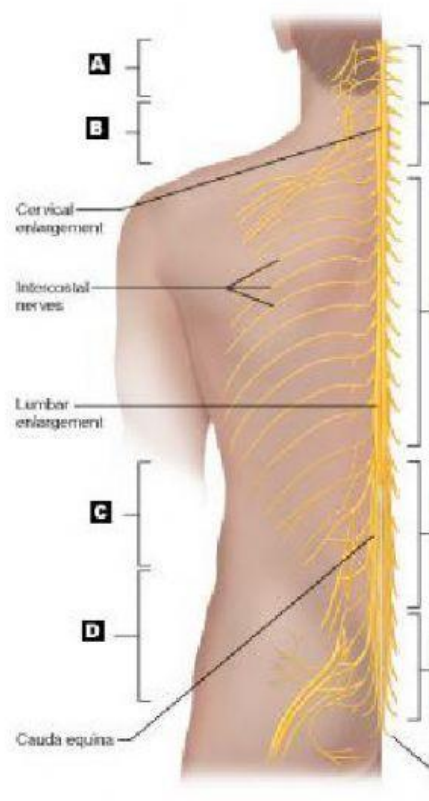

Завдання 2: Розв'яжіть ситуаційні завдання. Відповіді запишіть, надаючи анатомічне обґрунтування.

№1

У хворого після перелому верхньої третини плечової кістки розвинувся параліч задньої групи м'язів плеча і передпліччя. Який нерв пошкоджено? Якою літерою нерв позначено на рисунку?

№2

Випадково стукнувшись ліктем об стіл, хворий відчув пекучість і поколювання на внутрішній поверхні передпліччя. Який нерв був травмований в цьому випадку? Якою літерою нерв позначено на рисунку?



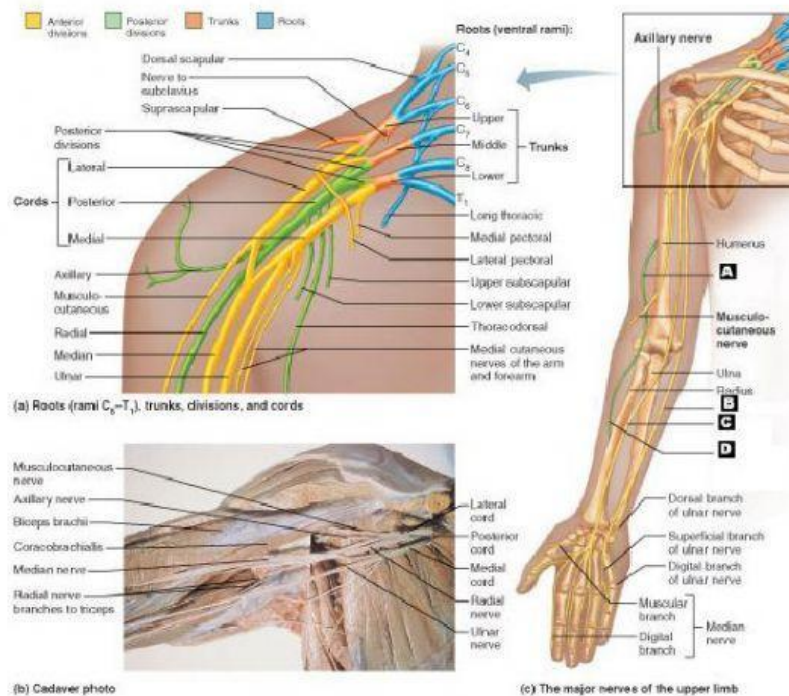

№3

Хворий не може розігнути гомілку, у нього відсутня шкірна чутливість на передній поверхні стегна. Неврологічне обстеження виявило ураження нерва. Якого? Якою літерою нерв позначено на рисунку?



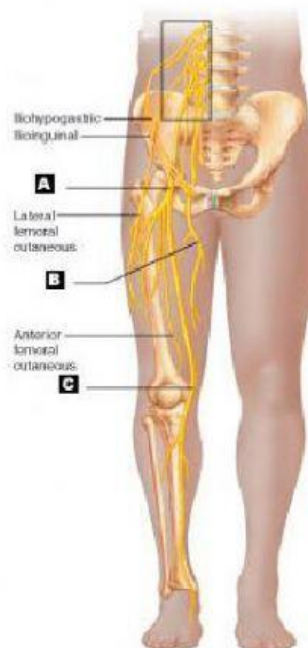

Висновок: