the human eye



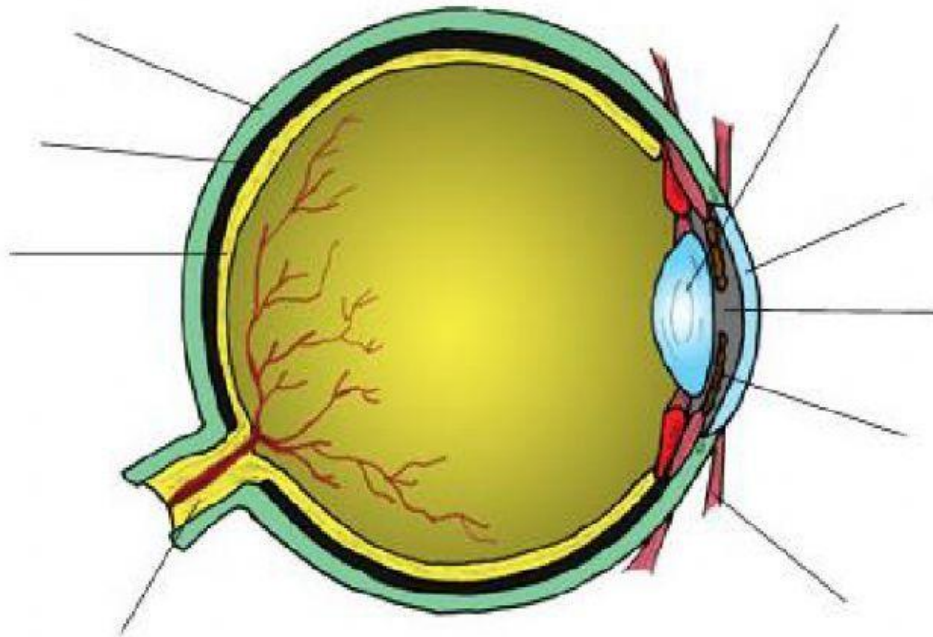

ESCLERÒTICA

IRIS

CRISTAL·LÍ

RETINA

COROIDE

NERVI ÒPTIC

MUSCULATURA

PUPIL·LA

CÒRNIA

Sentido del oído



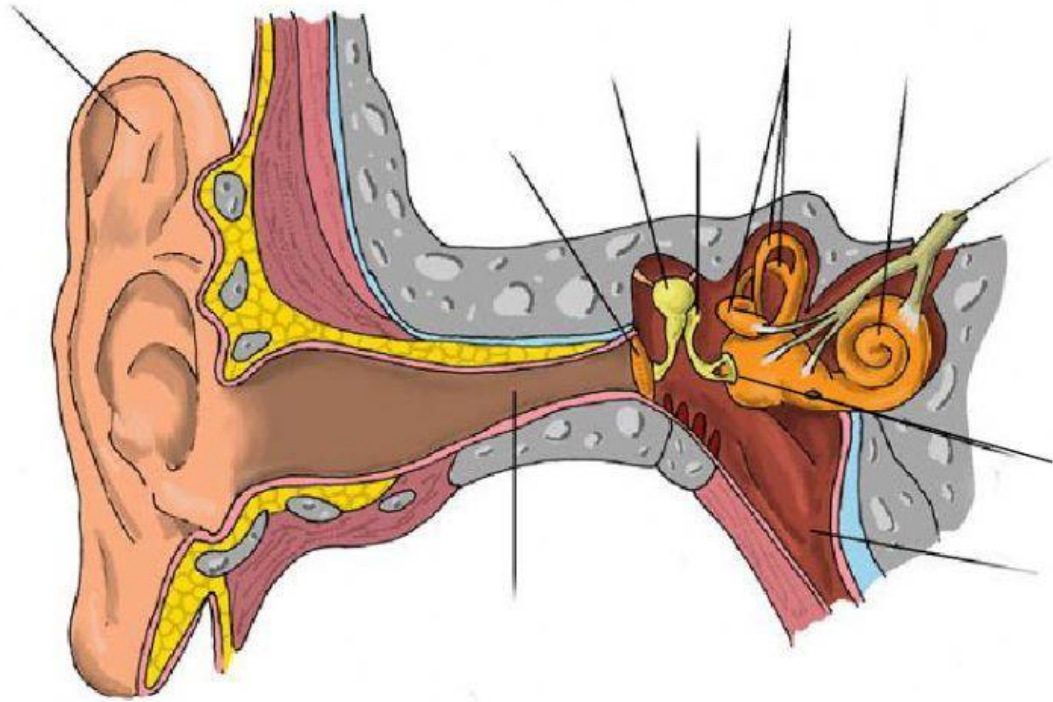

PAVELLÓ AUDITIU

TIMPÀ

CARAGOL

CONDUCTE EXTERN

NERVI

MARTELL

ENCLUSA

TROMPA D'EUSTAQUI

ESTREP

CONDUCTES SEMICIRCULARS

Sentido Del Gusto

PON EL SABOR QUE SE DETECTA EN LA LENGUA CORRECTA:



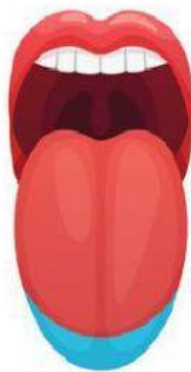

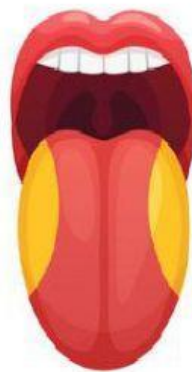

SWEET



SOUR



UMAMI

SALTY



BITTER

Sentido del olfato



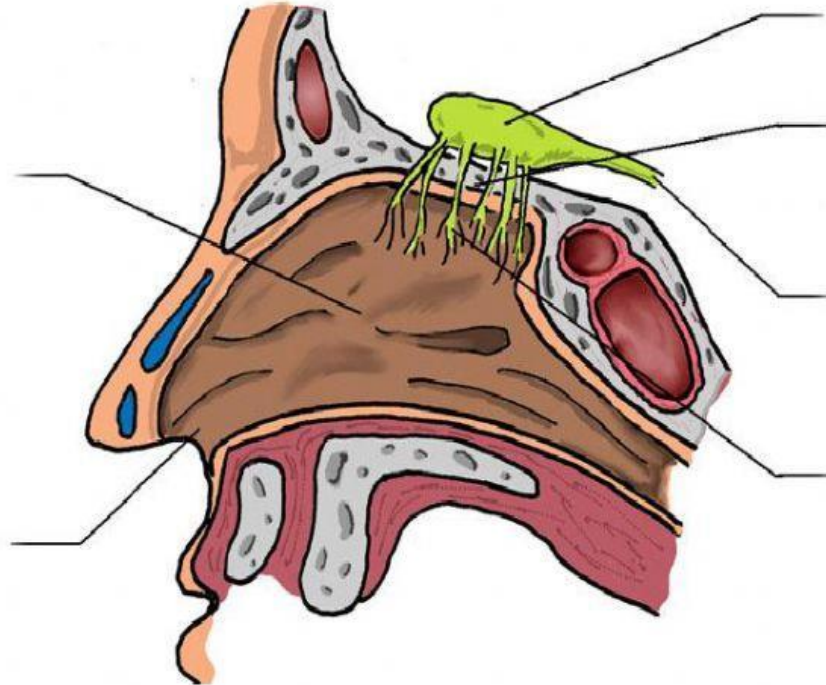

FOSSA NASAL

PITUITARIA GROGA

NERVI OLFACTORI

BULB OLFACTORI

OS

PITUITARIA ROJA