

aparato excretor

URÈTER

GLAND. SUPRARRENAL

BUFETA

URETRA

RENYÓ



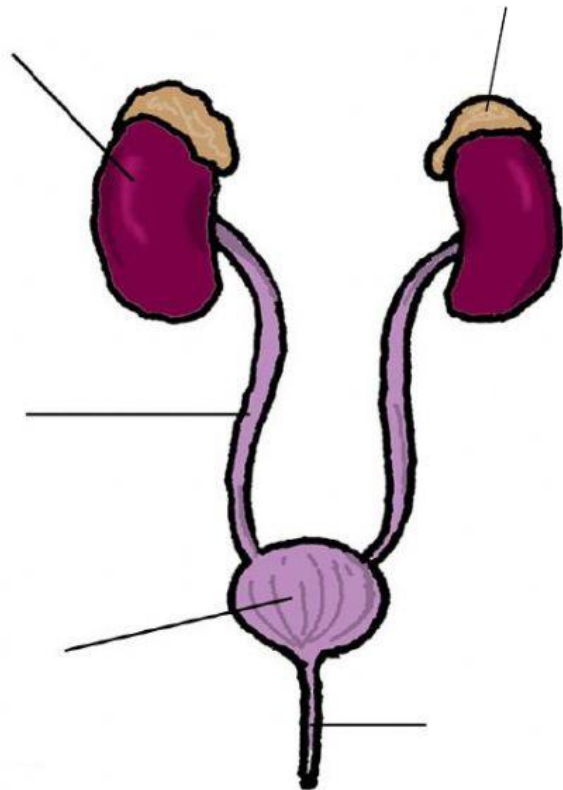

el riñón



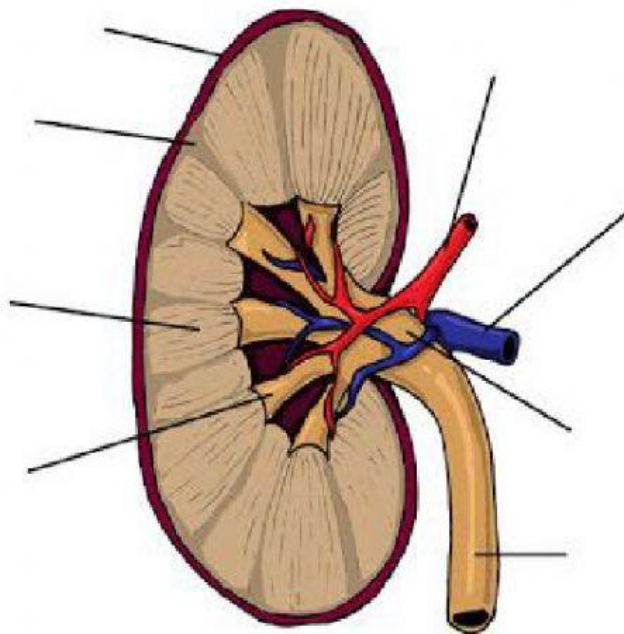

ESCORÇA

MEDUL. LA RENAL

PIRÀMIDE RENAL

PELVIS RENAL

ARTÈRIA RENAL

VENA RENAL

URÈTER

CÀLIZ