NUESTRO ESQUELETO



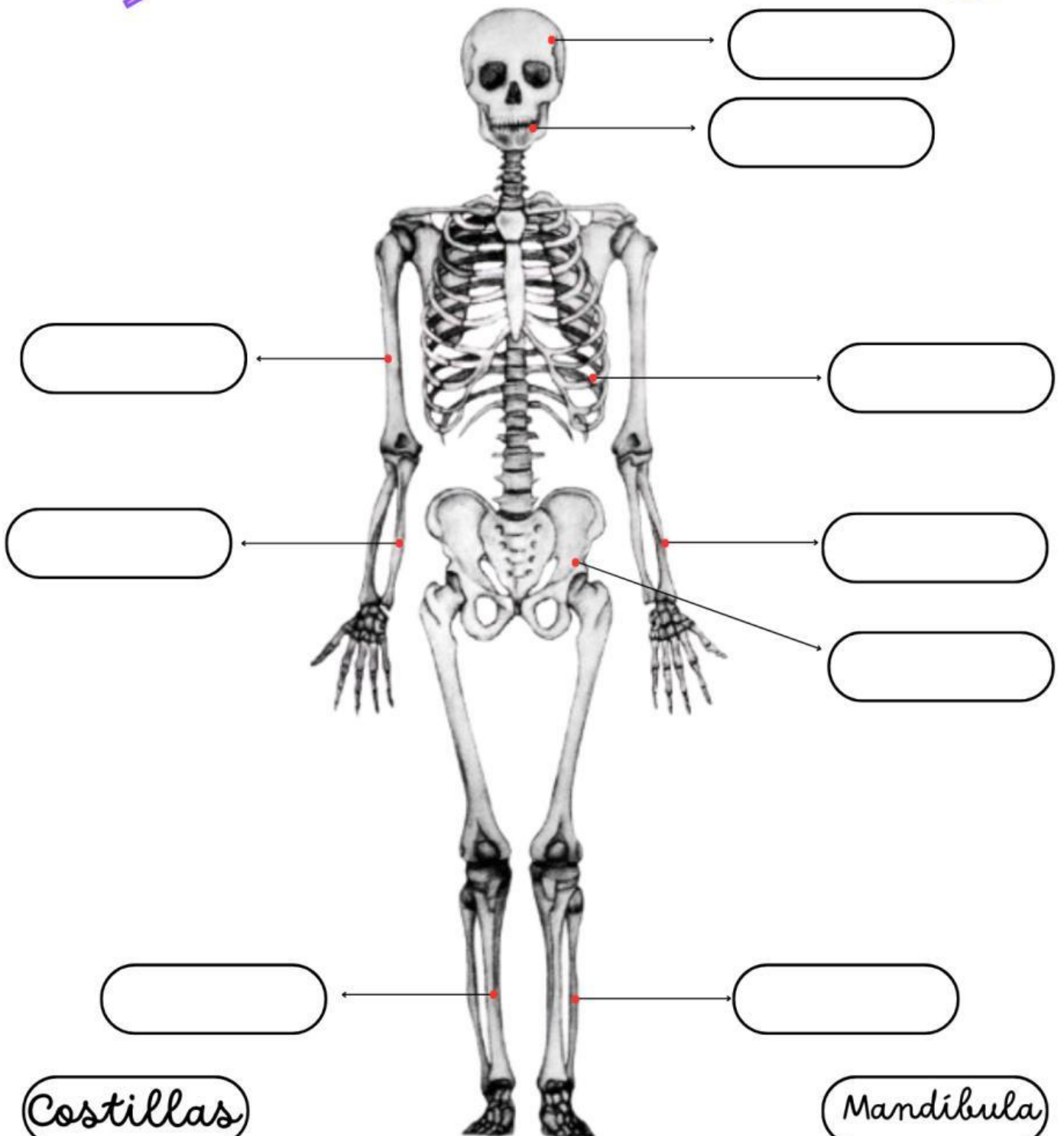

Costillas

Mandíbula

Cráneo

Cúbito

Fémur

Radio

Peroné

Pelvis

Tibia

Húmero