El esqueleto de un pez óseo

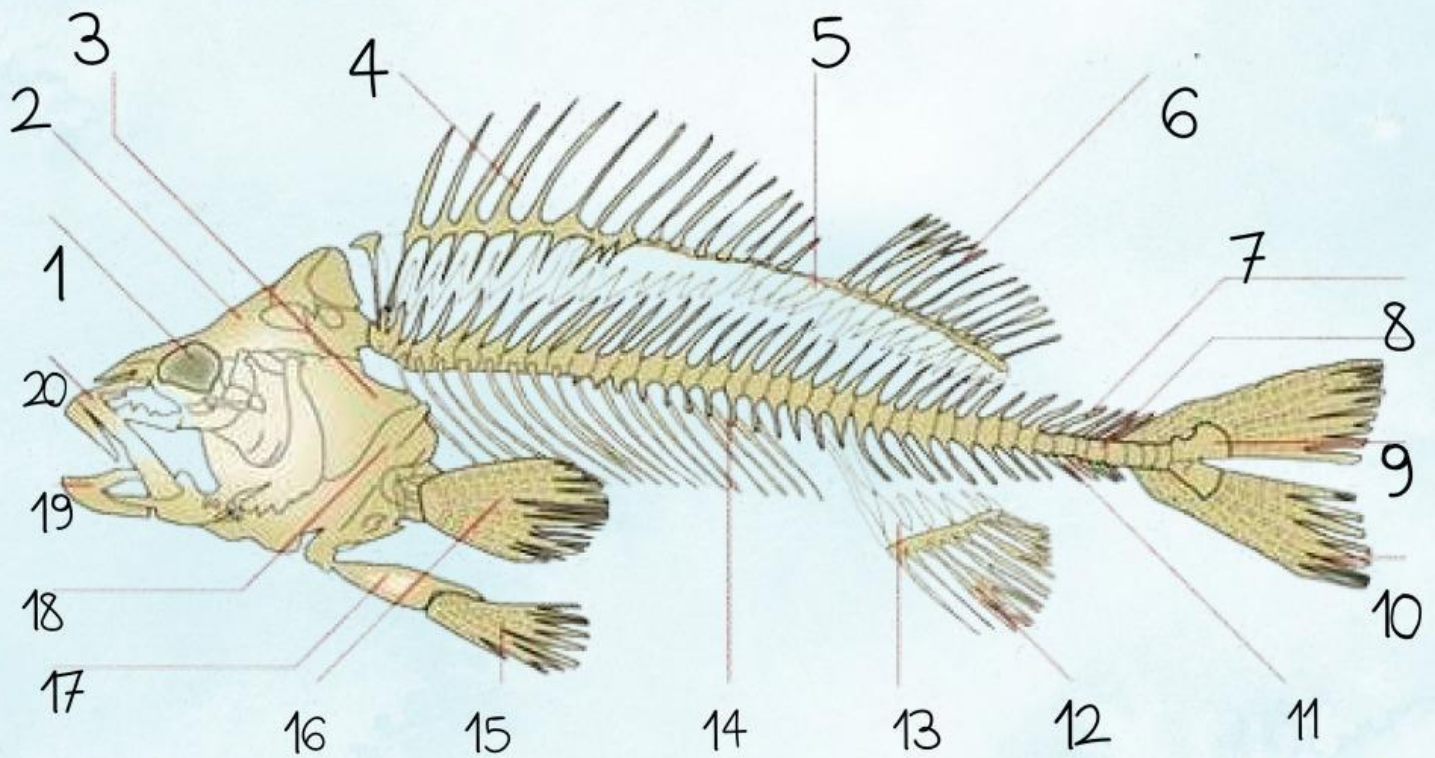

- | | |
|--------------------------------------|-------------------------------|
| 1 | 11 Espinas hemales |
| 2 | 12 Radio de la aleta anal |
| 3 Opérculo | 13 Cartilago radial |
| 4 | 14 |
| 5 Cartílago radial | 15 |
| 6 Radio de la aleta dorsal posterior | 16 Radio de la aleta pectoral |
| 7 | 17 Cintura pelviana |
| 8 Vértebra | 18 |
| 9 Hipural | 19 |
| 10 Radio de la aleta caudal | 20 Maxilar superior |

Coloca:

- Radio de la aleta pélvica
- Órbita
- Espina neural
- Radio de la aleta dorsal anterior
- Costilla
- Clavícula
- Maxilar inferior
- Cráneo

El esqueleto de un pez cartilaginoso



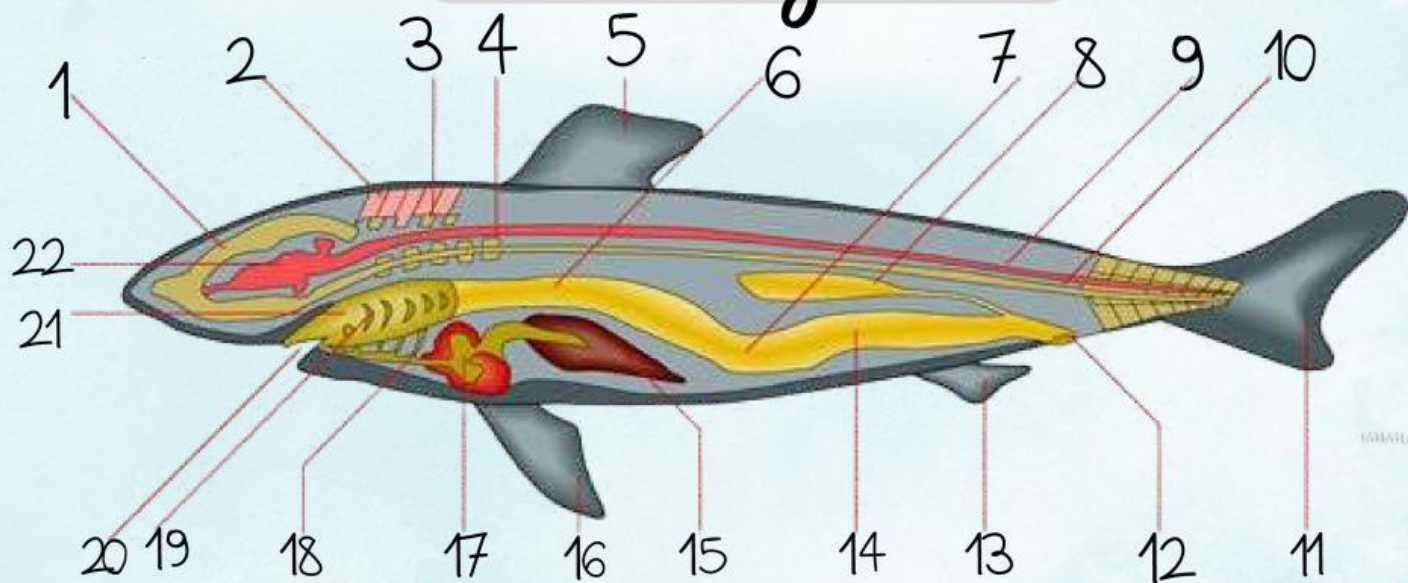

- 1
- 2 Musculatura parietal
- 3 Arco neural
- 4 Cuerpo
- 5
- 6 Intestino anterior
- 7
- 8
- 9 Médula espinal
- 10 Cuerda
- 11

- 12 Cloaca
- 13
- 14 Intestino posterior
- 15
- 16
- 17
- 18 Aorta ventral
- 19 Aberturas viscerales
- 20
- 21 Faringe
- 22 Encéfalo

Coloca:

- Hígado
- Corazón
- Aleta caudal
- Riñón
- Aleta pectoral
- Aleta dorsal
- Boca
- Aleta pélvica
- Estómago
- Cráneo

El esqueleto de un cefalópodo



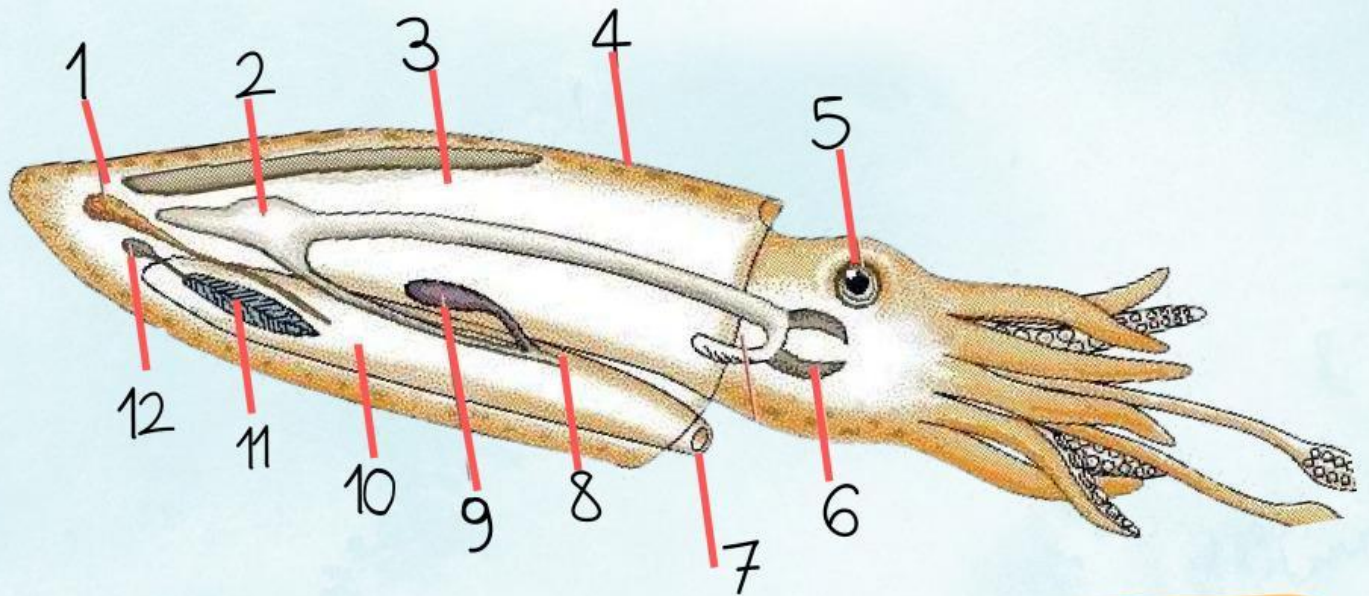

1 Gónada

2

3 Concha interna

4

5

6

7 Sifón

8

9

10 Cavity del manto

11

12 Corazón branquial

Coloca:

- Branquia
- Manto
- Ano
- Ojo
- Estómago
- Mandíbula
- Saco de la tinta

El esqueleto de un crustáceo



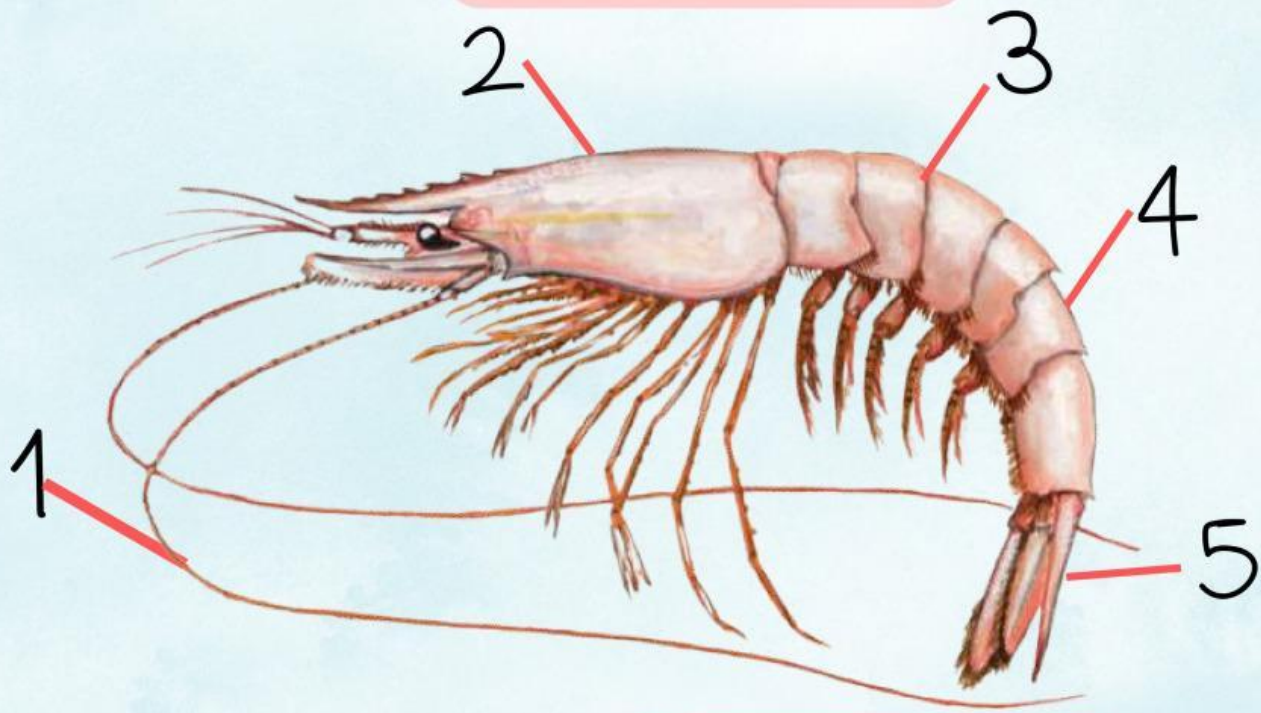

1
2
3
4
5

Coloca:

- Telson
- Tórax
- Antena
- Cabeza
- Abdomen