# EL ESQUELETO HUMANO



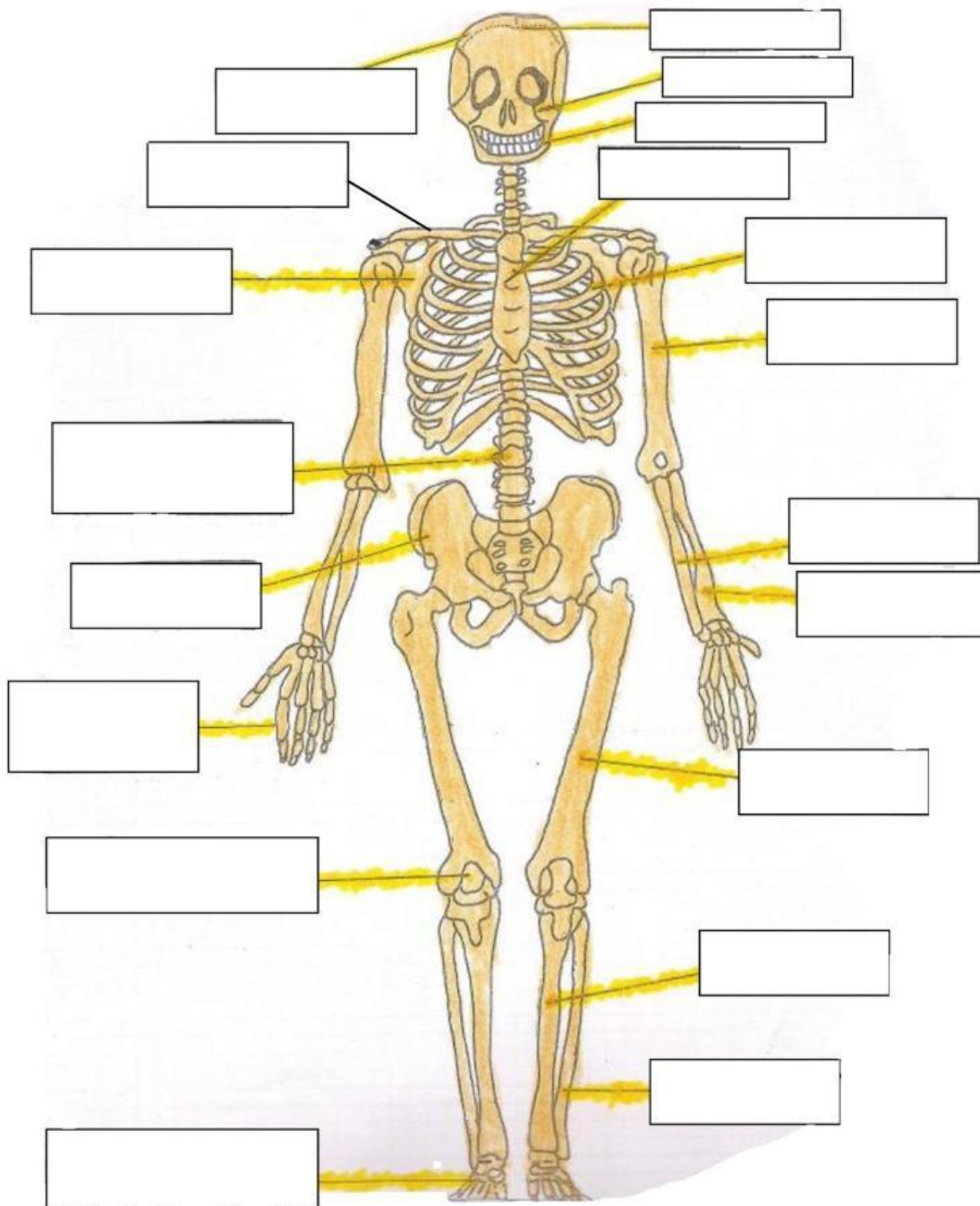

Fémur

Costillas

Clavícula

Esternón

Húmero

Tibia

Cúbito

Radio

Rótula

Omóplato

Parietal

Ilion

Maxilar

Falanges

Temporal

Columna vertebral

Peroné

Frontal

Metatarso